日本足の外科学会 25年のあゆみ

The Japanese Society for Surgery of the Foot: 25 Years of Progress



第25回 日本足の外科学会
2000

日本足の外科学会 25周年記念誌の発刊にあたり

第25回日本足の外科学会

会 長 今給黎 篤弘

西暦2000年、二十世紀最後の年、日本足の外科学会は第25回を重ね、四半世紀が経過しました。この節目の回にあたり、記念として第1回から第25回までのプログラムを集録し一冊の本にまとめました。

本学会は、昭和51年(1976)に第1回足の外科研究会として発足しました。それ以前の足に関する研究発表は日整会、その他整形外科関連学会にて行われていました。当時整形外科領域では足に関する諸問題、ポリオによる麻痺足、瘻性麻痺足、先天性内反足などに関心が寄せられており、日常診療に際して足に愁訴のある患者も多くこれらを討論する場を求める声が高まってきました。昭和50年、足の疾患に特に熱心に取り組んでおられました水野、鈴木、松野、島津、三好らの諸先生方が発起人の集いを開かれ、そして第1回足の外科研究会が発足し、昭和51年(1976)聖マリアンナ医大三好邦達会長のもとに横浜市にて開催されました。年一回の開催が重ねられ、昭和62年第12回(1987)からは日本足の外科研究会と改称し、徐々に会員数、応募演題も増加し、平成3年(1991)第16回目からは日本足の外科学会に昇格し、現在に至っております。

本学会の発展と共に、整形外科医の中でも足の外科を専門とするSpecialityが認識されてきましたし、外国学会との交流が深められ、日-英、日-米、日-スペインとの足の外科合同会議が開催され、1999年10月には京都において、長崎大学名誉教授鈴木良平先生の会長のもとに第20回国際足の外科学会が開催されました。

本記念誌は第1回から25回までのプログラム演題を1冊にまとめました。この記念誌をご一読頂ければどの時期にどのような研究がなされ、足の外科がどのように発展してきたかを伺い知ることができると思います。また、足の外科に興味を持たれる若い先生がたにも是非創設期からの先輩諸先生の研究発表の記録を知って頂きたいと思っております。

本学会はまだ会員数が千名未満ですが、年々会員数ならびに応募演題数は増加し、研究内容も多岐にわたり、現在では基礎から臨床まで幅広く足の外科に関するすべての分野を網羅しており、さらに発展途上の学会であるといえます。

本誌の発刊にあたり、本学会が二十一世紀に向けて益々発展し、日本のみならず世界の整形外科に貢献することを期待し発刊のご挨拶といたします。(2000.5.1)

日本足の外科学会25年の歩み

昭和51年（1976年）、第1回足の外科研究会が開催された。それ以前の足に関する研究発表は日整会その他関連学会において行われていた。昭和51年までの足に関する研究発表をピックアップしてみると、大正14年、第26回日本外科学会において神中正一先生が「先天性内反足による下腿内旋について」を発表したのが最初である。第1回日整会は大正15年田代義徳会長のもとで開催された。以降日整会における足に関する主な講演やテーマを調べた。第20回宿題報告、水野祥太郎先生「産業医学方面から見たる足の問題」。第25回共同研究テーマ「脊髄性小児麻痺」。第43回研修会、児玉俊夫先生「先天性内反足の治療」。第38回研修会、松野誠夫先生「先天性内反足の治療」。第43回研修会、水野祥太郎先生「足の外科」。第45回研修会、宮本孝男先生「足関節周囲の外傷」。第49回研修会、松野誠夫先生、加藤哲也先生「先天性内反足の治療」。この第49回の年（昭和51年）に第1回足の外科研究会が発足した。

このように日本整形外科学会では足に関する諸問題、ポリオによる麻痺足、瘻性麻痺足、先天性内反足などに関心が寄せられており、日常診療に際して足に愁訴のある患者も多く、これらを討論する場を求める声が高まり、昭和50年水野祥太郎、松野誠夫、鈴木良平、三好邦達、島津晃らの緒先生方が発起人の集いを開いた。そして第1回足の外科研究会の名称にて、昭和51年（1976）に聖マリアンナ医大、三好邦達会長のもとに横浜市で開かれ、以降年1回の開催により、本年で第25回目を迎えた。歴代の会長を表1に掲げた。2001年、第26回は北田力先生の会長が決定している。回を重ねるごとに内容も充実し、会の名称は第1回から第11回までは足の外科研究会、第12回から第15回までは日本足の外科研究会、第16回以降日本足の外科学会に改称した。2000年度の日本足の外科学会会員数は名誉会員を含めて735名である。

日本足の外科学会、The Japanese Society for Surgery of the Foot、JSSFの目的は、足の外科に関する基礎的および臨床的研究の促進を図り、足の外科の進歩普及に貢献し、もって整形外科の発展に寄与することを目的とされている。

学会誌の変遷を紹介すると、第1回から回を重ねる毎に研究会は足に関する研究発表の場として、整形外科医の中に定着してきた。しかし、第1回から4回までは機関誌をもたず、日整会誌に整形外科関連研究会の一つとして演題名のみが掲載されており、肩身の狭い思いをしていた。そして第4回目より足の外科研究会誌が発刊され現在に至っている。

1回から25回までの演題数の推移をグラフに示すと、年々演題数は増加し、第25回は138題と過去最高の演題が採用されている（図1）。

1回から24回までの学会のテーマを調査すると、表2に掲げた如く、先天性内反

足が最も多く取り上げられ、計17回に及んでいる。続いて、バイオメカニクスおよび機能解剖が9回。麻痺足7回。骨折、外反母趾、各6回。以下、診断学、靭帯損傷、扁平足、RA、距骨下関節の動向、スポーツ障害、アキレス腱断裂、変形性関節症、人工関節の順となる。

日本足の外科学会の国際交流について記す。国際足の外科学会は1958年 Jean Lelievreがパリにて1st College International de Podologie (C.I.P.)を組織し開催した。その後、他のヨーロッパの国々が参加し、名称がCollege International de Medicine et Chirurgie du Pied、The international Society of Medicine and Surgery of the Footと改称したがC.I.P.の呼称は変わらなかった。第20回C.I.P.は1999年10月、長崎大名誉教授 鈴木良平先生の会長の下に、京都国際会議場で開催された。この時の委員会において、C.I.P.は個人加入から各国の足の外科学会単位の加入に変更し、International Federation of Foot and Ankle Society、(IFFAS)に会の名称が変わった。初代理事長に、奈良医大高倉義典先生が3年間の任期で、選出された。第1回IFFASは2002年サンフランシスコにおいて開催予定である。C.I.P.日本支部は平成6年に設立され、代表は鈴木良平先生であったが、IFFASに組織変更となり、C.I.P.日本支部は自然解散となり、かわってアジア支部代表に高倉義典先生(奈良医大)、井口傑先生(慶応大)、Dr.Pandy(インド)の3名が決定した。

アジア足の外科シンポジウム、Asian Symposium on Foot Surgery (ASFS)との関わりは、第1回ASFSが1993年高倉義典会長による第18回日本足の外科学会とcombineし開催されており、第2回ASFSは台湾、第3回はインドにて行われ、第4回は2001年韓国で開催される予定である。

また、日本足の外科学会は英国足の外科学会とも、combined meetingが行われており、第1回は1993年、ブリストール市にて。第2回は北九州市、野村茂治会長。第4回は京都市、井口傑会長。第5回は2000年10月、ロンドンにおいて開催される予定である。この会はBOA-JOA Combined Congress(英国整形外科学会—日本整形外科学会合同学会)の中に含めて開催される予定である。

アメリカ足の外科学会との関わりは、1994年、日本足の外科学会として加入した。そして日米合同会議を持つこととし、第1回は1997年ハワイで開催され、日本側代表幹事は高倉義典先生と木下光雄先生がなられ、計159名の参加により活発な討論がなされたが、第2回目は未定である。

また、この度日本スペイン合同会議が発足し、2000年6月サラマンカ市において第1回が開催される予定である。日本側代表は神戸大学、水野耕作先生にお願いし、日本足の外科学会国際委員会が実務を担当している。

日本足の外科学会が発足し25年、四半世紀が経ち、本学会も整形外科関連学会の一つとして注目されてきた。2足立位歩行する人間にとって健康な足が如何に大切なものか、足の病気で痛みのある足や麻痺の足が如何に不自由なものかが再認識され、足の外科の専門性が高く評価され、また要求されつつある。21世紀はさらに日本足の外科学会がさらに基礎的、臨床的研究の発表の場として飛躍することが期待される。本原稿は独自に調査したものであり、誤りがあればお許し願いたい。(今給黎 篤弘)

表 1 日本足の外科学会歴代会長

第 1 回(1976)	足の外科 研究会	三好	邦達	聖マリアンナ医科大学
第 2 回(1977)		松野	誠夫	北海道大学
第 3 回(1978)		鈴木	良平	長崎大学
第 4 回(1979)		島津	晃	大阪市立大学
第 5 回(1980)		吉川	靖三	筑波大学
第 6 回(1981)		小野	啓郎	大阪大学
第 7 回(1982)		渡辺	好博	山形大学
第 8 回(1983)		津山	直一	東京大学
第 9 回(1984)		増原	建二	奈良県立医科大学
第 10 回(1985)		亀下	喜久男	神奈川県立こどもセンター
第 11 回(1986)		神田	喜三郎	京都府立医科大学
第 12 回(1987)	日本足の外科 研究会	松尾	隆	福岡県立粕屋新光園
第 13 回(1988)		加藤	哲也	国立東京第二病院
第 14 回(1989)		佐野	精司	日本大学
第 15 回(1990)		藤井	英夫	姫路聖マリア病院
第 16 回(1991)	日本足の 外科学会	藤巻	悦夫	昭和大学
第 17 回(1992)		金田	清志	北海道大学
第 18 回(1993)		高倉	義典	奈良県立医科大学
第 19 回(1994)		茂手木	三男	東邦大学
第 20 回(1995)		野村	茂治	九州労災病院
第 21 回(1996)		山本	晴康	東京医科歯科大学
第 22 回(1997)		青木	治人	聖マリアンナ医科大学
第 23 回(1998)		木下	光雄	大阪医科大学
第 24 回(1999)		井口	傑	慶應義塾大学
第 25 回(2000)		今給黎	篤弘	東京医科大学
第 26 回(2001)		北田	力	東大阪市立総合病院

図1 演題数の推移

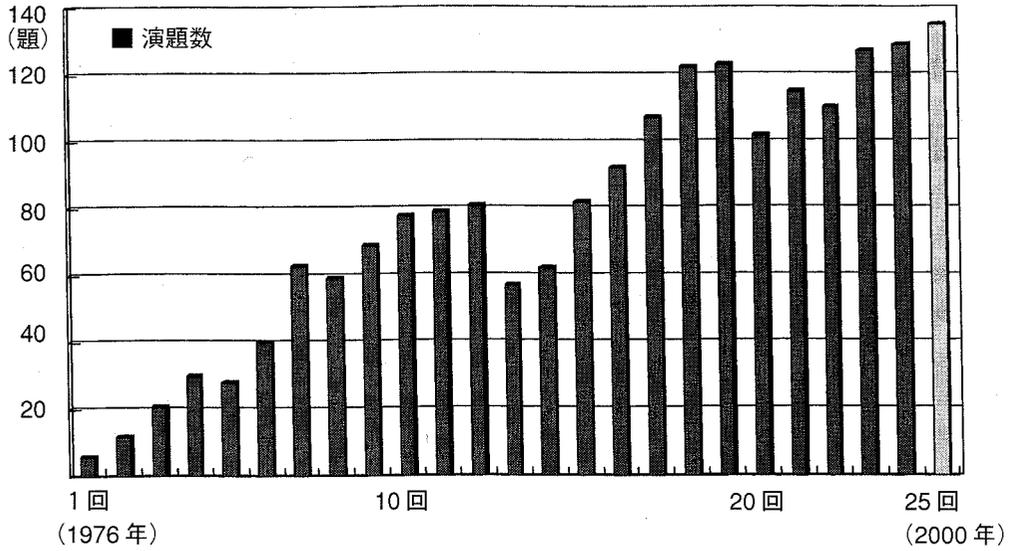

表2 日本足の外科学会の主要テーマ

	特別講演	シンポジウム	パネル	主題	研修講演
先天性 内反足	3	4	1	8	1
麻痺足	2			5	
足・足関節骨折				3	3
外反母趾	2			3	1
バイオメカニクス	3			3	
診断学				3	2
足関節 靭帯損傷	1	1		2	
扁平足	2			1	1
RA	1			2	
距骨下関節の動向	2			1	
スポーツ障害				3	
アキレス腱裂	1	1		1	
変形性関節症	2			1	
人工関節	1			1	1
機能解剖				2	
距骨滑車 骨軟骨損傷	1		1		

第1回～第25回

演 題



第1回 足の外科研究会

昭和51年6月5日(土)
神奈川県薬業会館

聖マリアンナ医科大学
三好 邦達

主題：先天性内反足の保存療法

その1

乳児先天性内反足の治療

話題提供

東京大学

聖マリア病院

横浜市立大学

吉川 靖三

藤井 英夫

亀下喜久男

その2

先天性内反足の装具療法

話題提供

愛知県身障コロニー

北海道大学

聖マリアンナ医科大学

篠田 達明

加藤 哲也

三好 邦達

特別講演

オールドワイド谷ヒト科の足について

川崎医科大学

水野祥太郎 学長

第11回国際足の外科学会 (XI^e Congrès du Collège International de Médecine
Chirurgie Pied) に出席して

長崎大学

鈴木 良平

第2回 足の外科研究会

昭和52年5月27日(金)
薬学会館ホール

北海道大学医学部整形外科学教室
松野 誠夫

主題Ⅰ 先天性内反足の手術適応について

1. 先天性内反足に対する手術とその適応(早期治療・幼若内反足を中心に)
九州大学 松尾 隆
2. 後方解離術の手術適応
聖マリアンナ医科大学 三好 邦達
3. 足部関節造影よりみた先天性内反足の手術適応について
奈良医科大学 北田 力
4. 当科における遺残変形に対する手術適応について
北海道大学 飯坂 英雄

主題Ⅱ 先天性内反足の手術療法とその成績

1. 先天性内反足の手術療法とその成績
国立小児病院 熊谷 進
2. われわれの先天性内反足手術療法について
関東労災病院 本多 純男
3. 先天性内反足の手術療法とその成績
川崎医科大学 島津 晃
4. 内旋歩行に対する手術療法の検討
山形大学 渡辺 好博

パネルディスカッション 先天性内反足の治療成績評価の基準について

1. われわれが行っている先天性内反足のX線学的評価基準
神奈川県立こども医療センター 亀下喜久男
2. A.D.L.よりみた治療成績
姫路聖マリア病院 藤井 英夫
3. 先天性内反足の治療成績評価基準について
広島大学 安達 長夫
4. 先天性内反足の治療成績評価基準について
信州大学 寺山 和雄

第3回 足の外科研究会

昭和53年7月1日(土)
長崎大学医学部附属病院第一臨床講義室

長崎大学医学部整形外科教室
鈴木 良平

I 足の機能解剖

1. 2次元光弾性実験よりみた足関節の荷重分布について
奈良医科大学整形外科 北田 力 他
2. 距骨下関節の動態
北海道大学整形外科 飯坂 英雄 他
3. 距骨下関節運動についての吟味
大阪市立大学整形外科 島津 晃 他
4. 足関節の筋バランスについて
静岡労災病院整形外科 野口 耕司
5. 足MP関節の動き
長崎大学整形外科 乗松 敏晴 他
6. 歩行時における足固有筋の態度
日本大学整形外科 近藤 正晴 他
7. 遺伝性腓骨筋萎縮マウス
大阪大学整形外科 林 宏 他
8. 簡易測定法による足底面圧と足の機能解剖との関連について
北里大学整形外科 森田 直史 他
9. 足関節固定の周辺関節運動に及ぼす影響
三浦 英男 他

II 特別講演

ヒトの足の進化

獨協医科大学第1解剖 馬場 悠男

III 弛緩性麻痺足

1. 二分脊椎における足変形
北海道大学整形外科 加藤 哲也 他
2. 二分脊椎に伴う足変形手術の反省
九州大学整形外科 野村 茂治 他

-
- | | | |
|-----|--|---------|
| 3. | 潜在性二分脊椎に合併する麻痺性足部変形
信州大学整形外科 | 大塚 訓喜 他 |
| 4. | 凹足の Pathomechanism
大阪大学整形外科 | 林 宏 他 |
| 5. | 凹足の治療経験
長崎大学整形外科 | 鈴木 良平 他 |
| 6. | 麻痺性尖足・下垂足の機能再建術 — 腱移行術症例について —
東京大学整形外科 | 伊地知正光 他 |
| 7. | 麻痺性足部変形に三関節固定術を行った症例の検討
神奈川県立こども医療センター整形外科 | 一坂 章 他 |
| 8. | 弛緩性麻痺足に対する手術経験
愛媛大学整形外科 | 藤井 充 他 |
| 9. | 弛緩性麻痺足に対する我々の治療方針
国立小児病院整形外科 | 熊谷 進 他 |
| 10. | 弛緩性麻痺足に対する足関節制動固定術の遠隔成績について
久留米大学整形外科 | 別府 五郎 他 |
| 11. | 成人弛緩性麻痺足に対する足部関節固定術の遠隔成績
福島医科大学整形外科 | 藤原 正敏 他 |
| 12. | 重度下肢麻痺に対する底屈筋力再建，尖足位汎足関節固定術，
顆上骨切り反張膝形成術の検討
東京大学整形外科 | 津山 直一 他 |

第4回 足の外科研究会

昭和54年7月19日(木)
新住友ビル11階大ホール

大阪市立大学医学部整形外科教室
島津 晃

I. 足の基礎

1. 距腿および距踵関節の軸位について
大阪市立大学整形外科 池田吉太郎 他
2. 距腿関節の接触面積について
東京大学整形外科 君塚 葵 他
3. 簡易法による正常人足底面圧の測定について
北里大学整形外科 米本 光一 他
4. 前足部横軸アーチについて
国立水戸病院整形外科 松葉 健 他

II. 一般演題

5. Achillobursitis interna の症例について
日本大学整形外科 宇田川 康 他
6. 外反母趾に対する Hohmann 手術法の経験
杏林大学整形外科 加藤 正 他
7. Splayfoot について
神戸市立中央市民病院整形外科 吉岡 秀夫 他
8. Congenital Convex Pes Valgus の治療経験
大阪大学整形外科 大下 舜治 他
9. 変形性足関節症の X 線学的検討
奈良医科大学整形外科 勝井 建彦 他
10. 整形外科的治療に難渋した転換ヒステリーによる尖足の1例
日本大学整形外科 近藤 正晴 他
11. 足根管症候群における電氣的補助診断法の意義
日本大学整形外科 江川 雅昭 他
12. 足関節部骨折の術後に生じた脛骨神経麻痺の2例
神戸大学整形外科 内藤 二郎 他

Ⅲ. 特別講演
扁平足問題

大阪大学名誉教授
川崎医科大学リハビリテーション学院院長 水野祥太郎

Ⅳ. 麻痺足

13. 痙性麻痺足の歩行筋電図の検討
山形大学整形外科 渡辺 好博 他
14. 脳卒中後遺症による下肢変形に対する機能再建術
愛媛大学整形外科 藤井 充 他
15. CP児の荷重時足変形について
藤沢市民病院整形外科 武内 鉄夫 他
16. 外反扁平（舟底）足に対する外側解離術
福岡県立粕屋新光園 松尾 隆 他
17. 麻痺性外反扁平足に対する距骨下関節制動術の経験
九州大学整形外科 藤井 敏男 他
18. 下垂足を伴う麻痺性内反足に対する踵立方関節切除固定の試み
九州大学整形外科 野村 茂治 他
19. Sacral Agenesis による足変形について
千葉大学整形外科 中川 武夫 他
20. 二分脊椎患者の足変形に対する手術療法の経験
長野県身体障害者リハビリテーションセンター 橋爪 長三 他
21. 二分脊椎の麻痺足に対する手術経験
神奈川県立こども医療センター整形外科 亀下喜久男 他
22. 脊椎披裂による高度内反足変形に対する後外方解離術
北海道大学整形外科 加藤 哲也 他
23. 腱移行術後にEMG biofeedback 訓練を行った2症例
神戸大学整形外科 武部 恭一 他
24. 麻痺性凹足に対する長期成績 — 選択的足底神経切除法 —
和歌山県立医科大学整形外科 上好 昭孝 他
25. 麻痺性内反足における後脛骨筋の処置について
国立小児病院整形外科 熊谷 進 他
26. 術後10年以上経過したGrice-Green手術の遠隔成績
聖マリアンナ医科大学整形外科 南郷 明德 他
27. 麻痺足に対する距骨下関節固定術、とくにLambrinudi法について
大阪市立大学整形外科 林 俊一 他
28. ポリオによるマヒ足に対する三関節固定術
— 特に変形性足関節症の発症について —
北海道大学整形外科 門司 順一 他

-
29. 距骨下関節固定術の成績
東京大学整形外科 津山 直一 他
30. Pantalar Arthroderin に関する考察
長崎大学整形外科 鈴木 良平 他

第5回 足の外科学研究会

昭和55年7月6日(日)
筑波大学学生会館ホール

筑波大学臨床医学系整形外科
吉川 靖三

A. 主題

I 先天性内反足の遺残変形

1. 先天性内反足の遺残変形とその治療
筑波大学整形外科 吉川 靖三 他
2. 遺残変形としての内反母趾
九州大学整形外科 野村 茂治 他
3. 先天性内反足治療後の遺残変形および障害の検討
横浜市立大学整形外科 奥住 成晴 他
4. 先天性内反足の遺残変形について
鹿教湯病院整形外科 山本 晴康 他
5. 先天性内反足の遺残変形に対する考え
北海道大学整形外科 加藤 哲也 他
6. 先天性内反足治療例にみる遺残変形
聖マリアンナ医科大学整形外科 南郷 明德 他
7. 先天性内反足遺残変形判定に関する一考察 —Tb-C角を中心にして—
国立小児病院整形外科 熊谷 進 他
8. 扁平距骨の検討
奈良県立医科大学整形外科 北田 力 他

B. 一般演題

9. 先天性内反足の病理解剖学的所見
近畿大学整形外科 岡 正典 他
10. 先天性内反足の電気生理学的研究 —腓骨神経伝導速度について—
名古屋市立大学整形外科 伊藤 雅則 他
11. 先天性内反足例の歩行の測定
整肢療護園整形外科 君塚 葵 他
12. CP外反扁平足に対する外側解離術(第II報)
—床圧力計を用いた外反扁平足の分析と臨床的応用—
福岡県立粕屋新光園 松尾 隆 他

C. 主題

II 足の骨端症、副骨核の問題

13. 足部過剰骨のX線学的及び統計学的研究
三重大学整形外科 鶴田登代志 他
14. 疼痛性外脛骨症の治療経験
県立三室病院整形外科 海野 正澄 他
15. 外脛骨障害の治療経験
横浜市立大学整形外科 鈴木正比古 他
16. 第1ケーラー病の治療経験
整肢療護園整形外科 織田 弘美 他

D. 特別講演

麻痺足の機能再建について

東京大学整形外科教授 津山 直一

E. 一般演題

17. 外反母趾に対する Stein 変法手術の経験
神戸大学整形外科 武部 恭一 他
18. 変形性足関節症に対する脛骨下部骨切り術の試み
川崎医科大学整形外科 野口 耕司
19. 癥痕拘縮による内反尖足変形に対する後外側解離術の経験
雲南共存病院整形外科 近藤陽一郎 他
20. 内反足変形に対する一期後内側解離術の経験
大阪市立大学整形外科 島津 晃 他
21. 母趾 MP 関節固定患者の ADL について
神戸大学整形外科 吉矢 晋一 他
22. Silver-Russell 症候群の足変形例
日本大学整形外科 近藤 正晴 他
23. Werner 症候群の 3 例
神戸大学整形外科 中谷 茂 他
24. 距踵関節の骨棘により生じた tarsal tunnel 症候群の 1 例
山形大学整形外科 村田 紳悦 他
25. 踵骨の無腐性壊死と思われる 1 症例
国立岡山病院整形外科 国定 寛之 他
26. 特発性距骨体部無腐性骨壊死の 1 例
北里大学整形外科 大森 孝収 他
27. 足の静力学的検討
北海道大学整形外科 門司 順一 他
28. 踵骨の variation について
大阪市立大学整形外科 西村 典久 他

第6回 足の外科研究会

昭和56年7月4日(土)・5日(日)
大阪・千里・協栄生命ホール

大阪大学医学部整形外科学教室
小野 啓郎

<第1日>

A. 主題I 足変形の計測法(レ線撮影および計測法を中心に)

1. 先天性内反足における遺残変形のレ線評価
星ヶ丘厚生年金病院整形外科 佐々木 哲 他
2. 我々が用いている足レ線計測法について
九州大学整形外科 野村 茂治 他
3. Cobeyの後足部撮影
公立相馬病院整形外科 高橋 公 他
4. 先天性内反足における踵骨内転計測法
—足関節造影法とCT-scanの比較—
北海道大学整形外科 八木 知徳 他
5. 先天性内反足治療例に対する前足部内転のX線学的計測法
—われわれの計測法について—
聖マリアンナ医科大学整形外科 南郷 明德 他
6. 下腿像消去足X線撮影法(西野)について
東京大学整形外科 津山 直一 他
7. 下腿像消去足X線撮影法(西野)による足骨格背底X線像の計測
東京大学整形外科 西野 仁博 他
8. 足部変形の多変量解析
福岡市立こども病院整形外科 姫野 信吉 他
9. ME機器を利用した足変形の計測 —その可能性と限界について—
長崎大学整形外科 乗松 敏晴 他
10. 外反扁平足のレ線計測(評価)について
福岡県立粕屋新光園 松尾 隆 他
11. 距骨の垂直位(vertical)と足部側面X線動態撮影の意義について
国立小児病院整形外科 熊谷 進 他
12. 先天性垂直距骨、および先天性外反踵足のX線学的検討
神奈川県立こども医療センター整形外科 北岡 和雄 他
13. 先天性垂直距骨変形の保存的治療
滋賀小児整形外科センター 浜西 千秋 他

- | | |
|--|---------|
| 14. 中足骨横径のX線計測
整肢療護園整形外科 | 君塚 葵 他 |
| 15. 第一中足骨種子骨関節のレ線的検討
神戸市立中央市民病院整形外科 | 吉岡 秀夫 他 |
| 16. 距腿および距骨下関節の運動動態の分析
大阪市立大学整形外科 | 島津 晃 他 |
| 17. 下腿の捻れのレ線計測
(Rosen and Sandick の方法の追試とCTによる方法について)
弘前大学整形外科 | 設楽 正彰 他 |
| 18. 感圧フィルムを用いた足底面各部の圧力分布
横浜市立大学整形外科 | 奥住 成晴 他 |
| 19. プレスケールにより得られた foot print の臨床的意義
リハビリテーションセンター鹿教湯病院整形外科 | 山本 晴康 他 |

B. 特別講演

ヒトの足 — 佇立から歩行への展開と木登り運動の実用性—
大阪大学医学部名誉教授

水野祥太郎

<第2日>

C. 主題Ⅱ 全身性疾患に伴う足の障害（麻痺足は除外する）

- | | |
|--|---------|
| 20. 先天性多発性関節拘縮症に伴う足変形について
大阪中央病院整形外科 | 倉田 陽一 他 |
| 21. 全身性疾患に伴う足関節変形の4症例
整肢療護園整形外科 | 織田 弘美 他 |
| 22. 両足関節の出血性関節症を伴った von Willebrand 病の一例
新潟県はまぐみ学園 | 乗松 尋道 他 |
| 23. 血液凝固系の異常をともなう槌趾変形の2例
北里大学整形外科 | 山崎 幹雄 他 |
| 24. 糖尿病に合併した重症な足部感染例について
武蔵野赤十字病院整形外科 | 篠田 瑞生 他 |
| 25. Congenital ichthyosiform erythroderma に合併した足部変形
北海道大学整形外科 | 青木 喜満 他 |
| 26. RA に合併した距骨無腐性壊死の1例
三木市民病院整形外科 | 土居 忠史 他 |
| 27. 下肢筋群の弛緩に伴う足変形について
近畿大学整形外科 | 岡 正典 他 |
| 28. 先天性下腿三頭筋形成不全による凹足変形の1例
筑波大学臨床医学系 | 友部 正大 他 |

D. 一般演題

29. プラスチック系材料を使った corrective cast 法について
熊本大学整形外科 天野 敏夫 他
30. 心因性によると思われる内反尖足症例について
奈良県立三室病院整形外科 海野 正登 他
31. 足関節の球関節変形の2例
長崎大学整形外科 鈴木 良平 他
32. Serpentine および Club Foot にみられた Ball and Socket Ankle Joint の家族例
日本大学整形外科 町田 英一 他
33. 足関節外踝部損傷後持続する疼痛について
群馬大学整形外科 八子 宏 他
34. 女性クラシックバレエダンサーにおける中足骨の骨変化について
永寿総合病院整形外科 小川 正三 他
35. 仮称 蹠側板 (plantar plate) について
—掌側板 (volar plate) と関連して—
大村市立病院整形外科 千葉 剛次 他
36. 左母趾に生じた腱鞘巨細胞腫と考えられた1例
新須磨病院整形外科 中谷 茂 他
37. 距踵関節に異常骨棘形成を生じた1症例
兵庫医科大学整形外科 陳 文川 他
38. 踵骨載距突起形成術による外反扁平足観血的治療の経験
東大阪市立中央病院整形外科 山下 正道 他
39. 足関節捻挫後の疼痛 (距骨傾斜角の信頼性について)
健康保険鞍馬口病院整形外科 松本 憲 他
40. 後脛骨筋腱脱臼の1症例
神戸大学整形外科 鵜飼 和浩 他

第7回 足の外科研究会

昭和57年7月3日(土)・4日(日)

山形・ホテルキャッスル山形

山形大学医学部整形外科教室

渡辺 好博

<第1日>

A. 一般演題 I

1. 中学生の足のレ線計測値
福岡市立こども病院整形外科 藤井 敏男 他
2. 歩行時の足アーチの変形について
長崎三菱病院整形外科 茅野 丈二 他
3. 足関節および足根部における骨梁構造の三次元光弾性実験よりみた考察
大阪市立大学整形外科 鳴嶋 真人 他
4. 女性クラシックバレエダンサーにおける中足骨の骨変化について(第2報)
永寿総合病院整形外科 小川 正三 他
5. 中足骨頭部痛に対する中足骨斜骨切り術について
神戸大学整形外科 武部 恭一 他
6. 長母趾屈筋腱皮下断裂の1症例
聖隷浜松病院整形外科 佐藤 圭子 他
7. 第2趾MP関節特発性脱臼について
奈良県立医科大学整形外科 高倉 義典 他
8. 足関節外側々副靭帯損傷と関節の接触について
川崎医科大学整形外科 野口 耕司 他
9. 前距腓靭帯性外果裂離骨折の検討
京都第一赤十字病院整形外科 原 浩史 他
10. 距骨下関節脱臼の2症例
兵庫医科大学整形外科 建川 文雄 他
11. いわゆる開放性距骨下外方脱臼の2症例
群馬大学整形外科 橋本 俊英 他
12. 踵骨骨折の徒手整復について — 距踵関節に転位のある型—
愛媛労災病院整形外科 大本 秀行 他
13. 骨腫瘍を思わせた足舟状骨痛風結節の1例
北里大学整形外科 久保寺大也 他

- | | |
|---|---------|
| 14. 足関節周辺の腱鞘炎について
社会保険鞍馬口病院整形外科 | 松本 憲 他 |
| 15. アキレス腱黄色腫の治療経験
鹿児島大学整形外科 | 吉永 一春 他 |
| 16. 足の巨指症の治療経験
神奈川県立こども医療センター整形外科 | 江島 正春 他 |
| 17. Silastic implant を用いて治療した Freiberg 病の 2 例
松下電器健保組合松下病院整形外科 | 山際 哲夫 他 |
| 18. Ball and Socket Ankle Joint の 3 症例
大阪大学整形外科 | 倉田 陽一 他 |
| 19. らい患者の麻痺足に対する足関節部の固定術について
長野県身体障害者リハビリテーションセンター | 橋爪 長三 他 |
| 20. floppy infant にみられる外反足に対する観血的治療について
近畿大学整形外科 | 岡 正典 他 |
| 21. 内反母趾の 2 症例
奈良県立三室病院整形外科 | 海野 正登 他 |
| 22. 三次元下肢アラインメントからみた内旋歩行の病態について
福岡市立こども病院 | 姫野 信吉 他 |
| 23. 先天性内反足の横足根関節造影所見について
奈良県立医科大学整形外科 | 山下 正道 他 |
| 24. 深部感染を伴った成人麻痺性高度内反足の一治験例
東北大学整形外科 | 渡部 仁吉 他 |
| 25. 遅発性特発性内反足（仮称）について
筑波大学整形外科 | 吉川 靖三 他 |
| 26. 先天性内反足のプラスチックキャストによる早期治療について
熊本大学整形外科 | 天野 敏夫 |
| 27. Denis-Browne 副子の機能について
東京医科歯科大学整形外科 | 山本 晴康 他 |
| 28. 内反足の早期治療 —術後の機能訓練を中心に—
滋賀県立小児整形外科センター | 笠原 吉孝 他 |
| 29. Imhäuser 法による先天性内反足の治療経験 —後足解離術を中心に—
新潟県はまぐみ小児療育センター | 小野 勝雄 他 |
| 30. 高度内反凹足変形の治療 —V 字骨切り術の適応と限界—
北海道大学整形外科 | 引野 講二 他 |

<第2日>

B. 主題Ⅰ 一外反母趾一

- | | |
|---|---------|
| 31. 外反母指症例の動的足底圧分布、床反力測定にみられる変化
滋賀医科大学整形外科 | 葦原 滋 他 |
| 32. 靴のヒール高と外反母指について
川崎医科大学整形外科 | 三宅信一郎 他 |
| 33. 外反母趾における intrinsic muscle の作用
神戸大学整形外科 | 島崎 和久 他 |
| 34. 外反母趾における横アーチの評価 一種子骨軸射と CT-scan について一
日本大学整形外科 | 町田 英一 他 |
| 35. 外反母趾成因に関する考察
昭和大学整形外科 | 塚原 哲夫 他 |
| 36. 看護婦と外反母趾 一有病率の調査と発症・増悪因子の検討一
北海道大学整形外科 | 門司 順一 他 |
| 37. 脳性麻痺患者に見られる外反母趾変形とその治療について
福岡県立粕屋新光園 | 松尾 隆 他 |
| 38. 外反母趾に対する短母趾伸筋腱を用いての手術方法の経験
大阪医科大学整形外科 | 池田 克己 他 |
| 39. 外反母趾に対する治療経験
聖マリアンナ医科大学整形外科 | 南郷 明德 他 |
| 40. Mitchell 法による外反母趾の治療経験
神戸大学整形外科 | 益子 秀久 他 |
| 41. 外反母趾に対する Mitchell 変法の経験
東京医科大学整形外科 | 今給黎篤弘 他 |
| 42. 外反母趾に対するミッチェル法とマックブライド法の比較
東京警察病院整形外科 | 岡村 博道 他 |
| 43. Mitchell 法の術後成績
三井記念病院整形外科 | 増田 彰男 他 |
| 44. 外反母趾に対する Golden 手術の経験
祐生病院（伊丹市）整形外科 | 宮本 孝男 他 |
| 45. 外反母趾の手術経験の検討
山形大学整形外科 | 井田 英雄 他 |
| 46. 外反母趾を中心とした各種足趾変形に対する手術療法の経験
群馬大学整形外科 | 八子 宏 他 |
| 47. 外反母趾に対する我々の治療経験
大宮赤十字病院整形外科 | 小幡 公衛 他 |
| 48. 手術方法別から見た外反母趾の術後成績
奈良県立医科大学整形外科 | 高倉 義典 他 |

C. 一般演題

49. 変形爪の治療
医療法人社団玲仁会工藤整形外科 工藤 厚 他
50. Lorthioir 一神中氏変法による足関節固定術
財団法人ひふみ会南多摩整形外科病院 和田 博夫 他
51. 小児における踵骨化膿性骨髓炎の2例
杏林大学整形外科 渡辺 勝利 他

D. 主題Ⅱ —リウマチ—

52. RA 足における前足部の変化について
宮崎医科大学整形外科 木村 千仞 他
53. リウマチ足の変形と立位足底圧分布
日本医科大学整形外科 宮本 雅史 他
54. 慢性関節リウマチにおける後足部変形について
大阪大学整形外科 岩瀬 六郎 他
55. 慢性関節リウマチにおける後足部のレ線学的検討
新潟大学整形外科 東條 猛 他
56. 足根骨の広汎な癒合を来して球状距腿関節を形成したJRAの1症例
兵庫医科大学整形外科 建川 文雄 他
57. 軽量靴と組合わせたリウマチ用足底装具の効果
中部労災病院整形外科 原田 志郎 他
58. リウマチ患者の前足部変形に対する手術経験
国立三朝温泉病院整形外科 明穂 政裕 他
59. RA 前足部変形に対する形成術の問題点
横浜市立大学整形外科 小見渕伸正 他
60. 慢性関節リウマチの前足部変形に対する Clayton 手術の成績
国立名古屋病院整形外科 長屋 郁郎 他
61. 慢性関節リウマチの足趾変形に対する Resection Arthroplasty の成績
九州大学整形外科 近藤 正一 他
62. 慢性関節リウマチ患者の前足部変形に対する観血的治療
帝京大学整形外科 興津 勝彦 他
63. 慢性関節リウマチ患者に対するセラミック人工足関節の使用経験
新潟県立瀬波病院リウマチセンター 村沢 章 他

第8回 足の外科研究会

昭和58年7月2日(土)・3日(日)
東條会館

東京大学医学部整形外科学教室
津山 直一

<第1日>

一般演題 I

1. 足根管症候群
東京大学整形外科 飛松 治基 他
2. 距踵骨癒合症にガングリオンをともなった足根管症候群の一治験例
神奈川県立こども医療センター整形外科 吉田 修之 他
3. 足趾神経破格によりモルトン病を呈したと思われる一例
昭和大学整形外科 塚原 啓夫 他
4. CP外反扁平足に対する外側解離術(第三報)
福岡県立粕屋新光園 松尾 隆 他
5. 強固な内反尖足変形に対する距骨摘出術の経験
南大阪療育園整形外科 佐々木 哲 他

一般演題 II

6. Ball and Socket Joint の成因についての一考察
奈良県立医科大学整形外科 高倉 義典 他
7. 足根骨癒合症(Tarsal coalition)について
群馬大学整形外科 長谷川 惇 他
8. 第一中足指節関節種子骨について —特にその分裂像を中心に—
永寿総合病院整形外科 小川 正三 他
9. 母趾種子骨障害について
神戸大学整形外科 萩原雅也子 他
10. 第一趾IP関節の種子骨について
日本医科大学整形外科 正木 高 他
11. 外反母趾の再手術例の検討
桜町病院整形外科 加藤 正 他

主題 I 先天性内反足の早期治療 —保存療法と手術療法の限界—

- | | |
|---|----------|
| 12. 先天性内反足における載距突起について
近畿大学整形外科 | 岡 正典 他 |
| 13. 先天性内反足早期治療例の X 線学的検討
神奈川県立こども医療センター整形外科 | 江島 正春 他 |
| 14. 先天性内反足の新生児期における足根骨々核の形態と
早期治療の予後について
姫路聖マリア病院整形外科 | 藤井 英夫 他 |
| 15. 7 歳以上に達した先天性内反足の検討 —既治療例について—
大阪市立大学整形外科 | 阪本 一樹 他 |
| 16. Cast による尖足矯正の限界と問題点
九州労災病院整形外科 | 野村 茂治 他 |
| 17. 先天性内反足の早期療法における改良型デニス・ブラウン副子の限界
東京医科歯科大学整形外科 | 山本 晴康 他 |
| 18. 乳児先天性内反足の Rb 型装具による治療成績と限界
福島県立医科大学整形外科 | 岩瀬 育男 他 |
| 19. Imhäuser の内反足早期治療法についての私見
兵庫医科大学整形外科 | 建川 文雄 他 |
| 20. Imhäuser による治療法 —術後療法とその問題点—
滋賀県立小児整形外科センター | 笠原 吉孝 他 |
| 21. Imhäuser 法による内反足の治療近隔成績
岡山大学整形外科 | 小田 滋 他 |
| 22. Imhäuser 法による先天性内反足早期治療例の成績
西尾病院 | 西尾 昭彦 |
| 23. 先天性内反足の治療経験
新潟大学整形外科 | 祖父江牟婁人 他 |
| 24. 先天性内反足の治療の限界
心身障害児総合医療療育センター | 君塚 葵 他 |
| 25. 先天性内反足の定型的早期治療 —手術療法の時期と適応—
国立東京第二病院整形外科 | 加藤 哲也 |
| 26. 先天性内反足の早期治療 —主として後方解離術の限界について—
国立小児病院整形外科 | 熊谷 進 他 |
| 27. 先天性内反足の早期治療
—初期手術としての後内側解離術の術式と適応について—
神奈川県立こども医療センター整形外科 | 亀下喜久男 他 |
| 28. 先天性内反足の早期治療
済生会中和病院整形外科 | 北田 力 他 |

-
29. 早期手術療法（Turco 法）による内反足治療の検討
長崎大学整形外科 乗松 敏晴 他
30. 先天性内反足に対する後内側解離術後の二次変形について
大阪大学整形外科 中村 昌弘 他
31. 内反足に対する後内側解離術（Turco 法）の経験
鹿児島大学整形外科 清水 恒光 他

シンポジウム 先天性内反足の早期治療 —保存療法と手術療法の限界—

32. 重度の先天性内反足の早期治療法
月出医院 月出 勉
33. 先天性内反足の早期保存療法の検討
岐阜大学整形外科 池田 清 他
34. 先天性内反足 —早期治療における問題点の検討—
北海道大学整形外科 門司 順一 他
35. 乳児先天性内反足の後方解離術
聖マリアンナ医科大学整形外科 三好 邦達 他

<第2日>

一般演題Ⅲ

36. 足関節果部骨折治療例の検討
聖マリアンナ医科大学整形外科 南郷 明德 他
37. 距骨下脱臼の3症例
日本大学整形外科 大山 実 他
38. Lisfranc 関節の任意再発性亜脱臼の1例
大阪中央病院整形外科 建川 文雄 他
39. 足関節前方引き出し徴候と距骨の固定
北海道大学整形外科 斉田 通則 他
40. 神経障害性足関節症の1例
神戸大学整形外科 鶴飼 和浩 他
41. セラミック製人工足関節の使用経験
高知医科大学整形外科 近藤 憲二 他
42. 距骨滑車部に認められた Subchondral Cyst について
奈良県立医科大学整形外科 山下 正道 他
43. 足底腱膜に発生した線維腫の1例
山形大学整形外科 井田 英雄 他

国外参加者演題

44. Oblique sliding osteotomy of the foot
Dept. Orthop. Surg. Rajendra Medical Collage Sureshiwar Pandey
45. アキレス腱短縮症 (ATS) —台湾省嘉義県新港中学学生の調査報告—
台湾省立嘉義医院 陳 活源 他

主題Ⅱ 足のBiomechanics I

46. 散乱偏光子光弾性実験による足関節内部の応力分布測定
奈良県立三室病院整形外科 海野 正登 他
47. 静荷重下における足関節の形態学的変化 —荷重凍結法による観察—
信州大学整形外科 秋月 章 他
48. 足関節の荷重分布と脛骨軸の傾きについて
川崎医科大学整形外科 野口 耕司 他
49. 中足骨の歪みと靴Heel高について
川崎医科大学整形外科 野口 耕司 他
50. 平地歩行時の足アーチの変化
長崎大学整形外科 楊 水木 他
51. 前足部CT画像からの三次元表示の試み
日本大学整形外科 町田 英一 他

主題Ⅱ 足のBiomechanics II

52. 下腿像消去足背底X線像 (西野) と
プレスケールによる骨格部分と荷重に関する研究
東京大学整形外科 津山 直一 他
53. プレスケールによる足蹠面圧の関心 (最大加重中心点) について
鹿児島大学整形外科 田上 容祥 他
54. 荷重係数 (Load Index) を用いた足底圧の定量的解析
愛知医科大学整形外科 大塚 博巳 他
55. リウマチ足の変形と起立位足底面圧分布 (第二報)
日本医科大学整形外科 宮本 雅史 他
56. 外反母趾患者の足底面圧分布について
神戸大学整形外科 三枝 康宏 他
57. 動的足底圧分布と足レ線像との関連
滋賀医科大学整形外科 葦原 滋 他
58. 足運動機能の加齢的変化の検討
国立田辺病院整形外科 鳴嶋 真人 他
59. 足駆動筋群の収縮力発生パターンの推定法について
福岡市立こども病院整形外科 姫野 信吉 他

第9回 足の外科研究会

昭和59年4月21日(土)・22日(日)
奈良市史跡文化センター

奈良県立医科大学整形外科学教室
増原 建二

<第1日>

一般演題 I

1. 脛骨下端荷重面の骨折の治療経験
順天堂伊豆長岡病院整形外科 深瀬 昌洋 他
2. 踵骨々折のCT像
杏林大学整形外科 田島 渉 他
3. 当科における足関節骨折の手術成績について
三井記念病院整形外科 渋谷 秀雄 他
4. 観血的療法を行った足関節踝部骨折
国立泉北病院整形外科 李 善介 他
5. 足関節脱臼骨折の予後調査
都立台東病院整形外科 酒井 宏哉 他

主題 I の 1 足部の靭帯損傷

6. 小, 中学生の足関節捻挫について
社会保険神戸中央病院整形外科 野口 昌彦 他
7. 足関節外側側副靭帯損傷に対する各種ストレスレントゲンの検討
愛知県厚生連海南病院整形外科 柴田 義守 他
8. 足関節外側靭帯損傷の検索
国立東京第二病院整形外科 朝妻 孝仁 他
9. 捻挫の既往のないものでの足関節前方引き出しと Talar Tilt の計測結果
一種々の因子の相互関係の検討一
北海道大学整形外科 大関 覚 他
10. 陳旧性足関節外側々副靭帯損傷の関節鏡視の経験
健康保険鞍馬口病院整形外科 山本 龍二 他
11. 足関節靭帯損傷の診断と治療について
徳島大学整形外科 篠原 一仁 他

主題 I の 2 足部の靭帯損傷

- | | |
|--|---------|
| 12. 足関節靭帯損傷骨折合併例の検討
山形大学整形外科 | 井川 讓 他 |
| 13. 足関節外側副靭帯新鮮損傷の治療
社会保険神戸中央病院整形外科 | 松本 憲 他 |
| 14. 足関節靭帯断裂の治療経験
鹿児島大学整形外科 | 牧 信哉 他 |
| 15. 当院における足関節外側々副靭帯損傷手術症例の検討
川崎医科大学附属川崎病院整形外科 | 城本 末博 他 |
| 16. 足関節外側靭帯損傷の治療経験
東京医科歯科大学整形外科 | 水田 隆之 他 |
| 17. 足関節外側々副靭帯損傷の観血的治療経験 Gould 法について
長崎大学整形外科 | 藤田 雅章 他 |
| 18. 陳旧性足関節外側靭帯損傷の修復について
愛仁会太田総合病院整形外科 | 本田 一成 他 |
| 19. 足関節外側靭帯損傷陳旧例の検討
群馬大学整形外科 | 長谷川 惇 他 |

一般演題 II

- | | |
|--|---------|
| 20. foot print による足蹠面圧の凶心
(最大荷重中心点) について (第 2 報)
鹿児島大学整形外科 | 室屋 誠 他 |
| 21. 正常者の立位足底面圧分布
日本医科大学整形外科 | 宮本 雅史 他 |
| 22. 足関節機能評価の試み (第二報)
(重回帰分析による検討)
宮崎医科大学整形外科 | 武内 晴明 他 |
| 23. Impingement Exostoses の X 線学的検討
梅ヶ枝整形外科 | 梅ヶ枝健一 他 |
| 24. 扁平足治療例における X 線学的検討
日本大学整形外科 | 鈴木 精 他 |
| 25. 距骨部分切除術後の関節症変化について
近畿大学整形外科 | 糸数 万正 他 |
| 26. 老人の足の变形について
大阪市立弘済院附属病院整形外科 | 佐藤 哲也 他 |
| 27. 踵部痛患者の吟味
聖マリアンナ医科大学整形外科 | 名倉 直秀 他 |

一般演題Ⅲ

28. 母趾に発生した Glomus 腫瘍の 1 例
東京医科大学整形外科 平野 恵一 他
29. 脛骨下端に発生した離断性骨軟骨炎の一症例
群馬大学整形外科 富沢 仙一 他
30. Tumoral calcinosis を伴った変形性足関節症
大分医科大学整形外科 砂辺 完和 他
31. 足関節に限局して著明な関節症変化をきたした 2 症例
滋賀医科大学整形外科 大井 憲二 他
32. 第 1 趾リスフラン関節症の 1 例
公立相馬病院整形外科 高橋 公 他
33. 特発性変形性足関節症の一例
杏林大学整形外科 宮坂 芳郎 他

一般演題Ⅳ

34. 外傷性腓骨筋腱脱臼の治療経験
鹿児島大学整形外科 日高 博文 他
35. 外傷性腓骨筋腱脱臼に対する Du Vries 手術法の 3 例
日本医科大学整形外科 正木 高 他
36. 種子骨嵌入を伴った母趾 IP 関節背側脱臼の 1 例
牧方市民病院整形外科 池田 克巳 他
37. バレエダンサーの第 5 中足骨骨幹部骨折について
永寿総合病院整形外科 宮下 直之 他
38. 距骨滑車の Transchondral Fracture の 3 例について
伊丹市祐生病院整形外科 宮本 孝男 他
39. 踵骨前方突起骨折偽関節の 1 例
新須磨病院整形外科 萩原雅也子 他

一般演題Ⅴ

40. 多発性足根骨癒合症の 1 例
聖マリア病院整形外科 大野 憲一 他
41. 第 1 楔状中足骨間の Dorsal prominence について
兵庫医科大学整形外科 建川 文雄 他
42. 先天性内反母趾の 3 例
国立小児病院整形外科 鈴木 克侍 他
43. 開排足の 2 例
医療法人玲仁会工藤整形外科皮膚科 工藤 厚 他
44. 著明な変形を呈した外反踵足の一治験例
近畿大学整形外科 奥平 哲 他

45. 外傷後に発症した peroneal spastic flatfoot の 2 例
神奈川県立こども医療センター整形外科 伊藤 誠一 他

<第2日>

一般演題 VI

46. Charcot-Marie-Tooth 病と思われた 2 例
神戸大学整形外科 正田 悦朗 他

47. いわゆる Arthrogyposis の下肢変形に対する治療経験
神奈川県立こども医療センター整形外科 榎田 和義 他

48. 足関節固定術
財団法人ひふみ会南多摩整形外科病院 和田 博夫 他

49. 脳性麻痺足部変形に対する手術的治療
札幌医科大学整形外科 小川 考了 他

50. 脳性麻痺尖足変形に対する私どもの取り組み
福岡県立粕屋新光園 松尾 隆 他

51. 凹足変形の外科的治療
大阪大学整形外科 廣島 和夫 他

一般演題 VII

52. 先天性特発性内反その早期治療法の理論
月出医院 月出 勉 他

53. 先天性内反足の装具の考案
京都市身体障害者センター 石田 勝正 他

54. 先天性内反に対する踵骨前方切除術
(Lichtblau 法) の経験
日本医科大学整形外科 石原 正博 他

55. 先天性内反足に対する Lichtblau 氏手術の中期成績
北海道大学整形外科 門司 順一 他

56. 未治療成人先天性内反足の治療経験
筑波大学整形外科 吉田 透 他

57. 先天性絞扼輪症候群に合併する内反足の治療について
大阪大学整形外科 満田 基温 他

主題Ⅱの1 変形性足関節症

58. 変形性足関節症の臨床像
東北大学整形外科 北 純 他

59. 変形性足関節症の臨床と X 線学的検討
都立台東病院整形外科 土居 通泰 他

60. 足関節靭帯損傷と関節症
川崎医科大学整形外科 野口 耕司 他

-
61. 変形性足関節症 —屍体標本における肉眼的観察と X線計測の比較検討—
昭和大学整形外科 塚原 哲夫 他
62. 足関節の内反ストレス変化について (散乱偏光子光弾性実験)
済生会中和病院整形外科 海野 正登 他
63. われわれの経験した変形性足関節症症例について
東京大学病院分院整形外科 小島 達自 他

主題Ⅱの2 変形性足関節症

64. 変形性足関節症の発症・進展に関与する因子についての検討
—特に保存的治療との関係で—
北海道大学整形外科 門司 順一 他
65. 変形性足関節症の保存的治療
国立東京第二病院整形外科 加藤 哲也 他
66. 足関節外側不安定性により生じた変形性足関節症の治療経験
国立舞鶴病院整形外科 原 浩史 他
67. 変形性足関節に対する全置換術の成績と問題点
奈良県立医科大学整形外科 高倉 義典 他
68. 変形性足関節症に対する関節固定術について
島根医科大学整形外科 高田 晃平 他
69. 足関節固定術の臨床成績と歩行分析
長崎大学整形外科 鈴木 良平 他

第 10 回 足の外科研究会

昭和 60 年 7 月 6 日 (土)・7 日 (日)
神奈川県立県民ホール (小ホール)

神奈川県立こども医療センター整形外科
亀下 喜久男

<第 1 日>

一般演題 I

1. 足趾 MTP 関節の脱臼をきたした骨サルコイドーシスの一例
横浜市立大学整形外科 本多 伸芳 他
2. 巨趾症に対する小経験
東京医科歯科大学整形外科 萬年 洋一 他
3. 軸前性多趾症と内反母趾
名古屋大学整形外科 三浦 隆行 他
4. 一家系内にみられた外反母趾
東京医科歯科大学整形外科 水田 隆之 他
5. 外反母趾をともなった開張足に対する Giannestras 手術の経験
伊丹市祐生病院 米田 紀夫 他
6. 女性クラシックバレエダンサーにおける外反母趾について
永寿総合病院整形外科 小川 正三 他

一般演題 II

7. Low leg Tourniquet
浜松医療センター整形外科 井上 五郎 他
8. 足の痛みに対する新素材の試用経験
工藤整形外科皮膚科 工藤 厚 他
9. 後方侵入による足関節固定術の経験
群馬大学整形外科 富沢 仙一 他
10. 片麻痺の足部に与える影響について
大阪市立弘済院附属病院整形外科 佐藤 哲也 他

主題 I の 1 脳性麻痺の足の手術

11. 脳性麻痺に対するホワイト法の術後成績
神奈川県立ゆうかり園 清水 正勝 他

12. 脳性麻痺足部変形に対する手術療法
南大阪療育園整形外科 美延 幸保 他
13. Intramuscular lengthening of the posterior tibial tendon の術後成績
—5年以上経過例—
愛知県心身障害児療育センター
第二青い鳥学園整形外科 岡川 敏郎 他
14. 小児片麻痺に伴う足部変形の手術経験
心身障害児総合医療療育センター整形外科 君塚 葵 他
15. Crouching posture を呈する脳性麻痺の足部手術
千葉リハビリテーションセンター 上原 朗 他
16. 脳性麻痺尖足変形に対する解離手術について
福岡県立粕屋新光園 松尾 隆 他
17. 脳性麻痺の尖足変形に対する手術
聖ヨゼフ整肢園 深瀬 宏 他

主題 I の 2 脳性麻痺の足の手術

18. 小児痙性内反尖足に対するアキレス腱前進術と後脛骨筋腱固定術の小経験
神奈川県立こども医療センター整形外科 伊藤 誠一 他
19. 痙性内反尖足に対する長母趾・長趾屈筋腱移行術の検討
—筋電テレメータ・床反力計による歩行分析—
リハビリテーションセンター鹿教湯病院整形外科 小幡 公衛 他
20. 尖足変形に対する足趾屈筋移行術
大阪大学整形外科 廣島 和夫 他
21. 痙性内反尖足に対する後脛骨筋前方移行術々後の外反変形について
茨城県立こども福祉医療センター 難波 健二 他
22. 脳性麻痺児の足部外反変形に対する
距踵関節関節外固定術 (Grice-Green 法) の検討
神奈川県立ゆうかり園 森川 憲輝 他
23. 脳性麻痺の外反扁平足に対する距踵関節の成績
福岡市立こども病院感染症センター整形外科 藤井 敏男 他
24. 脳性麻痺と足関節全固定術
財団法人ひふみ会南多摩整形外科病院 和田 博夫

一般演題 III

25. 足関節の嵌頓症状を起こした Stenosing Peroneal Tenosynovitis の一例
神戸大学整形外科 嶺尾 和男 他
26. 硬結性紅斑と考えられた皮膚病変に両側足根骨癒合と疼痛性潰瘍を伴った一例
杏林大学整形外科 小谷 明弘 他

27. 色素性乾皮症における足部変形について
大阪大学整形外科 浜田 茂幸 他
28. 両足に発生した先天性二分舟状骨の1例
奈良県立医科大学整形外科 前田 昌巳 他
29. 当科における足部のいわゆる骨端症について
熊本大学整形外科 森 修

外人口演, ビデオ

- 30-1 Subtalar Arthrography and Electromyocinesigraphic Examination (EMCG) of Painful Syndromes of the Posterior Tarsus
Hospital Cantonal Universitaire De Geneve Jean-Marc Meyer
- 30-2 Surgery of the Rheumatoid Forefoot.(Video)
Denver Orthopedic Clinic Mack L. Clayton

一般演題Ⅳ

31. 下腿外傷後の足趾屈曲拘縮について
近畿大学整形外科 松波 義文 他
32. 第1楔状骨偽関節の1症例
新須磨病院整形外科 加束 武 他
33. 足関節中間位でのストレス試験の臨床的検討
北海道大学整形外科 大関 覚 他
34. 足関節外側側副靭帯損傷用装具
健康保険鞍馬口病院整形外科 原 浩史 他
35. Dupuytren 骨折について
清水病院整形外科 上原 信生 他

主題Ⅱの1 後足部骨折

36. 距骨骨折の形態
東京専売病院 井口 傑 他
37. 距骨後突起骨折及び有痛性三角骨の手術療法の検討
焼津市立総合病院整形外科 福岡 重雄 他
38. 距骨滑車のOsteochondral lesionの8例
大阪労働衛生センター第一病院整形外科 斎藤 義郎 他
39. Transchondral talar dome fractureの経験
杏林大学整形外科 島田 啓史 他

主題Ⅱの2 後足部骨折

40. 距骨骨折の治療経験
大阪市立大学整形外科 奥田 均 他

-
41. 距骨頸部骨折（Hawkins III型）の機能的予後
埼玉医科大学整形外科 田辺 秀樹 他
42. 距骨骨折の経験
昭和大学病院整形外科 塚原 哲夫 他
43. 距骨骨折治療の問題点
京都府立医科大学整形外科 山本 龍二 他
44. 距骨頸部骨折の治療成績（骨壊死の発生と荷重時期を中心にして）
横浜市立大学整形外科 森井 孝通 他

<第2日>

主題Ⅱの3 後足部骨折

45. 踵骨前方突起単独骨折について
奈良県立医科大学整形外科 青木 孝 他
46. 踵骨前方突起単独骨折について
玉井病院整形外科 福岡 良樹
47. 踵骨骨折の治療について —CT像による検討—
京都府立医科大学整形外科 岡田 陽生 他
48. 踵骨骨折のCT像 —特に距骨下関節の適合性について—
岡山済生会病院整形外科 近藤陽一郎 他

主題Ⅱの4 後足部骨折

49. 踵骨骨折における整復上の問題点について
京都府立医科大学整形外科 水谷 昭 他
50. 私たちの方法による踵骨骨折の治療成績
済生会中和病院整形外科 北田 力 他
51. 踵骨骨折治療例の検討
聖マリアンナ医科大学整形外科 浜辺 正樹 他
52. 踵骨骨折の治療と予後について
九州労災病院整形外科 北方 明 他

一般演題V

53. 有痛性外脛骨症の骨接合手術
大阪厚生年金病院 木谷 武志 他
54. 外脛骨と扁平足障害との関連について
日本大学整形外科 松浦 知史 他
55. 外反踵足変形の疫学
京都大学整形外科 浜西 千秋 他

56. 足の腫瘍 73 例の検討
順天堂大学整形外科 前田 睦浩 他

一般演題 VI

57. 二分脊椎に合併した足底潰瘍の治療
名古屋大学整形外科 並木 保憲 他

58. 二分脊椎麻痺足の手術例の検討
— 距踵・踵立方関節固定・底屈筋腱後方移行合併手術の術後成績—
神奈川県立こども医療センター整形外科 和田 次郎 他

59. Charcot-Marie-Tooth 氏病による足部変形について
北海道整形外科記念病院 菅野 吉一 他

60. 垂直距骨の病態と治療
国立東京第 2 病院整形外科 加藤 哲也 他

61. 先天性垂直距骨の治療経験
鹿児島大学整形外科 室屋 誠 他

一般演題 VII

62. 先天性多発性関節拘縮症における足部変形の治療成績
姫路聖マリア病院整形外科 西川 光博 他

63. 先天奇形を伴った両側 serpentine foot の 1 例
筑波大学整形外科 竹松 宏 他

64. 先天性内反足の保存的治療例の検討（3 年以上経過観察例について）
北海道大学医療短期大学部 飯坂 英雄 他

65. 先天性内反足に対する距骨頸部骨切り術—後内側解離術との併用—の経験
鹿児島大学整形外科 吉国 長利 他

66. 先天性内反足剖検例における距骨頸部・頭部の組織学的変化
—実験的内反足との対比—
九州大学整形外科 近藤 正一 他

主題Ⅲ 先天性内反足の装具

67. 先天性内反足の Rb 型装具（篠田法）について
福島県立医科大学整形外科 岩瀬 育男 他

68. 内反足板てこ療法における装具について
大阪医科大学整形外科 木下 光雄 他

69. 当科における先天性内反足装具
群馬大学整形外科 長谷川 惇 他

70. 先天性内反足の装具
済生会中和病院整形外科 北田 力

-
- | | |
|---|---------|
| 71. 先天性内反足の装具
東京医科歯科大学整形外科 | 山本 晴康 |
| 72. 先天性内反足の装具
滋賀県立小児整形外科センター | 笠原 吉孝 他 |
| 73. 先天性内反足の装具
国立小児病院整形外科 | 熊谷 進 他 |
| 74. 我々の足底板による小児内反足の後療法
兵庫医科大学整形外科 | 建川 文雄 他 |
| 75. デニスブラウン型装具の改良
国立東京第2病院整形外科 | 加藤 哲也 他 |
| 76. 先天性内反足の装具
神奈川県立こども医療センター整形外科 | 亀下喜久男 他 |
| 77. Denis-Browne splint による先天性内反足の治療
県西部浜松医療センター整形外科 | 紫藤 徹郎 他 |
| 78. 20年来愛用している内反足装具
聖マリアンナ医科大学整形外科 | 三好 邦達 他 |

第 11 回 足の外科研究会

昭和 61 年 6 月 28 日 (土)・29 日 (日)

京都府立勤労会館

京都府立医科大学整形外科

榊田 喜三郎

<第 1 日>

外反母趾その他

1. 第 1 中足骨基部骨端症の 1 例
群馬大学整形外科 西田 昌功 他
2. クラシックバレエダンサーの足の愁訴について
永寿総合病院整形外科 小川 正三 他
3. 外反母趾の第 2～5 中足骨部痛の外科的治療について
桜町病院整形外科 加藤 正 他
4. 外反母趾に対する oblique osteotomy の経験
神戸大学整形外科 山本 哲司 他
5. McBride 手術後の内反母趾変形
天使病院整形外科 池沢 清豪 他

主題 I 陳旧性足関節外側々副靭帯損傷の治療

6. Leeds-Keio 人工靭帯による足関節外側靭帯の再建法
足利赤十字病院整形外科 宇佐見則夫 他
7. 陳旧性足関節外側靭帯損傷に対する手術的治療の成績について
社会保険群馬中央総合病院整形外科 長谷川 惇 他
8. 足関節外側々副靭帯再建術 (Chrisman 変法) の成績
国立東京第 2 病院整形外科 加藤 哲也 他
9. 陳旧性足関節外側々副靭帯損傷の治療, Gould 法について
長崎大学整形外科 藤田 雅章 他
10. 陳旧性足関節外側々副靭帯損傷の手術成績の検討 — Lee 変法例について —
東香里病院整形外科 山本 龍二 他
11. Watson-Jones 変法による陳旧性足関節外側々副靭帯損傷の治療
東京医科歯科大学整形外科 山本 晴康 他
12. 陳旧性足関節外側々副靭帯損傷に対する Watson-Jones 手術の治療成績
市立松原病院整形外科 杉本 和也 他

足関節固定術その他

13. 左脛骨上端及び下端と左距骨に認められた骨巨細胞腫の一症例
日本医科大学整形外科 井伊京一郎 他
14. 先天性魚鱗癬様紅皮症による足部変形の手術治療例
北海道大学整形外科 宮城 登 他
15. 二分脊椎に対する足関節全固定術 — ロルチオアール・神中氏法
南多摩整形外科病院 和田 博夫
16. Transfibular approach による足関節固定術の経験
東京慈恵会医科大学整形外科 上野 博嗣 他
17. 成人高度足変形に対する治療経験
山梨医科大学整形外科 福島 博 他

脳性麻痺その他

18. Charcot-Marie-Tooth 病の足部変形の治療経験
神奈川県立こども医療センター整形外科 腰野 克己 他
19. 脳性麻痺 Crouching 肢位と尖足治療
福岡県立粕屋新光園 松尾 隆 他
20. 脳性麻痺児の外反扁平足に対する Grice-Green 手術の成績
愛媛整肢療護園 東岡 佳勝 他
21. 脳性麻痺の足部内反変形に対する手術
聖ヨゼフ整肢園 深瀬 宏 他
22. 脳性麻痺の足変形に対する手術的治療経験
筑波大学整形外科 西沢 良雄 他

主題Ⅱ アキレス腱断裂の治療 (1)

23. アキレス腱空気造影に基づくアキレス腱断裂の治療
松井病院整形外科 林 靖邦
24. アキレス腱断裂に対する保存的療法
かかず整形外科医院 嘉数 研二 他
25. アキレス腱断裂の保存的治療について
近畿大学整形外科 喜多 寛 他
26. アキレス腱皮下断裂に対する装具療法の小経験
東邦大学整形外科 阪元 政郎 他
27. 補高靴を用いたアキレス腱断裂の治療
保原中央病院整形外科 苛原 実 他
28. 同一症例におけるアキレス腱断裂の手術療法と保存療法の比較
杏林大学整形外科 林 光俊 他

主題Ⅱ アキレス腱断裂の治療（２）

29. 局所麻酔によるアキレス腱縫合術
関東労災病院整形外科 宮下 裕芳 他
30. 新鮮アキレス腱断裂に対する鋼線引き下げ縫合法
太田総合病院整形外科 本田 一成 他
31. 当科におけるアキレス腱断裂に対する手術的治療の検討
公立相馬病院整形外科 黒羽根洋司 他
32. アキレス腱断裂の治療
長崎記念病院整形外科 古田 千事 他
33. アキレス腱断裂の治療成績
聖マリアンナ医科大学整形外科 津田 敦彦 他
34. アキレス腱断裂の治療に関する検討
日本大学整形外科 石塚 雅美 他

主題Ⅱ アキレス腱断裂の治療（３）

35. 陳旧性アキレス腱断裂の３例
山梨医科大学整形外科 浜田 良機 他
36. 陳旧性アキレス腱断裂の手術治療経験
昭和大学整形外科 関水 正之 他
37. Leeds-Keio人工靭帯による陳旧性アキレス腱断裂再建術について
慶應義塾大学整形外科 大谷 俊郎 他
38. アキレス腱断裂縫合術後の後療法
奈良県立医科大学整形外科 高倉 義典 他

シンポジウム アキレス腱断裂の治療

39. ゼロラジオグラフィーを利用したアキレス腱断裂の治療法の選択
前橋協立病院整形外科 金子 勝 他
40. アキレス腱断裂の保存的治療
国立身体障害者リハビリテーションセンター整形外科 矢野 英雄 他
41. アキレス腱断裂の保存療法
茅ヶ崎市立病院整形外科 内田 雄夫 他
42. アキレス腱断裂の経皮的縫合術
厚生連松代病院整形外科 村田 修一 他
43. アキレス腱断裂の治療
京都府立医科大学整形外科 松本 憲 他
44. アキレス腱断裂の観血的治療の経験
岡山済生会総合病院整形外科 佐藤 和道 他

教育研修会

先天性内反足の診断と治療

神奈川県立こども医療センター整形外科

亀下喜久男

<第2日>

先天奇形

45. 先天性脛骨形成不全による脛腓結合離開の治療成績
九州大学整形外科 山口 司 他
46. 腓側形成不全の臨床経験
名古屋大学整形外科 谷本 廣道 他
47. 当科における足の外表性奇形
国立熊本病院整形外科 田 光 他
48. ACS (acrocephalosyndactyly) の足部変形について
伊丹近畿中央病院整形外科 谷上 信 他

外傷

49. 足関節靭帯断裂の観血的治療経験
鹿児島大学整形外科 荒武 朗 他
50. 変形性足関節症一屍体標本における靭帯損傷程度と
距腿関節軟骨面変性状態の肉眼的観察
昭和大学整形外科 塚原 哲夫 他
51. 踵骨骨折後の腓骨筋腱鞘炎について
杏林大学整形外科 田島 渉 他
52. 果部骨折を伴う足関節脱臼骨折例の長期成績
東京医科大学整形外科 呉 燕昇 他
53. 足関節骨折を合併した両側距骨体部矢状面骨折の1例
伊勢慶応病院整形外科 平石 英一 他
54. Sagittal shearing fracture 一分類上の問題点と解剖学的考案を中心として—
慶應義塾大学整形外科 松村 崇史 他

基礎

55. Peroneal Spastic Flatfoot の歩行分析
長崎大学整形外科 松坂 誠應 他
56. 光弾性による足底力の方向と大きさの同時測定に関する研究
関東学院大学工学部 中川 博文 他
57. 切断肢における足関節運動に伴う靭帯の歪み計測
北海道大学整形外科 大関 覚 他

-
58. 内反に関する後足部評価法の試み
リハビリテーション鹿教湯病院整形外科 平野 弘之 他

骨形態異常その他

59. 大きな踵骨腓骨筋滑車に起因する長腓骨筋腱狭窄性腱鞘炎の一症例
大阪医科大学整形外科 金 明博 他
60. 距骨内側部に見られた有痛性過剰骨 (Talus accessorius) の1例
熊本大学整形外科 津留 隆行 他
61. 有痛性外脛骨障害と溶連菌感染症
工藤整形外科皮膚科 工藤 厚 他
62. 一家系に発生した先天性二分舟状骨の2例
長崎大学整形外科 寺本 司 他
63. 舟状—第一楔状骨に見られた足根骨癒合症の5例
群馬大学整形外科 新島 光宏 他

先天性内反足その他

64. 先天性と思われる特異な様態を呈した距骨脱臼の1例
姫路聖マリア病院整形外科 北沢 久也 他
65. Ball and socket ankle joint を伴った Serpentine foot の1例
日本大学整形外科 町田 英一 他
66. 遺残変形発生の防止
月出病院 月出 勉
67. 先天性内反足片側例の足高差について
心身障害児総合医療療育センター 君塚 葵 他
68. 先天性内反足に対する Turco 法の術後成績 —特に距骨変形について—
鹿児島大学整形外科 吉国 長利 他

主題Ⅲ 先天性内反足遺残変形の手術治療 (1)

69. 先天性内反足の再手術例
公立相馬病院 高橋 公 他
70. 先天性内反足遺残変形に対する軟部組織解離手術の検討
聖マリアンナ医科大学整形外科 南郷 明德 他
71. 先天性内反足遺残変形に対する Turco 法の検討
長崎大学整形外科 張 瑞棠 他
72. Imhauser 法による内反足遺残変形に対する手術治療の経験
兵庫医科大学整形外科 建川 文雄 他
73. 遺残性内反足に対する手術的治療 (Imhäuser 法)
岡山大学整形外科 高橋 義仁 他

74. 先天性内反足遺残変形と手術治療
大阪大学整形外科 廣島 和夫 他

主題Ⅲ 先天性内反足遺残変形の手術治療（2）

75. 先天性内反足遺残変形の手術治療，ことに Facet Plasty について
国立東京第2病院整形外科 加藤 哲也 他

76. 先天性内反足遺残変形の手術治療
兵庫県立のじぎく療育センター 前沢 範明 他

77. 幼児期の先天性内反足高度遺残変形に対する Evans 手術の成績と問題点
九州大学整形外科 近藤 正一 他

78. 先天性内反足遺残変形の手術治療—距骨頸部骨切り術の成績
北海道大学整形外科 門司 順一 他

79. 先天性内反足遺残変形に対する三関節固定術の経験
九州労災病院整形外科 野村 茂治 他

第12回 日本足の外科学研究会

昭和62年7月4日(土)・5日(日)
都久志会館

福岡県立粕屋新光園
松尾 隆

<第1日>

基礎, その他

1. 足部形態の超音波画像診断の試み
日本大学整形外科 時田 二郎 他
2. 距骨下関節不安定性のX線診断法について
近江八幡市民病院整形外科 山本 龍二 他
3. 足関節外側側副靭帯再建術後の腓骨筋筋力
国立東京第2病院整形外科 安藤 千尋 他
4. 第5中足骨基部骨端症(Iselin病)の6症例
群馬大学整形外科 富沢 仙一 他

外反母趾

5. 外反母趾患者用の婦人靴について
永寿総合病院整形外科 小川 正三 他
6. 第1中足骨頸部ドーム型骨切り術による外反母趾の治療経験
福生病院整形外科 星野 達 他
7. 脳性麻痺にみられる外反母趾変形について
茨城県立こども福祉医療センター 難波 健二 他

先天性内反足

8. 先天性内反足手術症例の歩行分析 一足圧中心軌跡の分析を主として一
鳥取大学整形外科 奥野 誠 他
9. 先天性内反足治療後の幼児期の変形に対する漸増ギプス矯正
岐阜大学整形外科 池田 清 他
10. 当科における先天性内反足に対する軟部解離術の成績
九州大学整形外科 大石 年秀 他
11. 先天性内反足重症度の検討 一手術施行群の検討一
北海道大学医療短期大学 飯坂 英雄 他
12. 先天性小児重度足変形に対する舟状骨摘出術の経験
筑波大学整形外科 吉川 靖三 他

主題 I 遺残変形としての内旋歩行 (1)

- | | |
|--|---------|
| 13. うちわ歩行の経年的変化
聖マリアンナ医科大学整形外科 | 南郷 明德 他 |
| 14. 先天性内反足における内旋歩行の予後調査
済生会中和病院 | 北田 力 他 |
| 15. 内反足遺残変形としての内旋歩行について
山形大学整形外科 | 設楽 正彰 他 |
| 16. 先天性内反足遺残変形に対する内外側解離術の経験
名古屋市立大学整形外科 | 和田 郁雄 他 |
| 17. 内旋歩行矯正を目的とする posterior facet plasty の経験
岡山済生会病院整形外科 | 近藤陽一郎 他 |
| 18. 内反足の内旋歩行遺残変形に対する我々の治療法
兵庫医科大学整形外科 | 建川 文雄 他 |
| 19. 内反足の遺残変形の内旋歩行に対する下腿外旋骨切り術
琉球大学整形外科 | 友利 昭夫 他 |

外人招待講演

Critical Review of Early Surgery in Paralytic Foot.
インド足の外科会長

Sureshwar Pandey M.D.

先天奇形

- | | |
|---|---------|
| 20. 有痛性距踵骨癒合症に対する骨癒合部切除術の経験
神奈川県立こども医療センター整形外科 | 松浦 宏明 他 |
| 21. 足根骨癒合症による内反尖足変形例について
埼玉県小児医療センター整形外科 | 丸山 公 他 |
| 22. 裂足の治療経験
大阪大学整形外科 | 中原 治彦 他 |
| 23. 足巨趾症の外科的治療の検討
京都府立医科大学整形外科 | 柴田 節子 他 |
| 24. 多趾症及び合趾症について
福岡市立こども病院整形外科 | 山本 裕之 他 |

神経, その他

- | | |
|--|---------|
| 25. 深腓骨神経圧迫性障害によると思われる短趾伸筋萎縮について
福岡大学筑紫病院整形外科 | 松崎 昭夫 他 |
| 26. Morton 病の治療経験
昭和大学整形外科 | 塚原 哲夫 他 |
| 27. 足背側部に生じた滑液包炎に伴う腓骨神経知覚枝神経障害について
札幌医科大学整形外科 | 青木 光広 他 |

28. 捻転ジストニーの1 治験例
富山県立高志学園 大橋 光伸 他
29. スポーツ競技者におけるアキレス腱断裂に対する保存的治療の経験
杏林大学整形外科 林 光俊 他
30. 足部部分切断例での義足の検討
北海道大学整形外科 木村 敏信 他

扁平足

31. プレスケールによる小学生の扁平足調査について
信原病院整形外科 野田 光昭 他
32. 下肢症状を主訴とするスポーツ選手の機能的扁平足について
熊本回生会病院 津留 隆行 他
33. 後脛骨筋腱断裂による扁平足の1 例
金沢大学整形外科 西野 暢 他
34. 脳性麻痺の外反扁平足成立機序への考察
愛知県立第二青い鳥学園 岡川 敏郎 他

後天性足部変形

35. 左足根骨骨髄炎後高度内足変形を生じた高齢者長期放置例の1 治療経験
神戸大学整形外科 米沢 利幸 他
36. 成人に発症した偽痛風を伴った高度内反足の1 例
神戸大学整形外科 平田 総一郎 他
37. 糖尿病患者にみられた特発性踵骨骨折の2 例
埼玉医科大学整形外科 五十嵐 勇人 他
38. 足における神経病性関節症の3 例
日本医科大学整形外科 小林 千秋 他
39. 膝関節および下腿 alignment の異常を合併した変形性足関節症
横浜市立大学整形外科 高木 敏貴 他

主題Ⅱ 瘻性尖足の治療（1）

40. 瘻性尖足に対するギプス矯正例の検討
千葉リハビリテーションセンター 上原 朗 他
41. 尖足変形に対する足趾屈筋腱前方移行術
南大阪療育園整形外科 原田 武雄 他
42. 瘻性尖足に対する新しい手術法の試み
大阪医科大学整形外科 瀬本 喜啓 他
43. 小児瘻性麻痺性足部変形に対するアキレス腱前進術ならびに
後脛骨筋腱固定術の治療成績
神奈川県立こども医療センター整形外科 木下 裕功 他

44. ホーク法によるアキレス腱延長術の経験
愛知県心身障害者コロニー 伊代田一人 他
45. アキレス腱延長術後の底屈力不全について
福岡県立粕屋新光園 後藤 健志 他

骨折

46. 陳旧性 Dupuytren 骨折に対する内果移動骨切術の試み
愛仁会太田総合病院整形外科 本田 一成 他
47. 稀な経過をとった小児外果骨折の1例
姫路聖マリア病院整形外科 飯田 康夫 他
48. 脛骨遠位端の圧迫骨折 (pilon 骨折) の治療について
なぎ辻整形外科 岡田 陽生 他
49. 特異な受傷機転により生じた距骨骨軟骨骨折の1例
熊本大学整形外科 久保田健治 他
50. 開放性距骨下外方脱臼の1症例
弘前大学整形外科 坪 健司 他
51. 小児距骨骨折の特徴 —骨折型を中心にして—
東京専売病院整形外科 井口 傑 他

主題Ⅲ 果部骨折の治療 (1)

52. 足関節果部骨折の治療成績について —患者の満足度からの検討—
浦和市立病院整形外科 宇佐見則夫 他
53. 足関節果部骨折の治療症例の検討
県立淡路病院整形外科 中林 幹治 他
54. 足関節果部骨折陳旧例の検討およびその治療経験
社会保険群馬中央病院整形外科 長谷川 惇 他
55. 足関節内果偽関節症例の検討
埼玉医科大学整形外科 田辺 秀樹 他
56. 陳旧性足関節果部骨折の治療
長崎大学整形外科 乗松 敏晴 他

主題Ⅲ 果部骨折の治療 (2)

57. 果部骨折における腓骨の整復状態について
聖マリアンナ医科大学整形外科 伊野 隆夫 他
58. 当科における足関節果部骨折の治療成績
近畿大学整形外科 松倉 登 他
59. 足関節果部骨折観血的療法の治療成績
天理病院整形外科 安田 義 他

- | | |
|--|---------|
| 60. 当科における足関節果部骨折の治療
唐津赤十字病院整形外科 | 北方 明 他 |
| 61. 足関節果部骨折の手術的治療の経験
川崎協同病院整形外科 | 重盛 廉 他 |
| 62. 当科における足関節果部骨折の治療成績について
九州厚生年金病院整形外科 | 松本 直之 他 |

<第2日>

主題Ⅰ 遺残変形としての内旋歩行(2)

- | | |
|--|---------|
| 63. 内反足手術後の内旋歩行の検討
鹿児島大学整形外科 | 野口 義夫 他 |
| 64. 内反足遺残変形としての内旋歩行について 一歩行分析による評価
長崎大学整形外科 | 張 瑞棠 他 |
| 65. 内反足変形の矯正による内旋歩行の変化
国立東京第2病院整形外科 | 加藤 哲也 他 |
| 66. 治療後内反足症例の内旋歩行の要因の分析
大阪大学整形外科 | 多賀 一郎 他 |
| 67. 先天性内反足に対する後内方解離術後にみられる内旋歩行
東京医科歯科大学整形外科 | 山本 晴康 他 |
| 68. 内旋歩行遺残の原因の整理と解離術式の問題点の検討
北海道大学整形外科 | 門司 順一 他 |
| 69. 先天性内反足内旋歩行に対するレ線学的検討
九州労災病院整形外科 | 野村 茂治 他 |

外人招待講演

Resistant Congenital Clubfoot - Present Management -

Vincent J, Turco M.D.

主題Ⅱ 痙性尖足の治療(2)

- | | |
|---|---------|
| 70. 脳卒中片麻痺の痙性尖足の治療
山形大学整形外科 | 須田 昭男 他 |
| 71. 脳障害と足関節全固定術(Lorthioir一神中氏法)
獨協医科大学整形外科 | 和田 洋 他 |
| 72. 脳性麻痺の両麻痺型に伴う痙性尖足の手術経験
心身障害児総合医療療育センター | 君塚 葵 他 |
| 73. 痙性尖足に対する手術的治療の検討
日本大学整形外科 | 町田 英一 他 |
| 74. 脳性麻痺痙性尖足の最近の治療経験
東大寺整肢園 | 澤井 利樹 他 |

-
75. 脳性麻痺児の尖足治療について
南大阪療育園整形外科 佐々木 哲 他

主題Ⅲ 果部骨折の治療（3）

76. 足関節果部骨折の治療成績
青森県立中央病院整形外科 荒木 徳一 他
77. 観血治療を行った足関節脱臼骨折の治療成績
九州労災病院整形外科 清水 敦 他
78. 足関節果部骨折の手術療法
国立泉北病院整形外科 李 善介 他
79. 足関節果部骨折手術症例の検討
東京慈恵会医科大学整形外科 飯塚 久晴 他
80. 足関節果部骨折の治療経験
順天堂伊豆長岡病院整形外科 梁瀬 早希 他
81. SE型果部骨折の長期予後調査
奈良県立医科大学整形外科 青木 孝 他

第13回 日本足の外科研究会

昭和63年7月2日(土)・3日(日)
半蔵門東條會館ホール

国立東京第二病院整形外科
加藤 哲也

<第1日>

一般演題

1. 足関節運動に伴う靭帯の歪み計測 —第二報—
北海道大学整形外科 大関 覚 他
2. 足部形態の超音波画像診断の試み —続報—
日本大学整形外科 斉藤 勝之 他
3. 小児外反扁平足に対する超音波断層法の応用
名古屋市立大学整形外科 和田 郁雄 他
4. 腓骨下端分離骨障害
社会保険群馬中央総合病院整形外科 長谷川 惇 他

一般演題

5. 小児腓骨遠位下端における症候性過剰骨の4例
日白第三病院整形外科 松沢 勲 他
6. Symphalangismに伴う足根骨癒合について
国立大阪病院整形外科 飯田伊佐男 他
7. 二分脊椎による麻痺性踵足に対する前脛骨筋後方移行術の検討
北海道大学整形外科 木村 敏信 他
8. CP足治療で経験した短腓骨筋と長腓骨筋の機能的差異について
福岡県立粕屋新光園 頼 輝助 他

一般演題

9. 後脛骨筋腱断裂による小児扁平足の1例
弘前大学整形外科 坪 健司 他
10. 外傷を契機に症状を呈した先天性後脛骨筋腱脱臼の一例
滋賀医科大学整形外科 森本 茂 他
11. Balasubramaniam法による、習慣性腓骨筋腱脱臼の治療経験
群馬大学整形外科 富沢 仙一 他
12. 高齢者のアキレス腱断裂に対する保存的療法
杏林大学整形外科 林 光俊 他

一般演題

13. 開張足変形の1例
神戸大学整形外科 米倉 雅之 他
14. リスフラン関節脱臼骨折後の外反母趾の2症例
聖マリアンナ医科大学整形外科 早船 佳文 他
15. 外傷性足趾屈曲拘縮の5例
日本医科大学整形外科 小林 千秋 他
16. 外反母趾における歩行時足底圧計測
天使病院整形外科 池沢 清豪 他
17. 足底装具を用いた外反母趾の保存療法について
慶應義塾大学整形外科 星野 達 他

招待講演 I

- " Flat-foot : origin,diffusion and treatment"
International College of
Medicine and Surgery of the Foot. Dr. Varente Valenti

一般演題

18. 先天性外反踵足の予後調査
神奈川県立こども医療センター整形外科 村山 博人 他
19. 先天性外反踵足の検討
埼玉県立小児医療センター 佐藤 洋 他
20. 小児期の足関節脱臼骨折後徐々に内反尖足をきたした症例の一治験例
高砂市民病院整形外科 具 幸夫 他
21. 脳性麻痺児に行ったGrice-Green手術術後の足変形について
茨城県立こども福祉医療センター 難波 健二 他

一般演題

22. 内反尖足に合併した中足骨疲労骨折について
大阪大学整形外科 廣島 和夫 他
23. 踵・立方骨癒合症を伴う先天性内反足の一例
大阪医科大学整形外科 木下 光雄 他
24. 強度内反足変形に対する足根骨摘出術の適応と成績
姫路聖マリア病院整形外科 立花 敏弘 他
25. 幼児期の内反足高度遺残変形に対する手術治療 — Evans手術を中心に—
鹿児島大学整形外科 吉国 長利 他

一般演題

26. 外反母趾と扁平足の関係について
東京医科歯科大学整形外科 山本 晴康 他

27. 外反扁平足変形における逆エバンス法の小経験
九州大学整形外科 山口 司 他
28. 精神薄弱者の扁平足
山形大学整形外科 設楽 正彰 他
29. ダウン症の外反扁平足について
神奈川県立こども医療センター整形外科 内田 俊彦 他
30. CP児の外反扁平足 ―変形発現に關与する因子の検討―
道立札幌肢体不自由児総合療育センター 佐々木鉄人 他

主題Ⅱ 扁平足

31. 幼児外反扁平足に対する Control Study (幼児足部集団検診)
福岡市立こども病院感染症センター整形外科 和田 研 他
32. 幼児の外反足の経験
心身障害児総合医療療育センター 君塚 葵 他
33. 小児外反扁平足におけるレ線計測
目白第三病院整形外科 松沢 勲 他
34. 成人期癒直性扁平足の病態と治療
奈良県立医科大学整形外科 杉本 和也 他
35. 高齢者における扁平足及び扁平足障害の検討
浦和市立病院整形外科 宇佐見則夫 他
36. 歩行分析よりみた扁平足の種々相
長崎大学整形外科 鈴木 良平 他

特別講演

麻痺足の治療

長崎大学整形外科

鈴木 良平

<第2日>

一般演題

37. Talar Dome の Osteochondral Fracture の 3 例
日本大学整形外科 鈴木 精 他
38. 距骨頭部骨折の特徴
慶應義塾大学整形外科 井口 傑 他
39. 治療に困難を感じた脛骨下端骨折
岡山済生会総合病院整形外科 松本 芳則 他
40. 踵骨骨折後の外壁変形について ―X線学的評価方法の試み―
奈良県立医科大学整形外科 杉本 和也 他

一般演題

41. 踵骨疲労骨折および同様の所見をみる外傷性踵骨骨折について
昭和大学整形外科 塚原 哲夫 他
42. -196℃凍結同種海綿骨移植を用いた踵骨骨折の治療経験
なぎ辻病院整形外科 岡田 陽生 他
43. 踵骨骨折の早期運動療法
鹿児島大学整形外科 野口 義夫 他
44. 当教室及び関連病院における踵骨骨折
東京医科大学整形外科 関 純 他

招待講演Ⅱ

Biomechanical Basis of the Forefoot Surgery
Free University of Barcelona

Prof. Antonio Viladot

一般演題

45. シンスプリント病因と治療について —内側縦アーチとの関係—
熊本回生会病院 津留 隆行 他
46. 力士の右リスフラン関節に発症した離断性骨軟骨炎の一症例
昭和大学整形外科 大坪 材 他
47. Jones fracture の治療経験
川崎医科大学川崎病院整形外科 向畑 良作 他

主題Ⅰ 足のスポーツ外傷及び障害（足部）

48. スポーツ選手における第2ケーラー病について
熊本大学整形外科 松川 昭博 他
49. 女性クラシックバレエダンサーの距舟関節の骨変化について
永寿総合病院整形外科 小川 正三 他
50. スポーツと外脛骨障害
日本大学整形外科 松浦 知史 他
51. スポーツによる踵骨突起部痛
奈良県立医科大学整形外科 高倉 義典 他
52. 足のスポーツ障害に対する足底支持板の効果
大阪市立大学整形外科 大久保 衛 他

主題Ⅰ 足のスポーツ外傷及び障害（足関節）

53. 実業団ハンドボールチーム選手の足関節不安定性について
呉共済病院整形外科 小浦 宏 他
54. 大学レスリング選手の足関節外傷について
朝霞台中央病院整形外科 田辺 秀樹 他

-
55. 体操競技における足関節障害
杏林大学整形外科 安藤 邦彦 他
56. 陳旧性足関節外側側副靭帯損傷に対する Lee 変法による
再建術後のスポーツ活動について
京都府立医科大学整形外科 原 浩史 他
57. スポーツによる足関節果部骨折 —多変量解析を用いて—
聖マリアンナ医科大学整形外科 正地 巖 他

ご挨拶

日本足の外科研究会は、昭和51年6月5日、神奈川県薬業会館において産声をあげて以来、本年で第14回を迎えました。先輩諸兄の献身のご努力により、本会は隆盛の一途を辿り、会員数も去年7月の時点で454名に膨れあがって来ております。当初は学術集会を土曜日午後から開き、翌日曜日の昼頃には閉会し、遠方へ帰る会員のために時間的配慮がとられていました。しかし年を追って応募演題数も増加し、昨今では土曜日早朝から開会せざるを得なくなって参りました。

今回、2題の教育研修講演をお願いいたしました。本年3月1日から発効されている、日本整形外科学会認定医資格継続に必要な講演に認定されており、受講することにより1単位ずつ取得が出来ます。

主題としては私の独断と偏見に基づくアンケートから、次の2つを選びました。

I. 足部疾患に対する新しい画像診断

II. 靴によって起こる足の障害

採用した主題・一般演題は62題になりました。このうちの1題はインドから来日するArora講師のもので、彼女には旅費・宿泊のお世話をしていませんが、それにも厭わず発表して下さることになっています。まさしく「友朋自遠方来、不亦乐乎」であり、精一杯歓迎してあげたいと思っています。

この研究会も年齢的に思春期に達しました。このままで行くと演題数の増加により、2日間では賄い切れない状態になりましょう。総花的な複数会場にするかもしくは量から質への転換を考える潮時が到来したものと考えます。

この抄録の終わりの方に、本研究会に関するアンケートがございます。先生方の貴重なご意見を賜りたく、ご協力の程をお願いいたします。

第14回 日本足の外科研究会

会 長 佐野 精司

日本大学医学部整形外科学教室

〒173-0032 東京都板橋区大谷口上町30-1

(電) 03-972-8111 内線2493-5

第14回 日本足の外科研究会

平成元年7月1日(土)・2日(日)
砂防会館ホール

日本大学医学部整形外科学教室
佐野 精司

<第1日>

一般演題 RA・関節症

1. 慢性関節リウマチ後足部変形と足部関節変化について
宮崎医科大学整形外科 税所幸一郎 他
2. 慢性関節リウマチ(RA)患者の前足部変形に対する
Resection Arthroplastyの検討
名古屋大学整形外科 加藤 龍也 他
3. RAによる両側距骨下完全脱臼の1例
九州労災病院整形外科 猪原 史敏 他
4. 高度変形のRA足関節に生じたストレス骨折の2例
国立福岡中央病院整形外科 河田 典久 他
5. 神経病性足関節症を有する後足部に対する足関節固定術の効果
国立療養所大島青松園 柴田 徹 他

一般演題 感染症・炎症

6. A PRELIMINARY REPORT ON TUBERCULOUS AFFECTIONS OF FOOT
Dept. of Orthopaedics,
Univ. College of Med. Sciences &
Guru Teg Bahadur Hospital, INDIA Shobha Arora, et al.
7. 足関節靭帯損傷後癒着性足関節包炎の治療経験
社会保険群馬中央総合病院整形外科 長谷川 惇 他
8. 最近5年間の陥入爪症例の検討
東京慈恵会医科大学形成外科 後藤 昌子 他
9. 疼痛性外脛骨に対する骨接合術の経験
群馬大学整形外科 富沢 仙一 他

一般演題 内反足・麻痺足

10. 先天性内反足の観血的治療成績
東北大学整形外科 北 純 他
11. 先天性内反足治療の長期成績
北海道大学整形外科 大関 覚 他

-
12. 二分脊椎による麻痺性内反足変形の手術治療経験
弘前大学整形外科 坪 健司 他
13. 麻痺性内反足の変形の手術的治療
国立療養所西札幌病院整形外科 門司 順一 他
14. 脳性麻痺尖足変形因子としての長指，長母指屈筋の過緊張について
福岡県立粕屋新光園 松尾 隆 他

一般演題 外傷

15. 距骨滑車骨折に対する鏡視下手術の小経験
昭和大学藤が丘病院整形外科 内田 俊彦 他
16. 両側距骨滑車圧迫骨折の1例
なぎ辻病院整形外科 岡田 陽生 他
17. 距骨下脱臼の9例
慶應義塾大学整形外科 橋本 健史 他
18. リスフラン関節脱臼の治療経験
鹿児島大学整形外科 吉野 伸司 他
19. 前脛骨筋腱が整復障害となったリスフラン関節脱臼について
東京医科歯科大学整形外科 石橋 俊郎 他

主題 I 新しい画像診断 A

20. 距骨下関節周辺骨折におけるCT像の有用性について
姫路聖マリア病院整形外科 鍋島 祐治 他
21. 距骨滑車 Osteochondral Lesion のCT画像診断
奈良県立医科大学整形外科 熊井 司 他
22. 矢状面CT撮影による足関節前方部骨棘の検討
朝霞台中央総合病院整形外科 田辺 秀樹 他
23. 足根骨癒合症のCT診断
奈良県立医科大学整形外科 青木 孝 他
24. 距踵骨癒合症の術前術後のCT診断
神奈川県立こども医療センター整形外科 村山 博人 他
25. 足根部における三次元表面再構成法（3 DCT）の応用
埼玉県立小児医療センター整形外科 鈴木 精 他

主題 I 新しい画像診断 B

26. 下肢阻血性拘縮とCT所見について
日本医科大学整形外科 小林 千秋 他
27. 足底圧力分布からみた足の構築（足アーチ）
三田市民病院整形外科 大野 修 他

28. Emed-Systemによる足底分圧測定について
大阪大学整形外科 多賀 一郎 他
29. 圧力分布測定装置を用いた脳性麻痺児の足変形診断
道立札幌肢体不自由児総合療育センター 佐々木鉄人 他

主題 I 新しい画像診断 C

30. MRIによるアキレス腱皮下断裂例の検討
杏林大学整形外科 林 光俊 他
31. 距骨滑車の骨軟骨骨折に対するMRIの使用経験
九州労災病院整形外科 野村 茂治 他
32. MRIを用いた足部疾患の診断 一骨壊死を中心として一
慶應義塾大学整形外科 星野 達 他
33. 小児足部変形に対する超音波断層法の応用
名古屋市立大学整形外科 和田 郁雄 他
34. 足関節外側側副靭帯損傷の超音波診断
日本大学整形外科 町田 英一 他

主題 I 新しい画像診断 D

35. 足軟部腫瘍に対するX線電子写真の有用性について
大阪医科大学整形外科 木下 光雄 他
36. 内反足のCR所見
国立東京第二病院整形外科 加藤 哲也 他
37. アキレス腱皮下断裂に対するcomputed radiographyの有用性について
松下記念病院整形外科 森戸 俊典 他
38. 糖尿病患者における画像表示を用いた足部骨塩測定
国立埼玉病院整形外科 平石 英一 他

教育研修講演 I

Pes planovalgus in children
Heidelberg Univ., West Germany Prof. Dr.med.Lutz Jani

<第2日>

一般演題 バイオメカニクス

39. 体重負荷に対する足内側アーチの変化と足底板のメカニズムについて
浦和市立病院整形外科 宇佐見則夫 他
40. 三次元剛体バネモデルをもちいた足関節の接触圧分布の検討
奈良県立医科大学整形外科 大根田 豊 他
41. 荷重時における前足部のX線学的変化について
田北病院整形外科 田中 康仁 他

42. 足関節再建靭帯の Isometry
北海道大学整形外科 大関 覚 他

一般演題 足関節捻挫・不安定症

43. 足関節捻挫における Telos stress machine の使用経験
昭和大学整形外科 桜井 茂樹 他

44. 全身性関節弛緩症 (GJL) と足関節不安定性との関連について
長崎大学理学療法部 藤田 雅章 他

45. 両側に生じた動揺性足関節症の一治験例
高砂市民病院整形外科 久保 仁志 他

46. 足関節内側側副靭帯不全について
東京医科歯科大学整形外科 山本 晴康 他

47. 小児足関節捻挫の X 線学的検討
京都府立医科大学整形外科 原 浩史 他

一般演題 変形・奇形

48. Peroneal spastic flat foot の 2 例
済生会中和病院整形外科 北田 力 他

49. 精神薄弱者における足部変形について
山梨医科大学整形外科 中島 育昌 他

50. 外反母趾に対する第 1 中足骨斜め骨切り術の適応について
神戸大学整形外科 橋村 正隆 他

51. 当科における第 5 趾多合趾症の治療経験
札幌医科大学整形外科 岩田 貴史 他

52. 軸後性多趾、合趾症の検討
埼玉小児医療センター整形外科 下枝 恭子 他

一般演題 神経・その他

53. 足根管症候群における母趾伸展試験 (K-test, 仮称) の臨床的意義
— Preliminary Report —
大阪医科大学整形外科 木下 光雄 他

54. Morton 病の 2 例
福岡大学筑紫病院整形外科 太田 佳介 他

55. 足底動脈島状筋膜皮弁による踵骨部皮膚欠損の被覆
東京慈恵会医科大学形成外科 木下 行洋 他

56. 外傷後足趾の伸筋腱々鞘により発生した Osteochondromatosis の 1 例
近畿大学整形外科 辻本 晴俊 他

57. 女性バレーボール選手に見られた特発性距骨骨頭壊死例
永寿総合病院整形外科 小川 正三 他

主題Ⅱ 靴による障害

58. 外反母趾に対する靴の役割
城南病院 石塚 忠雄 他
59. アキレス腱周囲炎と踵骨後上部形態との関係
昭和大学整形外科 塚原 哲夫 他
60. 当院看護婦における足部愁訴に関するアンケート調査
—特に足部痛および胼胝の部位について—
聖マリアンナ医科大学整形外科 影山 勝弘 他
61. 症候的細薄足の実態と靴障害
名古屋通信病院整形外科 竹田 宜弘
62. スポーツ障害例における練習靴の評価
熊本回生病院整形外科 津留 隆行 他

教育研修講演Ⅱ

- 足部疾患における靴型装具
帝京大学市原病院リハビリテーション科 加倉井周一教授

ご挨拶

昭和51年6月5日、横浜市において第1回足の外科研究会が10数名の発起人により細やかに開催されましたが、初回の参加者は僅か70～80名ではなかったかと記憶しています。以来、歴代の会長のご努力と会員諸先生方のご支援のもと、ここ数年来、研究会参加者も400～450名を、また演題数も60～80題を数えるようになり、年々増加の傾向にありますことは会員一同の喜びとするところであります。

この度、平成2年、第15回日本足の外科研究会は菲才、私が会長の拜命を受け微力ながら準備を進めて参りましたが、幸いにも、本研究会世話人会の諸先生方は申すに及ばず、会員の諸先生方のご賛同とご協力のほか、多方面に亘る関係各位のご協賛のもと、今回ここに本研究会が開催される運びとなりましたことを心より御礼申し上げます。

今年の研究会は平成2年6月30日(土)、7月1日(日)の2日間に亘り、神戸国際会議場で開催致します。演題数は主題、一般演題を合わせ、計82演題を会員の諸先生方より採択させて戴きました。今回の主題は、特発性先天性内反足に対する後内方解離術の適応と術後成績の諸問題、と今一つは人工足関節、の2題と致しましたが前者は12題、後者は6題の演題を戴いています。いずれも活発なご討議を期待しております。

なお、特別講演は下記の2人の先生方をお願いし、2演題を用意させて頂きました。これらは日本整形外科学会、教育研修講演として認定を受けていますので御希望の先生方は所定の手続きをお願い致します。

(1) Biomechanics of the Foot and Ankle

Prof. Dr. Roger A. Mann

Associate Clinical Professor, Dept. of Orthopedic Surgery,
University of California School of Medicine, U.S.A.

(2) 人工足関節の現況と今後の問題点について

奈良県立医科大学 整形外科 高倉 義典 助教授

本研究会も年々国際色が豊かになりつつありますが、上記の演者 Dr. R. A. Mann は神戸大学医学部整形外科、廣畑和志教授のご配慮による紹介で招聘の機会を得ましたが、Professor Mann は足の biomechanics の権威者 Dr. V. T. Inman の後継者であり、皆様もご存じの如く足部疾患に関する多くの論文のほか、彼の著書「The Surgery of The Foot」はA4判、833頁におよぶ大作で、他書の追従を許さないものがあります。今回、特に biomechanics の topics をお願いしましたのもこのような理由によるものです。一方、高倉義典助教授も人工関節に関して本邦の第一人者でもあり最近、Clinical Orthop. 252: 209-216, 1990. にも先生の多年に亘る同研究の発表をされておられます。

第15回の本研究会が皆様のご協力の基、活発なご発表とご討議により輝かしく、実りある研究会となりますことを心より切望致しますと共に、今後、本会が皆様方のご理解とご賛同により益々発展し、足部疾患の研究と治療の高揚に寄与することが出来れば会員の一人として限らない喜びとするところであります。

第15回日本足の外科研究会

会長 藤井 英夫

医療法人総合病院 姫路聖マリア病院

姫路市仁豊野 650

TEL 0792-64-2001

FAX 0792-64-4397

第15回 日本足の外科学研究会

平成2年6月30日(土)・7月1日(日)
神戸国際会議場

医療法人総合病院 姫路聖マリア病院
藤井 英夫

<第1日>

1. 一般演題：炎症

1. 前足部骨・関節結核の一例
医療法人誠心会吉田病院整形外科 高橋 利明 他
2. 足底踵部に発生した chronic bursitis の一例
神戸大学形成外科 三好 謙次 他
3. Plantar fibromatosis の検討
東京慈恵会医科大学形成外科 小立 健 他
4. 足関節に発生した PVS の2例
慶應義塾大学整形外科 星野 達 他
5. 慢性関節リウマチにおける足部変形の自然経過
大阪大学整形外科 大脇 肇 他
6. 慢性関節リウマチの前足部変形に対する手術的治療例の術後成績について
国立加古川病院整形外科 尾上 徹 他

2. 一般演題：外反母趾

7. 外反母趾足のX線学的検討 — 第2趾MP関節脱臼合併例を中心に —
大阪医科大学整形外科 奥田 龍三 他
8. 外反母趾と扁平足との関係について
奈良県立医科大学整形外科 田中 康仁 他
9. 外反母趾の手術 (第一報)
荻原整形外科病院 渡邊 知 他
10. 外反母趾の外科的治療法 — Z字型中足骨々切り術について
城南病院 石塚 忠雄
11. 当院における外反母趾手術例の検討
虎ノ門病院整形外科 佐藤 正幸 他
12. 外反母趾に対する近位中足骨骨切り術 (Mann法) の検討
東京医科歯科大学整形外科 朝比奈信太郎 他

13. 外反母趾の再手術例について
桜町病院整形外科 加藤 正 他
3. 一般演題：内反足
14. 治療後内反足症例における舟状骨の状態
聖マリアンナ医科大学整形外科 早船 徳子 他
15. 内後方解離術後に重度の距骨滑車扁平化を生じた3症例
九州労災病院 野村 茂治 他
16. 先天性内反足の動的評価
大阪大学整形外科 小島 朗 他
17. 先天性内反足の治療成績 (Imhauser 法)
岡山大学整形外科 小田 渚 他
18. 先天性内反足に対するシンシナチ皮切を用いた complete subtalar release
北海道大学整形外科 宮城 昇 他
19. 重度特発性先天性内反足の月出の早期治療法
—内後方解離術を不要とする—
月出病院 月出 勉
20. 先天性内反足における Reed Osteotomy の小経験
大阪医科大学整形外科 長岡 孝恭 他
21. 先天性足背筋群欠損の4例
北海道大学整形外科 福德 修治 他
4. 一般演題：基礎
22. 下肢アライメントにおける後足部の評価 —後足部撮影を用いて—
昭和大学藤が丘病院整形外科 内田 俊彦 他
23. 骨梁配向からみた足のアーチ構造
京都府立医科大学整形外科 渡部 欣忍 他
24. 小児の年齢推移からみた足部形態の変化
日本大学整形外科 下枝 恭子 他
25. 種々の足部関節固定後の足部可動域
埼玉医科大学整形外科 西澤 良雄 他
26. 足底圧測定装置を用いた足部手術の評価
札幌肢体不自由児総合療育センター 小林 大時 他
27. 足関節靭帯の歪計測
第4報 前距腓靭帯、踵腓靭帯の歪の分布と解剖学的靭帯再建術
北海道大学整形外科 大関 覚 他

5. 特別講演 I <日整会教育研修講演>

「Biomechanics of the Foot and Ankle」

Associate Clinical Professor,
Dept. of Orthopedic Surgery,
University of California
School of Medicine, U.S.A.

Prof. Dr. Roger A. Mann

6. 主題 I : 内反足 (1)

28. Turco 法による早期解離術の治療成績
鹿児島大学整形外科 西 由香里 他
29. 先天性内反足に対する手術的治療成績と問題点
旭川医科大学整形外科 山賀 慎一 他
30. 先天性内反足における後内方解離術の検討
長崎大学整形外科 寺本 司 他
31. 先天性内反足に対する後内方解離術の長期成績
北海道大学整形外科 大関 覚 他
32. 先天性内反足に対する我々の改良した後内方解離術の術後成績
東京医科歯科大学整形外科 山本 晴康 他
33. 特発性先天性内反足に対する後内方解離術 — Carroll 法の小経験—
埼玉県小児医療センター 佐藤 雅人 他

7. 一般演題 : 外傷 (1)

34. 距舟関節脱臼を伴った距骨頸部骨折の2症例
社会保険群馬中央総合病院 久保田 仁 他
35. 距骨骨折、脱臼骨折の予後
慶應義塾大学整形外科 平石 英一 他
36. 特発性距骨下脱臼の一例
稲田登戸病院整形外科 橋本 健史 他
37. 糖尿病により神経病性関節症をきたしリスフラン関節の脱臼を呈した1例
同愛記念病院整形外科 竹原 伸治 他
38. スポーツ選手に発生した脛骨内果過労性骨障害3例
大阪市立大学整形外科 吉田 玄 他
39. Pilon Fracture の CT 所見
杏林大学整形外科 山本 重吉 他

8. 一般演題 : 外傷 (2)

40. 外脛骨骨折の一例
呉共済病院整形外科 小浦 宏 他
41. 第5中足骨基部骨折に対する保存的治療
千船病院整形外科 森田 宗志 他

42. 外側 Lisfranc 関節不安定症の 1 例
佐用共立病院整形外科 建川 文雄 他
43. Jones 骨折の 8 例
慶應義塾大学整形外科 宇佐見則夫 他
44. クラシックバレエダンサーにおける三角骨の臨床的意義について
永寿総合病院整形外科 小川 正三 他

9. 一般演題：外傷（3）

45. 陳旧性足関節外側々副靭帯損傷に対する
自家短腓骨筋腱遊離移植を用いた靭帯再建術の経験
大阪労災病院整形外科 濱田 茂幸 他
46. 足関節外側側副靭帯損傷の治療成績
信原病院整形外科 金谷 整亮 他
47. 足関節捻挫における X 線学的検討
愛仁会高槻病院整形外科 浜西 宏次 他
48. 足関節外側側副靭帯損傷の超音波診断—第 2 報：画像の解釈
日本大学整形外科 町田 英一 他
49. 小児前距腓靭帯性裂離骨片の病理組織学的検討
宇治病院整形外科 原 浩史 他

10. 一般演題：外傷（4）

50. 習慣性腓骨筋腱脱臼の稀な成因と合併症
神戸大学整形外科 角田 雅也 他
51. 外傷性腓骨筋腱脱臼の一病態と治療
国立東京第 2 病院整形外科 柳 河 他
52. 長腓骨筋腱断裂の一例
福岡整形外科病院 徳永 純一
53. 母趾外転筋腱の外傷性皮下断裂の 1 例
国立姫路病院整形外科 山中三知夫 他
54. 皮弁による踵部軟部組織欠損の再建
奈良県立医科大学整形外科 川西 弘一 他
55. 足部熱傷の治療経験
新須磨病院整形外科 西 重敬 他

<第 2 日>

11. 一般演題：骨壊死・他

56. 距骨体部特発性無腐性壊死の一例
昭和大学整形外科 塚原 哲夫 他

57. スポーツ障害としてのフライバーグ病
大阪市立大学整形外科 黒田 裕子 他
58. Freiberg 病の治療成績
東邦大学大橋病院整形外科 野崎 博之 他
59. 足部疾患に対する足底挿板の工夫
昭和大学藤が丘病院整形外科 内田 俊彦 他
60. 保存的治療に難渋している開張足の一例
三田市民病院 尾崎 昭洋 他
12. 一般演題：麻痺足・他
61. 二分脊椎麻痺足に対する早期再建術（Combined operation）の
治療経過の検討
神奈川県立こども医療センター整形外科 吉川 一郎 他
62. 足関節固定術の術後成績
兵庫県リハビリテーションセンター附属中央病院整形外科 柴田 直樹 他
63. マヒ性足趾変形に対する手術的治療の検討
国立療養所西札幌病院整形外科 門司 順一 他
64. 母趾外転筋および短母趾屈筋の拘縮により
青年期に発症した内反母趾の一例
横浜市立大学整形外科 町田 治郎 他
65. 先天性内反母趾の検討
埼玉県立小児医療センター整形外科 山口 真一 他
13. 主題 I：内反足（2）
66. 特発性先天性内反足に対する後内側解離術の成績と問題点
姫路聖マリア病院整形外科 工藤 俊男 他
67. 内反足に対する後内方解離術の長期成績
大阪市立北市民病院 岡島 幹雄 他
68. 先天性内反足に対する後内側解離術（Turco 法）の治療成績
名古屋市立大学整形外科 和田 郁雄 他
69. 特発性先天性内反足に対する後内方解離術の治療成績
済生会中和病院整形外科 北田 力 他
70. 先天性内反足の早期手術（後内側解離術）の適応と成績
神奈川県立こども医療センター整形外科 亀下喜久男 他
71. 先天性内反足板てこ手術の適応と問題点
大阪医科大学整形外科 木下 光雄 他

14. 主題Ⅱ：人工足関節

72. 人工足関節置換術のX線学的検討
福島県立医科大学整形外科 齊藤 昭 他
73. TPR人工足関節の長期成績
神戸市立中央市民病院整形外科 大寺 和満 他
74. 人工足関節の術後成績
奈良県立医科大学整形外科 青木 孝 他
75. RAにおける人工足関節置換術の適応と有用性
滋賀医科大学整形外科 岩崎 淳 他
76. RA足関節病変に対する人工関節置換術の成績
宮崎医科大学整形外科 桑原 茂 他
77. 人工足関節再手術例の検討
奈良県立医科大学整形外科 高倉 義典 他

15. 一般演題：足部不定愁訴

78. 両側の腓骨遠位骨端線部に疼痛の遷延した2症例
社会保険群馬中央総合病院整形外科 長谷川 惇 他
79. Leiomyomaによる足根管症候群の1例
札幌医科大学整形外科 千場 隆之 他
80. 距踵関節の異常骨隆起による tarsal tunnel syndrome
東京慈恵会医科大学形成外科 木下 行洋 他
81. 足根洞症候群 (sinus tarsi syndrome) の治療経験
厚生連松阪中央総合病院整形外科 杉本 和也 他
82. 舟状骨―第1楔状骨間癒合症の病態と治療
奈良県立医科大学整形外科 熊井 司 他

16. 特別講演Ⅱ <日整会教育研修講演>

- 人工足関節の現況と今後の問題点について
奈良県立医科大学整形外科 高倉義典 助教授

第16回日本足の外科学会の開催にあたって

会 長 藤 巻 悦 夫

過去15回を数える日本足の外科研究会は歴代の会長のご努力と、会員諸先生方のご支援のもとに年々盛んとなり大きな会へと発展してまいりました。このたびは研究会より学会へと新たなる名称に生まれ変わる最初の記念すべき第16回日本足の外科学会を開催させて頂くことは当教室、同門にとりましてこの上ない光栄と存じます。名誉会員、世話人会の諸先生方は申すに及ばず、会員の皆さまの御指導と御支援、多数の関係各位の御協賛のもとに、このたびここに本学会が開催される運びとなりましたことを心より御礼申し上げます。

学会は平成3年6月29日(土)、30日(日)の2日間に亘り、東京半蔵門東條会館ホールで開催いたします。今回の主題は最も基礎的な足のバイオメカニクスとスポーツの基本動作に欠くことが出来ず、また最高の機能発揮が求められる足・足関節部のスポーツ外傷・障害をとりあげさせていただきましたが、全国より主題、一般演題合わせて計92題と過去最高の多数の演題をお寄せいただき誠に有難うございました。

なお特別講演には主題に関連して、スポーツ医学で御高名な Boston 大学の Rober E. Leach 教授にお願いし、“Acute Athletic Injuries Around the Ankle and Early Rehabilitation”のご講演をいただきます。なおこれは日本整形外科学会教育研修講演として認定を受けておりますので御希望の先生方は所定の手続きをお願い致します。

従来より本会は一会場、会期は一日半で行うという申し合わせでありましたが、演題数の増加にともないそれも無理となりました。世話人会のご承認をいただき、会期も2日間に延長せざるを得ず、会員の皆様にご不便をおかけする点があるかと存じますが、ご理解の上お許しいただきたく存じます。また本学会は教室員による手づくりの学会で至らぬ点も多いかと存じますが、何卒御容赦頂き、お気付きの点は何なりと御指導承りたくお願い申し上げます。

会員の皆様の御支援により活発な討論の場とし、また会員の懇談と交流を深めるための場とし、実り多い学会になりますよう念願致しております。

多数の会員諸先生方の御参加を心からお待ち申し上げます。

第16回 日本足の外科学会

平成3年6月29日(土)・30日(日)
半蔵門 東條會館ホール

昭和大学医学部整形外科学教室
藤巻 悦夫

<第1日>

1. 一般演題：腱・腱鞘，神経障害・他

1. 足の慢性腱・腱鞘炎に対する手術治療の経験
大阪医科大学整形外科 木下 光雄 他
2. 踵骨腓骨筋滑車過形成の2例
聖マリアンナ医科大学整形外科 諸見里 浩 他
3. 腓骨筋腱脱臼新鮮例の小経験
—看過されやすい病態に対する診断と治療—
大阪医科大学整形外科 奥田 龍三 他
4. 足背部における深腓骨神経絞扼性障害の3例
松阪中央総合病院整形外科 秋山 晃一 他
5. 腓腹神経障害を生じた第5中足骨基部骨折の1例
田中病院整形外科 木下巖太郎 他

2. 一般演題：距踵関節及び周辺疾患

6. 距踵関節癒合症に足根管症候群を合併した1例
広島大学整形外科 福原 宏平 他
7. 距骨外骨腫により Tarsal Coalition 様の症状を呈した2例
JR九州病院整形外科 岸川 陽一 他
8. 足根洞症候群の小経験
大阪医科大学整形外科 中岡 伸哉 他
9. 距骨下関節鏡の試み
国家公務員共済組合稲田登戸病院整形外科 宇佐見則夫 他

3. 一般演題：距骨骨折・無腐性壊死

10. 足関節内部分的圧挫骨折の4症例
社会保険群馬中央総合病院整形外科 久保田 仁 他
11. 距骨の osteochondal fracture に対するフィブリン糊を用いた
自家骨軟骨移植植術
大阪市立大学整形外科 中土 保 他

12. 骨欠損を伴った陳旧性距骨骨折の一例
昭和大学附属豊洲病院整形外科 鈴木 美 他
13. 距骨特発性無腐性壊死の1例
神戸大学整形外科 佐浦 隆一 他
14. 特発性距骨無腐性壊死症に対する両側脛踵骨固定術の経験
鹿児島大学整形外科 古賀 公明 他
4. 一般演題：足関節固定・他
15. 距骨脱臼骨折に対する足関節固定術の治療経験
獨協医科大学整形外科 和田 洋 他
16. 血管柄付き腓骨による足関節固定術の経験
奈良県立医科大学整形外科 熊井 司 他
17. 皮膚欠損を伴う距骨踵骨開放性粉碎骨折に対し
血管柄付腓骨移植を用いた距腿距踵関節固定術の1例
埼玉医科大学総合医療センター整形外科 日下部伸三 他
18. 当科における三関節固定術、中足根部骨切り固定術の経験
九州労災病院整形外科 野村 茂治 他
19. 距骨摘出術後の凹足変形について
心身障害児総合医療療育センター 石川 博人 他
5. 一般演題：麻痺足・皮弁
20. 脳性麻痺痙性尖足に対する足底屈筋群解離の試み
福岡県立粕屋新光園 松尾 隆 他
21. Heel Cord Advancement 変法の経験
国立療養所香川小児病院整形外科 乙宗 隆 他
22. 後脛骨筋移行術 (Barr-Watkins) の手術成績
東京慈恵会医科大学整形外科 上野 博嗣 他
23. Peroneal island flap 5例の検討
大阪医科大学整形外科 森川 潤一 他
24. Peroneal flap を用いた母趾再建術
奈良県立医科大学整形外科 川西 弘一 他
6. 一般演題：靭帯・関節の基礎
25. 足関節外側靭帯の解剖学的変異の検討
札幌医科大学整形外科 宮野 須一 他
26. 足関節靭帯の歪計測 一第5報一
距骨下関節内外反運動に伴う足関節外側靭帯の歪み分布と 解剖学的靭帯再建術
北海道大学整形外科 大関 覚 他
27. 足関節内外側の靭帯の挙動と皮膚の動きとの関連について
慶應義塾大学整形外科 橋本 健史 他

-
28. 母趾 MP 関節の関節症性変化の解剖学的検討
奈良県立医科大学整形外科 田中 康仁 他

7. 主題 I : 足のスポーツ外傷・障害 (1)

靭帯損傷

29. 小児の足関節外側靭帯損傷に対する保存的療法
東京医科歯科大学整形外科 竹原 伸治 他
30. スポーツ選手における足関節外側靭帯損傷の手術治療
大阪医科大学整形外科 奥田 龍三 他
31. 足関節外側靭帯再建術とその問題点
北海道大学整形外科 梅原 新司 他
32. 陳旧性足関節外側靭帯損傷の治療：自家大腿筋膜を用いた解剖学的再建術
星ヶ丘厚生年金病院整形外科 多賀 一郎 他
33. 陳旧性足関節外側靭帯損傷に対する解剖学的靭帯再建術の経験
社会保険群馬中央総合病院整形外科 長谷川 惇 他

8. 主題 I : 足のスポーツ外傷・障害 (2)

足関節・足部

34. 装具療法を行ったアキレス腱皮下断裂における回復過程の検討
— Computed Radiogram を中心に —
東邦大学整形外科 阪元 政郎 他
35. 短腓骨筋腱移行による陳旧性アキレス腱断裂再建術の治療経験
東京医科大学整形外科 今給黎篤弘 他
36. 最近のスキーによる足関節部骨折
山形スポーツ医科学研究会蔵王診療所 結城 正明 他
37. Impingement exostosis と内果および内果関節面の経時的 X 線変化
福島県立医科大学整形外科 吉田 仁郎 他
38. スポーツによる距骨下関節不安定症
国立東京第 2 病院整形外科 加藤 哲也 他
39. スポーツ外来における足部のスポーツ外傷と障害
東京大学整形外科 松本 高明 他
40. 足部の形態異常によるスポーツ障害例に対する足底板による治療
東京大学整形外科 鳥居 俊 他

9. 主題 I : 足のスポーツ外傷・障害 (3)

足部・足趾

41. スポーツによる疼痛性外脛骨症の手術的治療
奈良県立医科大学整形外科 中山正一郎 他

-
42. 足底筋膜炎手術例の検討
スポーツ医・科学研究所 横江 清司 他
43. スポーツにおける母趾列障害
慶應義塾大学整形外科 宇佐見則夫 他
44. バレーダンサーに生じた両側弾発母趾の一例
昭和大学整形外科 杉村 健太 他
45. クラシックバレエダンサーの長母趾屈筋腱断裂について
永寿総合病院整形外科 小川 正三 他
46. スポーツ障害としてのフライバーグ病について
青森市民病院整形外科 坪 健司 他
47. スポーツ選手の陥入爪の治療経験
日本医科大学整形外科 南 和文 他

10. 特別講演<日整会教育研修講演>

「Acute Athletic Injuries Around the Ankle and Early Rehabilitation」

Professor and Chairman

Department of Orthopedic Surgery

Boston University Medical School

Robart E. Leach M.D.

<第2日>

11. 主題Ⅱ：足のBiomechanics (1)

下腿アライメントと足障害・他

48. 下肢アライメントと距骨下関節の動き
—内側型変形性膝関節症症例を中心に—
大阪医科大学整形外科 梁 裕昭 他
49. 下腿の捻れのCTによる計測の検討
南大阪療育園 矢田 定明 他
50. 三次元剛体バネモデルによる下位脛骨骨切り術のシュミレーション
奈良県立医科大学整形外科 田中 康仁 他
51. 高位脛骨骨切り術の足関節に対する影響
—変形性膝関節症における検討—
福島県立医科大学整形外科 斎藤 昭 他
52. 変形性足関節症に関するX線学的検討
—荷重線の通過部位について—
厚生連松阪中央総合病院整形外科 杉本 和也 他
53. 距腿関節の接触と軟骨下骨について
秋田大学整形外科 稲場 斉
54. 画像解析法による距骨の骨梁配向と弾性係数分布の検討
京都府立医科大学整形外科 北浦 俊哉 他

12. 主題Ⅱ：足のBiomechanics（2）

足のアーチ・筋力

55. 足のアーチの構造力学的考察
埼玉工業大学機械工学科 益田 義治 他
56. 足内側アーチの静力学的研究
大分県立病院整形外科 梅木 義臣 他
57. 足内側アーチと母趾の巻き上げ現象
長崎大学整形外科 寺本 司 他
58. 切断肢により検討した長母趾屈筋の作用
埼玉医科大学整形外科 西澤 良雄 他
59. 足趾筋力と足の形態についての検討
岡山大学整形外科 山本 和司 他
60. 歩行時における足横アーチの動的変化
長崎大学整形外科 山口 善久 他

13. 主題Ⅱ：足のBiomechanics（3）

足圧分布・床反力・他

61. 正常成人における歩行時の足底圧分布—影響する因子の関連について—
長崎大学整形外科 宮原 健次 他
62. Emed system（足圧動的測定システム）を用いた
正常足および扁平足の足圧分布計測
信原病院整形外科 金谷 整亮 他
63. 足底挿板（Dynamic shoe insole）の評価—床反力計を用いて—
昭和大学藤が丘リハビリテーション病院整形外科 内田 俊彦 他
64. 歩行分析からみた Heel Gait Cast 後の Shoes Orthosis 併用療法の有用性
国立長崎中央病院整形外科 藤田 雅章 他
65. 歩行時の足趾の動き
長崎大学整形外科 松坂 誠應 他

14. 会長講演

足部骨折のBiomechanics

—光弾性実験による2・3の検討—

昭和大学医学部整形外科

藤巻 悦夫

15. 一般演題：内反足

66. 先天性内反足の病因について
第1報：体性感覚誘発電位による検索
川口市民病院整形外科 今村 安秀 他

67. 先天性内反足における超音波診断法
北海道大学整形外科 福德 修治 他
68. 先天性内反足の保存的治療例における側面脛踵角および
側面脛距角についての検討
北海道大学整形外科 宮城 登 他
69. 先天性内反足の治療成績（特に後足部アライメントについて）
香川県身体障害者総合リハビリテーションセンター整形外科 石橋 直大 他
70. 先天性内反足に対する後外方解離術の成績とその問題点
北海道大学整形外科 大関 覚 他
71. 先天性内反足治療例に対する評価法の比較検討
聖マリアンナ医科大学整形外科 仁木 久照 他

16. 一般演題：外反母趾

72. 外反母趾発症の成因に関する形態学的検討
—中足趾節靭帯の走行と弛緩について—
大阪市立大学整形外科 西村 典久 他
73. 外反母趾と踵骨外反角について
昭和大学藤が丘リハビリテーション病院整形外科 内田 俊彦 他
74. 外反母趾に対する足底挿板療法
昭和大学藤が丘リハビリテーション病院整形外科 内田 俊彦 他
75. 外反母趾手術法の検討
—主として Mc Bride 法と Hammond 法の比較—
山形大学整形外科 石川 朗 他
76. 外反母趾に対する Chevron 骨切り術の経験
日本大学整形外科 町田 英一 他
77. Lapidus 変法による外反母趾形成術の治療経験 —第2報—
群馬大学整形外科 富沢 仙一 他
78. 人工靭帯を用いた外反母趾手術の試み
国家公務員等共済組合連合会立川病院 星野 達 他

17. 一般演題：足部変形・他

79. 先天性垂直距骨の手術療法
日本大学整形外科 鈴木 精 他
80. 破格筋腱により足部変形を来した2例
名古屋市立大学整形外科 和田 郁雄 他
81. 阻血性拘縮により生じた足部変形の3例
田無第一病院整形外科 村上 俊一 他
82. Sotos 症候群における足部変形について
神奈川県立こども医療センター整形外科 平塚 和人 他

-
83. 逆 Mitchell 法にて観血的に治療した内反小趾の二例
奈良県立医科大学整形外科 西川 学 他
84. 母趾基部種子骨欠損の七例について
大阪市立大学整形外科 正岡 悟 他
18. 一般演題：腫瘍・系統疾患・他
85. 踵骨に発生した骨内脂肪腫の2例
福岡大学筑紫病院整形外科 中村 宏 他
86. 足底部に発生した滑膜性骨軟骨腫症の1例
埼玉医科大学総合医療センター整形外科 高木 道人 他
87. 足趾の腫瘍による爪変形
東京慈恵会医科大学形成外科 木下 行洋 他
88. Dysplasia epiphysealis hemimelica の2例
神奈川県立こども医療センター整形外科 三橋 孝之 他
89. 片側性肥大症に合併した外反母趾一治療例
日本医科大学整形外科 青木 孝文 他
90. Werner 症候群に合併した第1趾MP関節の骨髄炎の治療経験
奈良県立医科大学整形外科 佐本 憲宏 他
91. 高度の両側尖足凹足変形を呈した Wilson 病の1例
横浜市立大学整形外科 斎藤 裕 他
92. Charcot-Marie-Tooth 病の手術経験
埼玉医科大学整形外科 飯田 雅文 他

第17回日本足の外科学会の開催にあたって

第17回日本足の外科学会
会 長 金田 清志
(北海道大学医学部整形外科)

日本足の外科研究会は過去15回にわたり歴代会長のご努力と会員諸氏の積極的な支援により発展的な経過をたどって参りました。歴史と会員諸先生の研究業績に支えられ、本研究会が日本の足の外科学会へと発展し今回は2回目ではありますが、第17回日本足の外科学会を札幌市で開催させていただきますことは大変光栄な事であります。

本会は従来、会期は一日半、一会場で参加者は足の問題全てに精通出来るようにというのが基本理念として継承されておりました。これは非常に重要な事であります。しかし、近年多くの研究会や学会に共通するように、会員数の増加に伴う演題数の増加はこの基本理念の継続をはなはだ困難にいたしました。周到に準備された会員にその研究成果発表の機会が与えられないことは、本学会そして会員にとっても残念な事です。今回は従来に増して多数の応募演題があり、一会場の基本理念を保持することはほぼ不可能となり、本学会幹事の先生方にプログラムの一部に2会場制を導入することの是非につきご意見を伺いました。その結果を踏まえ第一日目のみ2会場同時進行とさせていただきました。

本学会幹事にプログラム委員を依頼し、一演題を3人で評価しその総合から不採用となったものがありますことを申し訳なく存じております。

本会の主題として「先天性内反足に対する手術療法の適応と実際」と「外反母趾の手術的治療の問題点」の2つを選び、応募頂いた演題の中からそれぞれシンポジウムを構成いたしました。特別講演〔日整会研修講演〕には米国 Wisconsin 医科大学 George W. Simons 教授に“先天性内反足の手術療法”につきお願いしました。彼は1990年に先天性内反足治療の第1回国際会議を主催された方で、きっと update な話題を提供してくれるだろうと思います。

応募頂いた演題は足の外科の多方面にわたっており出席される会員諸先生の活発で前向きな討論を切に願っております。

7月初旬の札幌は初夏の清々しい季節であります。どうぞ札幌とその近郊をお楽しみ頂きたいと思っております。多数の会員諸先生方のご参加を心からお待ち申し上げます。

第17回 日本足の外科学会

平成4年7月3日(金)・4日(土)
札幌 サンプラザホール

北海道大学医学部整形外科学教室
金田 清志

<第1日> 《第1会場》

1. 一般演題：成長期の障害

1. “うつぶせ寝寝癖症候群”について
神奈川県立こども医療センター整形外科 亀下喜久男 他
2. 幼稚園児の足の成長
埼玉県立小児医療センター整形外科 鈴木 精 他
3. 荷重時における小児の足部のX線学的変化について
東北大学整形外科 橋本 禎敬 他
4. 第Ⅱケーラー病に対する楔状骨切り術
聖隷浜松病院整形外科 須川 勲 他
5. 踵立方関節部踵骨側に発生した離断性骨軟骨炎の一例
社会保険群馬中央総合病院整形外科 大沢 敏久 他
6. 距踵骨癒合症の手術治療成績について
社会保険群馬中央総合病院整形外科 長谷川 惇 他

2. 一般演題：足部変形(1)

7. X線像における足部変形態の検討(右,左の比較検討)
昭和大学藤が丘リハビリテーション病院整形外科 内田 俊彦 他
8. 中足骨延長術症例の検討
久留米大学整形外科 白浜 正博 他
9. 中足骨短縮症の治療成績——期的骨延長法と仮骨延長法とを比較して
聖マリアンナ医科大学整形外科 植崎 和人 他
10. Hallux flexus に対する母趾外転筋背側移行術の経験
筑波大学整形外科 吉川 靖三 他
11. 痙性内反尖足に対する手術的治療について
福岡県立粕屋新光園整形外科 甲斐 睦章 他
12. 脊損患者における足変形に対する手術的治療
長野県身体障害者リハビリテーションセンター整形外科 橋爪 長三 他

13. THE ADULT PLANO-VALGUS FOOT

The University of Sheffield Department of Orthopaedics

T. Duckworth

3. 主題 I : 外反母趾の手術的治療の問題点

14. 外反母趾患者の立位姿勢について —骨盤帯, 肩甲帯の位置関係—
昭和大学藤が丘リハビリテーション病院整形外科 内田 俊彦 他
15. 外反母趾に対する Mc Bride 法と Mann 法の比較検討
大阪医科大学整形外科 奥田 龍三 他
16. 外反母趾手術の術後障害と対策
大阪市立大学整形外科 西村 典久 他
17. 外反母趾に対する手術的治療の術後成績
—Mc Bride 変法と第 1 中足骨近位骨切り術について—
聖マリアンナ医科大学整形外科 仁木 久照 他
18. 軟部組織解離術を必要とした外反母趾の 2 症例
九州労災病院整形外科 藤田 信彦 他

4. シンポジウム : 外反母趾の手術的治療の問題点

19. 外反母趾手術における問題点の検討
慶應義塾大学整形外科 星野 達 他
20. 外反母趾手術の問題点 —Chevron 法と Mann 法の検討—
日本大学整形外科 町田 英一 他
21. 外反母趾の再手術例の問題点
桜町病院整形外科 加藤 正 他
22. 外反母趾に対する Mitchell 変法の術後成績とその問題点
東京医科大学整形外科 今給黎 篤弘
23. 外反母趾に対する Mitchell 変法の術後成績
横浜市立大学整形外科 平川 和男 他
24. 中足痛を伴った外反母趾に対する Mitchell 法の成績とその問題点
奈良県立医科大学整形外科 田中 康仁 他

5. 一般演題 : 先天性内反足

25. 先天性内反足に見られる X 脚
心身障害児総合医療療育センター 君塚 葵 他
26. 先天性内反足の下腿筋萎縮について
埼玉医科大学整形外科 西澤 良雄 他
27. 先天性内反足の病因について
第 2 報 : SEP, MEP による検索
日本大学整形外科 今村 安秀 他

28. 先天性内反足に対する corrective cast 治療期間についての検討
北海道大学整形外科 宮城 登 他

6. 主題Ⅱ：先天性内反足に対する手術療法の適応と実績（Ⅰ）

29. 先天性内反足に対する板てこ手術の実際
大阪医科大学整形外科 木下 光雄 他

30. 先天性内反足に対する前脛骨筋腱外側移行術の成績
山形大学整形外科 渡辺 好博 他

31. 先天性内反足に対する軟部組織解離術の適応と実際
—手術適応および術式決定に際しての超音波断層法の有用性について—
名古屋市立大学整形外科 和田 郁雄 他

32. 当科における先天性内反足に対する手術療法の適応と実際
九州労災病院整形外科 野村 茂治

7. 主題Ⅱ：先天性内反足に対する手術療法の適応と実際（Ⅱ）

33. 後内方解離術における先天性内反足の変形の矯正について
長崎大学整形外科 寺本 司 他

34. 先天性内反足に対する後内方解離術の術後成績とその問題点
東京医科大学整形外科 伊藤 康二 他

35. 先天性内反足に対する後内方解離術の成績と問題点
鹿児島大学整形外科 西 百香里 他

36. 全距骨下解離術の適応と実際
国立東京第2病院整形外科 加藤 哲也 他

37. 先天性内反足の成人未処置例に対する観血的処置
南多摩整形外科病院 和田 博夫

8. 一般演題：距骨壊死・足関節固定

38. 特発性距骨無腐性壊死の一例
同愛記念病院整形外科 酒井 裕 他

39. 距骨無腐性壊死に対する血管柄付中足骨移植
済生会山形済生病院整形外科 清重 佳郎 他

40. Transfibular approach による足関節固定術の経験
東京慈恵会医科大学整形外科 上野 博嗣 他

41. 距腿関節固定術6例の術後成績
横浜市立大学整形外科 竹内 良平 他

42. 慢性関節リウマチに対する人工足関節の中期成績
鹿児島大学整形外科 藤井 康成 他

<第1日> 《第2会場》

9. 一般演題：バイオメカニクス

43. ヒトの足と手の筋機能の比較検討
—表面筋電図による周波数分析を用いて—
大阪市立大学整形外科 高松 聖仁 他
44. 下肢アライメントと距骨下関節の動き
(第2報) —外側楔状板の装着範囲による比較—
大阪医科大学整形外科 梁 裕昭 他
45. 下肢アライメントと距骨下関節の動き
(第3報) —膝関節手術前後の比較—
大阪医科大学整形外科 梁 裕昭 他
46. 足関節背屈に伴う巻き上げ現象について
長崎大学整形外科 濱里雄次郎 他
47. 足関節背屈時の内側アーチの変化に関する筋性因子
長崎大学整形外科 寺本 司 他
48. 有痛性足部障害に対する足底挿板療法の効果
—立体での体重心の変化から—
昭和大学藤が丘リハビリテーション病院リハビリテーション部 入谷 誠 他
49. 距骨下関節ストレス撮影による可動性の評価
筑波大学整形外科 石井 朝夫 他

10. 一般演題：スポーツ外傷・障害

50. クラシックバレエダンサーの脛距関節の door open について
永寿総合病院整形外科 小川 正三 他
51. 足技を得意とする柔道家に発生した両側足関節内反変形の一例
東京厚生年金病院整形外科 竹内 則博 他
52. 足舟状骨疲労骨折の治療経験
スポーツ医・科学研究所 横江 清司 他
53. 有痛性外脛骨の治療経験 —保存療法の限界—
東北大学整形外科 橋本 禎敬 他
54. サッカー選手にみられた三角骨障害の1例
新日鐵八幡製鐵所病院整形外科 原口 和史 他
55. 三角骨症候群の検討
国立東京第2病院整形外科 高橋 一弘 他

11. 一般演題：足部変形 (II)

56. 母趾内側種子骨無腐性壊死の1例
大阪通信病院整形外科 渋谷 高明 他

57. 両足の Dupuytren 拘縮の 1 例
日本医科大学付属病院整形外科 栗山 直之 他
58. 両側中足骨内反に対し中足骨くさび状骨切り術を施行した 1 例
横浜市立大学整形外科 後藤 八郎 他
59. 内反小趾 (bunionette) の 3 例
日本大学整形外科 赤木 家康 他
60. “Psychogenic clubfoot” の一例
横浜南共済病院整形外科 最上 敦彦 他
61. 内反足変形を合併した先天性非進行性ミオパチーの 1 症例
青森市民病院整形外科 坪 健司 他
62. 痙性片麻痺にともなう足関節脱臼の 1 例
埼玉県障害者リハビリテーションセンター整形外科 高木 博史 他
63. 成人例腓骨列形成不全症の臨床経験
東京厚生年金病院整形外科 谷本 廣道 他
12. 一般演題：筋・腱の外傷・障害
64. アキレス腱断裂の超音波検査による観察
近畿大学整形外科 西本 慎作 他
65. Computed radiography を用いたアキレス腱皮下断裂の修復過程の検討
松下記念病院整形外科 辻原 隆是 他
66. アキレス腱皮下断裂に対する装具療法の追跡調査
— Computed Radiogram (CR) 所見を中心に —
東邦大学佐倉病院整形外科 黄 興明 他
67. アキレス腱骨化症の 1 例
東北大学整形外科 羽鳥 正仁 他
68. V-Y tendinous flap 法によるアキレス腱再建術の治療成績
安城更生病院整形外科 浦田 士郎 他
69. 足部に発生した腱鞘滑膜性骨軟骨腫症の治療経験
大阪医科大学整形外科 森川 潤一 他
70. 外傷性腓骨筋腱脱臼に対して保存的治療を行った一症例
古東整形外科 古東 司朗 他
71. 後脛骨筋腱脱臼の 2 手術例
東京大学整形外科 佐藤 正幸 他
72. 膝窩動脈血行再建後に生じた下腿全コンパートメント症候群の 1 治療例
埼玉医科大学総合医療センター整形外科 日下部伸三 他
13. 一般演題：腫瘍・感染症・代謝性疾患
73. Kaschin-Beck 病の足部病変について
大台厚生病院整形外科 藤田 烈 他

74. 長期透析によるアミロイド骨関節症患者の足根骨骨変化について
宇都宮中央病院整形外科 中谷 徳雄 他
75. 人工透析下の糖尿病患者における下肢切断例の検討
慶應義塾大学整形外科 宮永 将毅 他
76. 足関節部より発生した巨細胞腫の2例
総合会津中央病院整形外科 折野 陽一 他
77. 足部に発生した色素性絨毛結節性滑膜炎の3例
十全総合病院整形外科 渡部 昌信 他
78. 足関節・足部に発生した骨・関節結核の7例
国家公務員等共済組合連合会稲田登戸病院 仁平高太郎 他

<第2日>

14. 一般演題：足関節骨折

79. 内側距骨骨軟骨病変に対する鏡視下手術
東海大学整形外科 竹内 秀樹 他
80. 外がえし強制による距骨滑車骨軟骨骨折
奈良県立医科大学整形外科 熊井 司 他
81. PDS ピンを用いた距骨骨軟骨骨折の3治験例
慶應義塾大学整形外科 橋本 健史 他
82. 距骨体部骨折の治療経験
飯塚病院整形外科 井樋 直孝 他
83. 足関節外傷性内反変形に対する治療経験
奈良県立医科大学整形外科 高岡 孝典 他
84. 小児脛骨遠位部 Triplane 骨折について
埼玉医科大学整形外科 飯田 雅文 他
85. 足関節果部骨折の手術治療成績
市立豊中病院整形外科 白木 隆士 他

15. 一般演題：足部外傷

86. 第1, 第2 楔状骨間離開の治療経験
社会福祉法人宇治病院整形外科 斎藤 令馬 他
87. リスフラン関節脱臼骨折の6例
田中病院整形外科 森田 宗志 他
88. 第2, 第3 および第4 中足骨複合骨折の受傷機転と治療成績
東京厚生年金病院整形外科 佐藤智太郎 他
89. 距骨外側突起骨折の3例
国立長崎中央病院整形外科 藤田 雅章 他

90. CTによる踵骨々折の予後の検討
—外側膨隆と外顆下部痛との関係について—
大蔵省印刷局小田原病院整形外科 安部総一郎 他
91. 当科における踵骨骨折の治療成績の検討
刈谷総合病院整形外科 嘉森 雅俊 他
16. 特別講演<日整会教育研修講演>
Surgical Treatment of Congenital Club Foot
-Historical review and Current Trend-
Professor
Department of Orthopaedic Surgery
Medical College of Wisconsin George W. Simons, M. D.
17. シンポジウム：先天性内反足に対する手術療法の適応と実際
92. 遺残性内反足に対する手術的治療（Imhäuser法）
岡山大学整形外科 小田 滋
93. 先天性内反足における後方解離術の施行時期について
聖マリアンナ医科大学整形外科 三好 邦達
94. 先天性内反足の後内側解離術の適応
神奈川県立こども医療センター整形外科 三橋 孝之 他
95. 先天性内反足に対する後方解離術と後内方解離術の適用
大阪市立大学整形外科 町井 義和 他
96. 先天性内反足に対する手術療法の適応と実際
—手術時年齢との関連において—
東京医科歯科大学整形外科 山本 晴康 他
97. シンシナチ皮切による距骨下関節解離術 —その適応と実際—
北海道大学整形外科 大関 覚 他
18. 一般演題：足関節靭帯損傷（I）
98. 距骨骨折を伴わない閉鎖性距骨完全脱臼の2例
群馬大学整形外科 金子 洋之 他
99. 遠位脛腓靭帯におけるX線学的診断法
熊本労災病院整形外科 小糸 博文 他
100. 捻挫後に続く足関節痛の関節鏡による検討
八戸市立市民病院整形外科 西川 真史 他
101. 足関節外側靭帯損傷における距骨下関節造影の意義について
厚生連松阪中央病院整形外科 杉本 和也 他
102. 足関節外側側副靭帯損傷の簡易装具療法
愛知県厚生連海南病院整形外科 柴田 義守 他

19. 一般演題：足関節靭帯損傷（Ⅱ）

103. 足関節外側側副靭帯損傷の分類と手術方法
愛知県厚生連海南病院整形外科 川崎 慎二 他
104. 新鮮足関節外側靭帯損傷における一次修復の適応限界
慶應義塾大学整形外科 宇佐見則夫 他
105. 陳旧性足関節外側側副靭帯損傷に対する Watson-Jones 法による治療
—長期経過例を中心に—
松阪中央総合病院整形外科 秋山 晃一 他
106. 足関節靭帯のひずみ計測（第6報）
—解剖学的靭帯再建術における再建靭帯の長さひずみ量—
北海道大学整形外科 大関 覚 他
107. 自家遊離腱移植を用いた足関節外側靭帯再建術
札幌医科大学整形外科 倉 秀治 他

第18回日本足の外科学会の開催にあたって

会長 高倉 義典

日本足の外科学会を平成5年6月25日・26日の両日にわたり奈良市において開催させていただくことを大変光栄に存じます。去る昭和59年に同じ奈良市で増原建二名誉会員のもと第9回足の外科研究会が開かれましてから、はや9年が経ち、再び先生方を当地にお迎えすることができることは大きな喜びであります。歴代の会長ならびに会員諸先生方のご努力により、今日の学会となりまして3回目を迎えることができ、ますます発展の一途を辿りつつあることに心から御礼申し上げます。

学会の会期および会場につきましては、前回より議論されてきましたが、応募演題も年々増加しており、今回もやむをえず2会場制にいたしました。特別講演、シンポジウムおよび主題の時間帯だけ1会場にするのが精々でして、2会場制につきましては今後の問題として先生方に再度ご検討していただきたく存じます。

特別講演は私の恩師の一人でもあります北海道大学 松野誠夫名誉教授に「先天性内反足の治療から 一過去、現在、未来」の題で今後の展望を含めてご講演をお願い致しました。また、スペイン Autonomia de Barcelona 大学の Antonio Viladot 教授に霊長類から人類までの歩行機構の変遷を「Why can we stand on our feet?」というご演題でお話をさせていただきます。シンポジウムには足の外科で従来からの重要課題であります「足関節固定術の術式と成績」、「新鮮外側靭帯損傷の治療」を取りあげさせていただき、応募演題からの採用と一部を指定にして構成させていただきました。不採用の先生方には大変申し訳なく思っております。

昨年のWPOAに参りましたところ、欧米に比してアジアの足の外科の分野はまだまだ遅れているように感じ、この機会にアジアの足の外科を志す方々を招いて、本会を紹介し、足の外科の諸問題を討議していただく目的で、本学会の翌日の6月27日（日曜日）午前中に「ASIAN SYMPOSIUM ON FOOT SURGERY」を企画致しました。同時通訳も設けておりますので、是非ご出席いただき、活発な討論をしていただきたく存じます。

また、昨年本会に出席されました Duckworth 教授のご努力により、日本と英国との足の外科の Combined Meeting が英国の Bristol におきまして、今年の11月10日から12日まで開催されることとなりました。会員の諸先生方におかれましては、是非ご出席のうえ演題もご発表いただきますようお願いいたします。

学会のロゴを広く会員の皆様に公募しましたところ、表紙に掲げましたようなものが幹事の先生方の審査の結果で決定いたしました。今後、学会のシンボルとして広く使用されることを願っております。

時期的には鬱陶しい日が続く梅雨の真っ最中ですが、雨の古都奈良も一度お楽しみいただきたく存じます。学会第1日目の終了後に第一会場で「能」をお楽しみいただく企画をいたしましたので、ご来場下さい。また、能を観ていただいた後、会員懇親パーティーを天候が良ければ屋外で開く計画をしておりますので、是非これにもご参加いただきたく存じます。

本学会の開催にあたり、本会会員ならびに役員の先生、諸外国の先生および教室の先生方の心温まるご支援、ご協力を賜りましたことに深甚なる謝意を表します。

第18回 日本足の外科学会

平成5年6月25日(金)・26日(土)
奈良県新公会堂

奈良県立医科大学整形外科学教室
高倉 義典

<第1日> 《第1会場》

1. 主題：重度踵骨骨折の治療

1. 踵骨骨折に対する cannulated screw を用いたわれわれの治療法
共立蒲原総合病院整形外科 松田 圭二 他
2. 重度踵骨骨折の治療 —外側進入による観血的整復固定—
順天堂大学浦安病院整形外科 遠藤 昭彦 他
3. 重度踵骨骨折の検討
川崎市立川崎病院整形外科 平石 英一 他
4. 重度踵骨骨折に対する北田法の治療成績
奈良県立医科大学整形外科 高岡 孝典 他
5. 踵骨の粉碎骨折例に対する治療成績
山口県立中央病院整形外科 三村 寛 他

2. 一般演題：足関節固定術(1)

6. 外傷性後足部骨欠損に対する足関節固定術の2例
獨協医科大学整形外科 和田 洋 他
7. 圧迫螺子による足関節固定術の経験
大阪医科大学整形外科 木下 光雄 他
8. 圧迫螺子による足関節再固定術の2例
大阪医科大学整形外科 木下 光雄 他
9. 足関節固定術(Wagner法)における検討
岡山大学整形外科 阿部 信寛 他
10. 足関節固定術の術後成績および術式の検討
鹿児島大学整形外科 藤井 康成 他

3. 一般演題：足関節固定術(2)

11. Trasfibular approach による足関節固定術の治療成績
東京慈恵会医科大学整形外科 梶原 敏英 他
12. Adams-Marguardt 法による足関節固定術の経験
大津赤十字病院整形外科 泰永 募 他

13. 円筒型髓内釘ねじ横止め法による足関節固定術の成績
北里大学整形外科 国分 一正 他
14. 足関節固定術の経験 — キュンチャー髓内釘法を中心に—
長野県身体障害者リハビリテーションセンター 橋爪 長三 他
15. 当科における変形性足関節症に対する足関節固定術の経験
神戸大学整形外科 佐浦 隆一 他

4. 一般演題：足関節固定術（3）

16. 当科における足関節固定術の成績
日本大学整形外科 斎藤 勝之 他
17. 当科における足関節固定術
九州労災病院整形外科 古賀正一郎 他
18. 当教室における足関節固定術症例の検討
東京医科大学整形外科 米田 知二 他
19. 人工足関節置換術と足関節固定術の治療成績の比較
横浜市立大学整形外科 加藤 信岳 他
20. 足関節固定術の足部隣接関節への影響
聖マリアンナ医科大学整形外科 仁木 久照 他

5. シンポジウム I：足関節固定術の術式とその成績

21. 小型T字プレートをを用いた引き寄せ締結法による足関節固定術の試み
慶應義塾大学整形外科 井口 傑 他
22. transfibular approach による足関節固定術
美唄労災病院整形外科 宮城 登 他
23. 麻痺性疾患に対する全足関節固定術
福岡県立粕屋新光園 松尾 隆 他
24. 当科における足関節固定術の治療
社会保険群馬中央総合病院整形外科 富沢 仙一 他
25. Ankle Arthrodesis
Dept. of Orthop. Surg.
Kaohsiung Medical College, Taiwan. Yuh-Min Cheng, et al.
26. Anterior Sliding Tibial Graft 法による足関節固定術
奈良県立医科大学整形外科 田中 康仁 他
27. 前方，側方進入路による足関節固定術と創外固定による足関節固定の経験
聖フランシスコ病院整形外科 鈴木 良平 他

6. 特別講演＜日整会教育研修講演 I＞

「先天性内反足の治療から —過去，現在，未来—」

北海道大学名誉教授
美唄労災病院院長

松野 誠夫

7. 一般演題：足，足関節部骨折（1）

28. 母趾基節骨疲労骨折例の検討
聖隷浜松病院整形外科 小林 良充 他
29. 足根中足関節損傷陳旧例の手術治療
大阪医科大学整形外科 中岡 伸哉 他
30. リスフラン関節脱臼骨折の検討
公立高島総合病院整形外科 小竹 俊郎 他
31. 踵立方関節脱臼骨折の2例
青森市民病院整形外科 坪 健司 他
32. 足関節骨折における外果の評価方法とその Criteria について
—脛腓間固定は必要か—
秋田赤十字病院整形外科 杉原 泰洋 他

8. 一般演題：足，足関節部骨折（2）

33. 距骨骨軟骨病変に対する手術器具の試作
東海大学整形外科 竹内 秀樹 他
34. 距骨骨折の治療経験
聖マリア病院整形外科 後藤 昌史 他
35. 踵骨骨折に対する新しい手術法（外側アプローチによる）
金沢医科大学整形外科 三秋 宏
36. 高齢者踵骨骨折に対する髓内 cement 固定
済生会山形済生病院整形外科 清重 佳郎
37. 下腿遠位骨端線損傷による足関節外反変形に対して
矯正内反骨切り術を行った1例
神戸大学整形外科 佐浦 隆一 他

9. 『能』鑑賞 船弁慶

10. 一般演題：感染症，腫瘍，その他（1）

38. 陥入爪の外科的治療と起炎菌
島根医科大学整形外科 西川 梅雄 他
39. 足部化膿性関節炎の治療について
慶應義塾大学整形外科 富上 雅好 他
40. Reverse dorsal metatarsal flap の経験
東京慈恵会医科大学形成外科 小川祐一郎 他
41. 船底足変形を呈した糖尿病性 Charcot foot の一例
神戸大学整形外科 中林 幹治 他
42. 治療に難渋した巨大な足底線維腫症の1例
聖マリアンナ医科大学整形外科 樋口 護 他

43. 足 Dupuytren 拘縮の 3 症例
福岡大学筑紫病院整形外科 松崎 昭夫 他
11. 一般演題：感染症，腫瘍，その他（2）
44. 腓腹筋内血管腫による尖足変形の治験例
神奈川県立こども医療センター整形外科 川島 雄二 他
45. 腓骨遠位部骨腫瘍に対する人工腓骨置換術の一例
日本医科大学整形外科 橋口 宏 他
46. 後足部に発生した滑膜性骨軟骨腫症の一例
国立療養所刀根山病院整形外科 橋本 伸之 他
47. 長母趾屈筋腱鞘より発生したガングリオン 9 症例の検討
東京慈恵会医科大学形成外科 内田 満 他
48. 足根管症候群の臨床的検討
昭和大学整形外科 稲垣 克記 他
12. 一般演題：足部の変形
49. 脳性麻痺の足部変形 —特に踵骨の形態について—
香川県身体障害者総合リハビリテーションセンター整形外科 松本 芳則 他
50. 凹足に対する第一中足骨骨切り術
国立療養所西札幌病院整形外科 門司 順一 他
51. 脳血管障害，頭部外傷後の片麻痺患者にみられる足部変形の手術的治療
兵庫県立総合リハビリテーションセンター整形外科 薩摩 真一 他
52. 痙性麻痺尖足に対するアキレス腱前進術の短期成績
札幌療育センター整形外科 鴫田 文男 他
53. 外傷性高度尖足変形に対する距骨部分切除術
近畿大学整形外科 稲垣 泰司 他
13. 一般演題：成長期の足部障害（1）
54. 両側立方舟状骨癒合症の一例
社会保険群馬中央総合病院整形外科 金子 洋之 他
55. 親子に見られた舟状骨 —第一楔状骨癒合症例について
社会保険群馬中央総合病院整形外科 中島 靖行 他
56. 先天性二分舟状骨の一例
日本大学整形外科 赤木 家康 他
57. 有痛性外脛骨の治療法 —Veitch 分類からの検討
稲田登戸病院整形外科 片岡 公一 他
58. 若年者特発性距骨体部壊死の一治療例
大阪市立大学整形外科 湊 康行 他

14. 一般演題：成長期の足部障害（2）

59. 巨趾症術後長期経過例の検討
広島大学整形外科 宮下 裕行 他
60. Multiple epiphyseal dysplasia における足関節の X 線学的検討
東北大学整形外科 羽鳥 正仁 他
61. Apert 症候群の足部骨格変化
心身障害児総合医療療育センター整形外科 梅村 元子 他
62. 小児外反扁平足に対する Batchelor 変法の試み
千葉県こども病院整形外科 亀ヶ谷真琴 他
63. Grice-Green 手術の距腿関節へおよぼす影響について（長期経過例の検討）
香川県身体障害者総合リハビリテーションセンター整形外科 川淵 靖人 他

15. 一般演題：先天性内反足

64. 重度の先天性特発性内反足の内反と内転の保存的矯正
月出医院 月出 勉
65. 特発性先天性内反足の観血的治療例における後足部 CT 像の検討
—長期経過観察例を中心に—
姫路聖マリア病院整形外科 柴田 直樹 他
66. 先天性内反足症例に対する臨床評価法の検討
聖マリアンナ医科大学整形外科 加藤 篤史 他

<第2日> 《第1会場》

16. 一般演題：足関節外側靭帯損傷（1）

67. 足関節 Soft Tissue Impingement の鏡視下治療経験
八戸市立市民病院整形外科 西川 真史 他
68. 足関節外側靭帯新鮮損傷における足関節造影と術中所見との比較検討
宇治徳洲会病院整形外科 松木 宏 他
69. 足関節外側側副靭帯損傷に対する MRI 診断
清水市立病院整形外科 外川 宗義 他
70. 新鮮足関節外側靭帯損傷の治療選択 —超音波画像を参考に—
日本大学整形外科 町田 英一 他
71. 新鮮足関節外側靭帯損傷の手術例の検討
戸田中央総合病院整形外科 松村 卓洋 他

17. 一般演題：足関節外側靭帯損傷（2）

72. スポーツ選手に対する足関節外側靭帯新鮮損傷の手術的治療成績
西北中央病院整形外科 大塚 博徳 他
73. 足関節外側側副靭帯損傷新鮮例の術後成績
高知整形外科病院 本田 透 他

74. 足関節新鮮外側側副靭帯損傷 —手術療法と保存療法の比較—
市立稚内病院整形外科 岡本 哲軌 他
75. 新鮮足関節外側靭帯損傷の治療成績 —保存的・手術的の適応と限界—
慶應義塾大学整形外科 宇佐見則夫 他
76. 重度足関節外側靭帯損傷に対する
ギプス療法と手術療法の治療成績の比較検討
社会保険群馬中央総合病院整形外科 長谷川 惇 他
- 18. 主題Ⅱ：足部疾患に対するMRIの応用（1）**
77. MRIによる先天性内反足の病態の検討
千葉県こども病院整形外科 篠原 裕治 他
78. MRIによる先天性内反足の病態の検討
北海道大学整形外科 辻野 淳 他
79. 足根管症候群に対するMRIの応用
慶應義塾大学整形外科 橋本 健史 他
80. 距骨骨折におけるMRIの有用性
京都府立医科大学整形外科 鎌田 圭司 他
- 19. 主題Ⅱ：足部疾患に対するMRIの応用（2）**
81. 骨傷を伴わない足関節軟骨損傷のMRI
弘前大学整形外科 岡村 良久 他
82. 距骨離断性骨軟骨炎におけるMRIの検討
北海道大学整形外科 中野 秀昭 他
83. 距骨滑車骨軟骨損傷におけるMRIの有用性
九州労災病院整形外科 中村 太郎 他
84. MR画像による距骨滑車骨軟骨損傷の検討
奈良県立医科大学整形外科 熊井 司 他
- 20. 一般演題：外反母趾（1）**
85. 外反母趾に対するわれわれの考案した新しい第一中足骨骨切り術
公立昭和病院整形外科 原口 直樹 他
86. 第1中足骨遠位斜骨切り術による外反母趾の治療経験
札幌医科大学整形外科 倉 秀治 他
87. 第2趾MP関節脱臼を合併した外反母趾にMann法および
第2中足骨短縮術を施行した2例
横浜市立大学整形外科 町田 治郎 他
88. 外反母趾手術（Mann法）へのミニプレートの応用
東京慈恵会医科大学形成外科 木下 行洋 他
89. 外反母趾手術Mann法における近位第一中足骨骨切り術の検討
大阪市立大学整形外科 西村 典久 他

90. 趾節間外反母趾の治療
桜町病院整形外科 加藤 正 他
21. 一般演題：外反母趾（2）
91. 外反母趾に対する足底挿板療法 一足底挿板形状に関して一
昭和大学藤が丘リハビリテーション病院整形外科 内田 俊彦 他
92. 足底接床面積と足部形態（特に内側アーチ）との関連について
一外反母趾足を中心に一
昭和大学藤が丘リハビリテーション病院整形外科 内田 俊彦 他
93. 外反母趾変形と中足骨の関係について（第2報）
慶應義塾大学整形外科 星野 達 他
94. 外反母趾手術後の中足骨横径について
東京大学整形外科 佐藤 正幸 他
95. 外反母趾の疼痛の原因に関する考察
聖フランシスコ病院整形外科 鈴木 良平
21. 特別講演＜日整会教育研修講演Ⅱ＞
「Why can we stand on our feet？」
Professor
Universidad Autonoma De Barcelona, Spain Antonio Viadot, M.D.
23. シンポジウムⅡ：新鮮足関節外側靭帯損傷の治療と成績
96. 足関節外側靭帯の機能解剖
愛知県厚生連海南病院整形外科 柴田 義守
97. 小児における新鮮前距腓靭帯性裂離骨折の治療
京都府立医科大学整形外科 野口 昌彦 他
98. 足関節外側靭帯損傷に対する保存的療法
東京医科歯科大学整形外科 山本 晴康 他
99. Conservative Treatment of Acute Rupture of Lateral Ligament of Ankle
Dept. of Orthop. Surg.
Kyungpook National University, Korea. Joo-Chul Ihn
100. 足関節外側靭帯損傷の1次縫合術の成績
北海道大学整形外科 大関 覚 他
101. 新鮮足関節外側靭帯損傷の手術的治療
大阪医科大学整形外科 奥田 龍三 他
102. 新鮮足関節外側靭帯損傷の手術治療成績
厚生連松阪中央総合病院整形外科 杉本 和也 他

<第2日> 《第2会場》

24. 一般演題：バイオメカニクス（1）

103. 三次元光弾性による足部骨の力学的研究
埼玉工業大学機械工学科 益田 義治 他
104. 女子長距離ランナーの足部形態と足部障害
東芝林間病院整形外科 鳥居 俊
105. 単純X線写真計測による踵骨形態の検討
埼玉医科大学整形外科 西澤 良雄 他
106. 前脛骨筋腱移行に関する運動力学的解析
京都府立医科大学整形外科 野口 昌彦 他

25. 一般演題：バイオメカニクス（2）

107. 足横アーチのX線学的検討（第一報）
—我々の考案した中足骨軸射X線像—
大阪医科大学整形外科 熊野 穂積 他
108. 足趾の背屈が足内側アーチに及ぼす影響について
長崎大学整形外科 寺本 司 他
109. 下肢アライメントと距骨下関節の動き（第4報）
—下肢全長正面X線像からの検討：正常例を中心に—
大阪医科大学整形外科 梁 裕昭 他
110. 下肢アライメントと距骨下関節の動き（第5報）
—変形性膝関節症症例の距踵部角—
大阪医科大学整形外科 梁 裕昭 他
111. 高位脛骨骨切り術の足関節アライメントに関する影響
—荷重線の通過部位の変化について—
厚生連松阪中央総合病院整形外科 佐本 憲宏 他

26. 一般演題：陳旧性靭帯損傷

112. 陳旧性足関節外側靭帯損傷に対する Chrisman-Snook 変法の小経験
東京医科大学整形外科 土肥慎二郎 他
113. 足関節陳旧性外側靭帯損傷に対する Gould 法の治療経験
熊本労災病院整形外科 小糸 博文 他
114. 解剖学的足関節外側靭帯再建術とその成績
北海道大学整形外科 大関 覚 他
115. 反復性足関節捻挫における距骨下関節不安定性
—足関節背屈ストレス撮影よりの検討—
筑波大学整形外科 石井 朝夫 他
116. 距骨下関節造影の検討
慶應義塾大学整形外科 宮永 将毅 他

-
117. 足関節外旋ストレスCTによる遠位脛腓靭帯損傷の診断
—X線所見で診断困難であった症例—
愛知県厚生連海南病院整形外科 千田 博也 他
27. 一般演題：筋、腱障害
118. クラシックバレエダンサーにおける
三角骨障害と長母趾屈筋腱損傷との関連性について
永寿総合病院整形外科 小川 正三 他
119. アキレス腱皮下断裂に対する装具療法
東邦大学佐倉病院整形外科 古府 照男 他
120. Leed's-Keio 人工靭帯を用いた陳旧性アキレス腱断裂の再建術
奈良県立医科大学整形外科 藤井 唯誌 他
121. 腓骨筋腱脱臼の治療成績
埼玉医科大学整形外科 飯田 雅文 他
122. 腓骨筋腱脱臼に対する Du Vries 法の検討
東京医科歯科大学整形外科 村上 俊一 他

第19回 日本足の外科学会

平成6年7月1日(金)・2日(土)
コクヨホール

東邦大学医学部整形外科学教室
茂手木 三男

<第1日> 《第1会場》

足部障害

- I-1 横軸アーチを考慮した足背前足部における拘縮変形の治療経験
東京警察病院形成外科 坂井 靖夫 他
- I-2 内反小趾に対する手術
第5中足骨遠位骨切り術(Chevron法)と骨幹部骨切り術
日本大学整形外科 町田 英一 他
- I-3 Balasubramaniam法による、習慣性腓骨筋腱脱臼の治療成績(第二報)
社会保険群馬中央総合病院整形外科 中島 靖行 他
- I-4 慢性関節リウマチ患者の足関節の変形
三井記念病院整形外科 佐藤 正幸 他

主題I：前足部リウマチ病変に対する手術療法I

- I-5 RA前足部変形に対する resection arthroplasty の治療成績
東邦大学整形外科 勝呂 徹 他
- I-6 前足部リウマチ病変に対する手術治療成績の検討
東京医科大学整形外科 米田 知二 他
- I-7 慢性関節リウマチ(RA)における
前足部病変に対する Resection Arthroplasty の検討
浜松医科大学整形外科 勝野 浩 他
- I-8 前足部リウマチ病変に対する手術療法
桜町病院整形外科 加藤 正
- I-9 前足部リウマチ病変に対する手術療法の術後成績
埼玉医科大学整形外科 日野原眞一 他

主題：前足部リウマチ病変に対する手術療法II

- I-10 RA前足部変形に対する中足骨頭切除術
久留米大学整形外科 成田 修吾 他
- I-11 RAの前足部変形に対する手術療法の検討
山形大学整形外科 石川 朗 他

- I-12 慢性関節リウマチの前足部変形に対する LeLièvre 手術法の成績
—X線変化を中心として—
横浜市立大学整形外科 後藤 八郎 他
- I-13 慢性関節リウマチの前足部変形に対する関節切除術の術後成績
神戸大学整形外科 加東 定 他
- I-14 外反母趾を中心とした前足部リウマチ複合病変に対する手術療法
慶應義塾大学整形外科 井口 傑 他

主題：前足部リウマチ病変に対する手術療法Ⅲ

- I-15 足底皮切による中足骨頭切除術
国立大阪南病院整形外科 保川 英一 他
- I-16 リウマチ患者における MTP 関節形成術の成績
京都府立医科大学整形外科 野口 昌彦 他
- I-17 慢性関節リウマチにおける外反母趾の手術療法
大阪大学整形外科 大脇 肇 他
- I-18 前足部リウマチ病変に対する母趾 MTP 関節固定術の術後成績
兵庫県立総合リハビリテーションセンター整形外科 薩摩 真一 他
- I-19 急速に距骨破壊を認めた慢性関節リウマチの 2 例
横浜市立大学整形外科 町田 治郎 他

アキレス腱（1）

- I-20 アキレス腱断裂後下腿三頭筋筋力回復の検討
庄原赤十字病院整形外科 大作 浩一 他
- I-21 アキレス腱皮下断裂の保存療法の検討 —MRIによる—
松田病院整形外科 松田 倫政
- I-22 アキレス腱断裂に対する手術後の装具療法
奈良県立医科大学整形外科 中山正一郎 他
- I-23 アキレス腱皮下断裂に対する術後早期理学療法の試み
日本大学整形外科 小口 昌彦 他

アキレス腱（2）

- I-24 アキレス腱経皮縫合の成績
市立吹田市民病院整形外科 小島 朗 他
- I-25 アキレス腱皮下断裂に対する経皮的縫合術
市立砺波総合病院整形外科 土田 敏典 他
- I-26 アキレス腱断裂に対する観血的治療 Bunnell 法と Marti 法の比較
天津赤十字病院整形外科 青木弥寿弘 他
- I-27 陳旧性アキレス腱断裂 2 例の治療経験
神戸大学整形外科 藤岡 宏幸 他

シンポジウム I

新鮮アキレス腱皮下断裂の治療—保存療法か手術療法か

- I-28 新鮮アキレス腱皮下断裂の保存的治療
杏林大学整形外科 林 光俊 他
- I-29 アキレス腱皮下断裂に対する装具療法の検討
—computed radiogram 所見による検討—
東邦大学佐倉病院整形外科 古府 照男 他
- I-30 新鮮アキレス腱皮下断裂に対する経皮的縫合法の治療成績
北里大学整形外科 秋葉 理 他
- I-31 新鮮アキレス腱断裂に対する手術成績
慶應義塾大学整形外科 宇佐見則夫 他
- I-32 アキレス腱皮下断裂の治療—手術療法の治療成績
昭和大学整形外科 阪本 桂造 他
- I-33 新鮮アキレス腱皮下断裂の治療—過去10年間の手術症例の検討—
九州労災病院整形外科 佐藤 実 他
- I-34 アキレス腱皮下断裂に対する手術療法の改良
—保存療法を上まわる結果をうるためには—
新潟県立妙高病院整形外科 小林 辰次 他

教育研修講演 I

- 足関節靭帯の Biomechanics と靭帯再建術
獨協医科大学越谷病院整形外科 大関 覚

<第1日> 《第2会場》

腫瘍

- I-35 神経内ガングリオンによる足根管症候群の1例
神戸労災病院整形外科 長野 正憲 他
- I-36 足母趾に発生したグロームス腫瘍の1例
東京慈恵会医科大学形成外科 飯塚 雄久 他
- I-37 足関節に発生した extrasketal osteochondroma の一例
久留米大学整形外科 平岡 弘二 他
- I-38 下腿足部骨軟部腫瘍切除後欠損に対する
肩甲下動静脈系皮弁・複合皮弁の応用
東邦大学形成外科 澤泉 雅之 他

再建

- I-39 脛骨遠位骨端線部分閉鎖に対する肋軟骨移植の小経験
広島大学整形外科 宮下 裕行 他
- I-40 フライバーグ病に対する軟骨付き軟骨膜移植について
永寿総合病院整形外科 安井 慎一 他

- I - 41 先天異常肢に生じたかぎ爪変形に対する真皮脂肪組織移植の経験
東京慈恵会医科大学形成外科 小川祐一郎 他
- I - 42 足底荷重部欠損の再建
東邦大学形成外科 大西 清 他
- I - 43 後脛骨動脈皮弁を用いた足部の再建
東邦大学形成外科 澤泉 雅之 他

皮弁

- I - 44 踵部浅層血行の検討
東邦大学形成外科 大西 清 他
- I - 45 足部における step-ladder advancement flap の応用と評価
東邦大学形成外科 林 明照 他
- I - 46 足部再建への free mild-expanded prefabricated flap の応用
東邦大学形成外科 林 明照 他
- I - 47 Dorsal metatarsal flap の variation と応用
東邦大学形成外科 林 明照 他
- I - 48 Free flap による糖尿病性足部潰瘍の修復
松江赤十字病院形成外科 梶 彰吾 他

バイオメカニクス

- I - 49 腓骨の動き
愛知県厚生連海南病院整形外科 柴田 義守 他
- I - 50 二分靭帯の動態についての検討
慶應義塾大学整形外科 片岡 公一 他
- I - 51 母趾種子骨機能撮影の試み
慶應義塾大学整形外科 星野 達 他
- I - 52 足横アーチの X 線学的検討 (第 2 報)
— 中足骨突出度と中足骨頭圧の関係 —
大阪医科大学整形外科 熊野 穂積 他

足関節外側靭帯損傷

- I - 53 足関節外側靭帯新鮮損傷における距骨下関節造影の所見
厚生連松阪中央総合病院整形外科 杉本 和也 他
- I - 54 陳旧性足関節外側靭帯損傷に対する長掌筋腱を用いた靭帯再建術
大阪医科大学整形外科 奥田 龍三 他
- I - 55 陳旧性足関節外側側副靭帯損傷の観血的治療
— Soft Tissue Attachment Device: STATAK の使用経験 —
牛尾外科・整形外科 高田 裕光 他
- I - 56 陳旧性足関節外側靭帯損傷の靭帯所見について
社会保険群馬中央総合病院整形外科 長谷川 惇 他

- I - 57 足関節外側靭帯陳旧性損傷に対する Watson-Jones 法の成績
東京慈恵会医科大学整形外科 梶原 敏英 他

足関節部骨折

- I - 58 足関節外側靭帯腓骨部裂離骨折陳旧例に対する治療
吉本病院整形外科 秋山 晃一 他
- I - 59 足関節果部骨折術後の X 線学的検討
昭和大学整形外科 武井 貢彦 他
- I - 60 足関節果部骨折の CT による分類
愛知県厚生連海南病院整形外科 鈴木 雅喜 他
- I - 61 足関節果部骨折の不安定性についての検討
青森県立中央病院整形外科 伊勢 紀久 他
- I - 62 骨移植による plafond 骨折の治療経験
国立長崎中央病院整形外科 藤田 雅章 他

<第2日> 《第1会場》

内反足

- II - 1 先天性内反足の足根骨変形発生機序
胎児距骨、舟状骨、中足骨原基の組織形態計測
マツダ病院整形外科 福原 宏平 他
- II - 2 先天性内反足に対する前脛骨筋腱移行術
山形大学整形外科 渡辺 好博 他
- II - 3 幼児期、学童期の先天性内反足遺残変形に対する Evans 手術と
Dwyer 踵骨骨切り術の経験
東北公済病院整形外科 北 純 他
- II - 4 長期治療成績より検討した先天性内反足の初期手術について
九州労災病院整形外科 野村 茂治 他
- II - 5 先天性内反足の初期治療における手術療法
—術式選択とその理論—
神奈川県立こども医療センター整形外科 亀下 喜久男
- II - 6 SURGICAL TREATMENT OF PES EQUINOVARUS
Department of Orthopaedic Surgery,
Kaohsiung Medical College Hospital,
TAIWAN R.O.C. Yuh-Min CHENG, et .al.

シンポジウム II

先天性内反足の手術療法 —術式選択とその理論—

- II - 7 先天性内反足の手術療法—術式選択とその理論—
国立東京第2病院整形外科 加藤 哲也 他

- II-8 我々が考えている先天性内反足に対する軟部組織解離術の理論について
東京医科歯科大学整形外科 山本 晴康 他
- II-9 先天性内反足に対する板てこ手術とその矯正理論
大阪医科大学整形外科 木下 光雄 他
- II-10 先天性内反足に対する後内方解離術
済生会中和病院整形外科 北田 力 他
- II-11 先天性内反足における、Turco 法による
後内方解離術の術後評価とその問題点
東京医科大学整形外科 今給黎篤弘 他
- II-12 Cincinnati 皮切による後内外方解離術および踵立関節固定術
国立小児病院整形外科 片田 重彦 他
- II-13 当科における先天性内反足の手術療法と成績
北海道大学整形外科 宮城 登 他
- II-14 先天性内反足に対する後方解離術の適応
聖マリアンナ医科大学整形外科 早船 佳文 他
- II-15 先天性内反足に対する広範囲軟部組織解離術
千葉県こども病院整形外科 篠原 裕治 他

教育研修講演 II

足関節果部骨折の病態と治療

—スポーツ外傷を含む

昭和大学整形外科 藤巻 悦夫

外反母趾 I

- II-16 外反母趾発生に関する動作学的研究 靴ヒール高の影響について
長崎大学医療技術短期大学部 松坂 誠應 他
- II-17 母趾外反変形に伴う母趾列回旋の X 線学的検討
日生病院整形外科 正岡 悟 他
- II-18 外反母趾手術の術式選択における母趾内反ストレス X 線撮影の有用性
奈良県立医科大学整形外科 田中 康仁 他
- II-19 女子陸上競技選手における外反母趾の X 線所見
東芝林間病院整形外科 鳥居 俊

外反母趾 II

- II-20 第 1 中足骨遠位骨切りと軟部組織解離の併用による
重度外反母趾の治療成績
札幌肢体不自由児総合療育センター整形外科 倉 秀治 他
- II-21 外反母趾の治療成績 (Mann 法による若年層と中高年層の比較)
日本医科大学整形外科 柴田 靖章 他

II-22 Ilizarov 創外固定器を用いた外反母趾手術症例の検討
大阪市立大学整形外科 西村 典久 他

II-23 先天性と思われる外反母趾の2例
埼玉県立小児医療センター整形外科 山口 義裕 他

足部外傷 I

II-24 距骨骨軟骨障害における鏡視下ドリリングによる治療成績
慶應義塾大学整形外科 星野 達 他

II-25 中・高齢者における距骨骨軟骨損傷の術後成績の検討
奈良県立医科大学整形外科 田中 康仁 他

II-26 距骨外側突起骨折9例の治療経験
慶應義塾大学整形外科 富上 雅好 他

II-27 距骨下後方脱臼の3例
慶應義塾大学整形外科 橋本 健史 他

II-28 距骨後内側結節骨折の2症例
群馬大学整形外科 神戸 克明 他

II-29 距骨下関節固定術が日常生活動作に及ぼす影響
稲城市立病院整形外科 平石 英一 他

足部外傷 II

II-30 踵骨々折に対する距骨下関節造影
仁風会牧野病院 馬場 三郎 他

II-31 踵骨骨折の骨折型と予後
済生会山形病院整形外科 金内ゆみ子 他

II-32 リスフラン関節脱臼骨折の治療経験 —divergent type について—
慶應義塾大学整形外科 桜田 卓也 他

II-33 きわめて稀な、ショパール、リスフラン関節同時脱臼の一例
神戸大学整形外科 尾崎 琢磨 他

II-34 舟状骨単独骨折の分類と治療法について
至誠会第二病院整形外科 宇佐見則夫 他

II-35 外傷後に発症した横凹足の1例
三田市民病院整形外科 長野 正憲 他

<第2日> 《第2会場》

重心、足底圧

II-36 足部における重心線の位置
東邦大学整形外科 原田 孝 他

II-37 扁平足における足関節アライメントについて
—荷重線の通過位置の検討—
厚生連松阪中央総合病院整形外科 佐本 憲宏 他

- II-38 歩行時の足底圧分布測定における数量化の問題点
長崎大学整形外科 寺本 司 他

アライメント

- II-39 下位脛骨骨切り術前後の下肢アライメントの変化について
奈良県立医科大学整形外科 東山 一郎 他
- II-40 足関節固定肢位の検討
札幌医科大学整形外科 鴫田 文男 他
- II-41 内側足アーチと足根骨間関節圧縮応力との関係
—剛体パネルモデルをもちいて—
聖マリアンナ医科大学整形外科 富永 泰弘 他
- II-42 イリザロフによる尖足変形矯正の際のヒンジの位置
長崎大学整形外科 寺本 司 他

基礎

- II-43 足根洞における神経分布の解剖学的研究
大阪医科大学整形外科 森川 潤一 他
- II-44 進化からみた扁平足の成因に関する考察
豊昌会林病院整形外科 島津 晃 他
- II-45 足関節不安定症を有する運動選手の腓骨筋腱反応時間
筑波大学整形外科 坂根 正孝 他
- II-46 当科における足根骨癒合症の筋電図所見
東北大学整形外科 阿部 義幸 他

画像

- II-47 レントゲン写真における足内側アーチ高（横倉法）の
簡易評価法に関する検討
弘前大学整形外科 佐々木知行 他
- II-48 造影からみた乳幼児足関節の形態
奈良県立医科大学整形外科 中井 敏幸 他
- II-49 距骨下関節造影の検討 第3報—距骨下関節不安定例での検討—
稲田登戸病院整形外科 宮永 将毅 他
- II-50 足関節二重造影CTの有用性について
大手前病院整形外科 熊井 司 他
- II-51 足関節内果牽引性骨端症のMRIによる検討
筑波大学整形外科 石井 朝夫 他

その他 I

- II - 52 先天性内転足の治療方法と成績
— Metatarsus varus splint の効能を中心に—
姫路聖マリア病院整形外科 柴田 直樹 他
- II - 53 足部糖尿病性骨関節症性変化の X 線学的検討
日本大学整形外科 赤木 家康 他
- II - 54 Diabetic foot に対する患肢温存手術の適応とその方法
中部労災病院形成外科 加藤 久和 他
- II - 55 麻痺性足部障害に対する足底挿板療法
昭和大学藤が丘リハビリテーション病院整形外科 内田 俊彦 他
- II - 56 当科における麻痺足に対する治療経験
九州労災病院整形外科 中島 聡 他

その他 II

- II - 57 MRI が診断に有用であった下腿の
deep posterior compartment syndrome の 1 例
美唄労災病院整形外科 宮城 登 他
- II - 58 足底筋腱の単独断裂について
佐藤整形外科 佐藤 俊久
- II - 59 足部における先天性腱脱臼の症例について
福岡大学筑紫病院整形外科 松崎 昭夫 他
- II - 60 クラシックバレエダンサーにおける
第 2 中足骨基部の過労性骨障害について
永寿総合病院整形外科 小川 正三 他
- II - 61 改良型人工足関節の一例
昭和大学整形外科 康野 雄嗣 他

第20回日本足の外科学会の開催に当たって

第20回日本足の外科学会
会 長 野村 茂治

まず、去る1月17日の阪神大震災の被害を受けられた方々に心よりお見舞い申し上げます。

このたび第20回日本足の外科学会を北九州市において開催させていただくことを大変光栄に存じております。

今回は会員の皆様より102題の演題を頂きましたが、この他に特別講演、教育研修講演を企画しました。特別講演は当学会の発足当時より活躍されている高倉義典先生に「足の外科20年の歩みと展望」と題して20回という節目を話して頂きます。教育研修講演は佐野精司先生に「小児外反扁平足の対応」と題して講演して頂きます。この講演には日本整形外科学会の教育研修講演の認定を受けています。

多くの整形外科関係の学会があり、細分化、専門化がなされている中でこの学会をいかに発展させるかを考え、専門性の推進と臨床応用を念頭におき企画しました。シンポジウムには「長期経過観察より検討した先天性内反足治療について」を取りあげました。先天性内反足には多くの治療法が報告されていますが、これらの治療方法が今後も通用するか、治療法の選択と限界について成長が完成した15才を経過した症例で討論したいと思います。主題には「広範囲軟部組織欠損を伴う足部外傷の治療」を取り上げました。足の分野でのトピックスは沢山ありますが主題では皮膚の問題の他にいかに支持性を持たせ、機能的な足にするか初期治療より再建法について検討していただければ幸いです。

一般演題の口演も内容的に充実しており、ご参加の皆様の活発な討論をいただき、実り多い学会になることを願っております。

学会第1日目に関門海峡遊覧による会員懇親会を行います。多数のご参加を希望します。

北九州市は工業、産業中心の町でしたが、新たに国際交流都市をめざして街づくりを行っています。新しい挑戦として始めた宇宙テーマパーク「スペースワールド」、門司港周辺には明治・大正のレトロ建築物、小倉南区にはカルスト高原の平尾台があります。学会の会場の北九州国際会議場は磯崎新氏のデザインによるもので、JR小倉駅北口より歩いて5分、交通の便のよい所にあります。有名な小倉城もほど近く、学会の合間に散策を楽しんでください。

第20回 日本足の外科学会

平成7年6月23日(金)・24日(土)
北九州国際会議場

九州労災病院整形外科
野村 茂治

<第1日> 《第1会場》

骨軟部腫瘍

- I-1 脛骨遠位に発生した類骨骨腫の一例
市立砺波総合病院 土田 敏典 他
- I-2 生下時より存在したと思われる足底 extraabdominal desmoid の1例
福岡大学筑紫病院 松崎 昭夫 他
- I-3 足底線維腫症の6例
至誠会第2病院 宇佐見則夫 他
- I-4 足指骨に浸潤した腱鞘巨細胞腫の一例
滋賀県立小児保健医療センター 柏木 直也 他
- I-5 足部に発生した軟部肉腫に対する患肢温存療法の経験
東邦大学 野末 高史 他
- I-6 足の腫瘍
兵庫医科大学 木下巖太郎 他

足関節の治療

- I-7 人工足関節の長期成績
奈良県立医科大学 亀井 滋 他
- I-8 足関節鏡視下手術の治療成績
高知医科大学 和田 幸久 他
- I-9 足部・足関節変形に対する Ilizarov 法の応用
獨協医科大学越谷病院 大関 覚 他
- I-10 足関節果部骨折遺残変形に対する足関節再建術の治療成績
社会保険群馬中央総合病院 長谷川 惇 他
- I-11 Neglected Ankle Fracture
Kaohsiung Medical College, TAIWAN Yuh-Min Cheng

皮弁

- I-12 足背部軟部組織欠損における遊離鼠径皮弁の経験
健和会大手町病院 有吉 雅徳 他

- I - 13 足部皮膚軟部組織欠損に対する fascial flap による再建
東邦大学 吉武 道朗 他
- I - 14 脛骨粗面以下の degloving injury を伴う下腿中央での完全切断の1例
大阪市立大学 高松 聖仁 他
- I - 15 Peroneal island flap による足部の軟部組織欠損の治療
愛知県厚生連海南病院 西 源三郎 他
- I - 16 当科における、皮膚軟部組織欠損を伴った足部外傷の治療
九州労災病院 佐藤 実 他

MRI

- I - 17 距骨の Transchondral Fracture(Osteochondritis Dissecans)
に対する MRI の有用性
札幌医科大学 坂本 直俊 他
- I - 18 先天性内反足の MR 像
東北大学 阿部 義幸 他
- I - 19 距骨無腐性壊死の治療過程における MRI 像と X線像の比較
福生病院 若松 次郎 他
- I - 20 MRI が診断に有用であった後脛骨筋腱鞘炎によると
考えられる足根管症候群の一例
京都府立医科大学 高宮 尚武 他

特別講演

足の外科学会の歩みと展望

奈良県立医科大学整形外科助教授 高倉 義典

靭帯損傷

- I - 21 超音波画像による足関節外側靭帯損傷所見とその有用性
くばかわ病院 平田 茂 他
- I - 22 距骨下関節ストレス撮影としての足関節最大背屈位撮影
一切断肢靭帯切離モデルよりの検討一
筑波大学 石井 朝夫 他
- I - 23 距骨下関節造影の検討 (第4報)
稲田登戸病院 宮永 将毅 他
- I - 24 二分靭帯の動態についての検討、第2報
荻窪病院 片岡 公一 他
- I - 25 陳旧性足関節外側副靭帯断裂に対する Glas 法の小経験
門司労災病院 金崎 克也 他
- I - 26 陳旧性足関節外側靭帯損傷に対する Watson-Jones-Heim 変法の
中期成績
東京医科歯科大学 宮尾 康平 他

主題 広範囲軟部組織欠損を伴う足部外傷の治療法について

- I - 27 外傷による足部軟部組織欠損の治療経験
東邦大学 島本 司考 他
- I - 28 広範囲軟部組織欠損を伴う足部外傷の血管柄付き皮弁による治療成績
聖マリアンナ医科大学 別府 諸兄 他
- I - 29 広範囲軟部組織欠損を伴う足部外傷の治療について
名古屋大学 岩田 徹也 他
- I - 30 遊離皮弁による広範囲皮膚欠損を合併した足部外傷の治療
山口大学 酒井 和裕 他
- I - 31 足部・足関節周辺の広範囲内部組織欠損に対する各種皮弁の適応
奈良県立医科大学 矢島 弘嗣 他
- I - 32 小児の広範囲な皮膚欠損を伴う run over injury の治療経験
千葉県こども病院 篠原 裕治 他

教育研修講演

小児外反扁平足への対応

- 日本大学整形外科教授 佐野 精司

足関節・X線分析

- I - 33 乳幼児足関節の形態変化について
奈良県立医科大学 中井 敏幸 他
- I - 34 単純X線計測による踵骨形態の検討 —第二報—
埼玉医科大学 日野原眞一 他
- I - 35 変形性膝関節症患者における足関節のX線学的検討
横浜市立大学 竹内 良平 他
- I - 36 変形性足関節症に膝関節症を合併した症例に対する
高位脛骨骨切り術の術後成績
横浜市立大学 加藤 信岳 他
- I - 37 足部三関節固定術後の距腿関節 OA 変化について
香川県身体障害者総合リハビリテーションセンター 小武守正人 他

足底圧・歩行分布

- I - 38 健常者うちわ歩行、そとわ歩行の歩行解析による検討
心身障害児総合医療療育センター 佐藤 正幸 他
- I - 39 足底圧からみたPTB歩行キャストの免荷効果
久留米大学 田中 裕之 他
- I - 40 足横アーチのX線学的検討 (第3報)
—中足痛症例の中足骨突出度と中足骨頭圧—
大阪医科大学 熊野 穂積 他

I - 41 踏み返し（踵挙上）位での第1中足骨の回旋について
育和会記念病院 正岡 悟 他

I - 42 外反母趾の動的足底圧軌跡
兵庫県立総合リハビリテーションセンター 薩摩 真一 他

足部障害 1

II - 43 中足骨延長術の経験
国立大阪病院 廣島 和夫 他

II - 44 踵部痛を呈する Osteosclerotic tuberosity の治療経験
大手前病院 熊井 司 他

II - 45 特発性内反母趾の1例
東北大学 羽鳥 正仁 他

II - 46 下腿外傷後に発症した鉤爪変形の臨床経験
東京医科歯科大学 麻生 義則 他

II - 47 特発性距舟関節症の3例
大阪医科大学 森川 潤一 他

外反母趾

II - 48 外反母趾変形の年齢差、性差の検討
慶應義塾大学 星野 達 他

II - 49 外反母趾に対する足底挿板療法 —足底挿板による変形矯正の限界—
昭和大学藤が丘リハビリテーション病院 内田 俊彦 他

II - 50 外反母趾における Hammond 法の手術成績
昭和大学 福井 正宏 他

II - 51 外反母趾手術 Chevron 法の治療経験
大阪市立大学 西村 典久 他

II - 52 中足痛を伴った外反母趾に対する手術的治療
大阪医科大学 奥田 龍三 他

II - 53 趾節間外反母趾の治療
聖テレジア病院 加藤 正 他

先天性足部変形・扁平足

II - 54 非常に稀な鏡足と思われる1例
埼玉県立小児医療センター 山口 義裕 他

II - 55 乳幼児期より観察し得た先天性内反母趾3例の治療経験
姫路聖マリア病院 金丸 裕一 他

II - 56 内後方解離術で距骨下脱臼をおこした一例
北九州市立戸畑病院 酒井 亮 他

- II - 57 15歳以上に達した先天性内反足例
心身障害児総合医療療育センター 君塚 葵 他
- II - 58 扁平足に対する外側支柱延長術と足の構築に関する X線学的検討
大阪医科大学 木下 光雄 他

麻痺足

- II - 59 麻痺足に対する後脛骨筋移行術
奈良県立医科大学 藤井 唯誌 他
- II - 60 麻痺足に対する腱移行術の治療経験
九州大学 中島 聡 他
- II - 61 脳性麻痺の足部手術と変形再発
福岡県立粕屋新光園 松尾 隆 他
- II - 62 後脛骨筋腱機能不全について
奈良県立医科大学 高岡 孝典 他

足部障害 2

- II - 63 強剛母趾に対して cheilectomy を施行した 4 例
京都府立医科大学 宗安 克仁 他
- II - 64 強剛母趾に対する cheilectomy の経験
高田馬場病院 町田 英一 他
- II - 65 クラシックバレエにおける中足骨の諸問題
永寿総合病院 小川 正三 他
- II - 66 Dorsiflexion osteotomy による Freiberg 病の治療経験
社会保険群馬中央総合病院 中島 靖行 他
- II - 67 Freiberg 病の治療成績
田北病院 伊東 勝也 他

腱・アキレス腱

- II - 68 長趾屈筋腱縦断裂の一例
厚生連松阪中央総合病院 下村 年胤 他
- II - 69 アキレス腱骨化症の 4 例
東北大学 羽鳥 正仁 他
- II - 70 アキレス腱皮下断裂に対する膝下装具療法の検討
東邦大学佐倉病院 阪元 政郎 他
- II - 71 早期社会復帰を目的としたアキレス腱断裂の後療法
公立高島総合病院 小竹 俊郎 他
- II - 72 陳旧性アキレス腱断裂に対する再建術
国立大阪病院 廣島 和夫 他

足部骨折

- Ⅱ－73 リスフラン関節脱臼骨折の治療経験
— total incongruity type について—
平塚市民病院 桜田 卓也 他
- Ⅱ－74 Jones 骨折の治療成績
厚生連魚沼病院 早稲田明生 他
- Ⅱ－75 小児の踵骨骨折
稲城市立病院 平石 英一 他
- Ⅱ－76 当科における踵骨骨折の治療法
大館市立総合病院 黒川 智子 他

シンポジウム 長期経過観察より検討した先天性内反足治療法について

- Ⅱ－77 先天性内反足に対する Imhäuser 法の長期成績 —その限界と適応—
岡山大学 三谷 茂 他
- Ⅱ－78 15歳以上まで経過観察した先天性内反足症例の臨床経過と長期治療成績
神奈川県立こども医療センター 町田 治郎 他
- Ⅱ－79 先天性内反足の長期経過観察例の検討
—15歳以上の症例を中心に—
奈良県立医科大学 秋山 晃一 他
- Ⅱ－80 先天性内反足の長期治療成績 —15歳以上の症例より—
聖マリアンナ医科大学 早船 佳文 他
- Ⅱ－81 先天性内反足手術治療例の長期成績
—15歳以上の症例における検討—
北海道大学 宮城 登 他
- Ⅱ－82 後内方解離術を必要としない重症先天性内反足の保存的早期治療法
月出医院 月出 勉
- Ⅱ－83 当科初期治療の先天性内反足の長期成績
—15歳以上経過観察し得た症例の治療法別成績と問題点—
名古屋市立大学 和田 郁雄 他

<第2日> 《第2会場》

固定術

- Ⅱ－84 踵骨骨折後の遺残疼痛に対する距骨下関節固定術について
公立阿伎留病院 阿部 健男 他
- Ⅱ－85 血管柄付き骨移植による足関節および距骨下関節同時固定術
札幌医科大学 鴫田 文雄 他
- Ⅱ－86 足関節固定術用 fin 付き髓内釘の開発とその臨床成績
日本医科大学 藤森 十郎 他

-
- II - 87 変形性足関節症に対するチタン製T字型プレートによる
関節固定術の経験
神戸大学 藤田 健司 他

種子骨・骨軟骨病変

- II - 88 母趾種子骨無腐性壊死の検討
慶應義塾大学 富上 雅好 他
- II - 89 外脛骨にみられた無腐性骨壊死の一症例
安部中央整形外科医院 安部 秀顯 他
- II - 90 Os peroneum 障害の一例
九州労災病院 岡崎 賢 他
- II - 91 軟骨骨化障害から離断性変化への経過を観察し得た
外側型距骨離断性骨軟骨炎
筑波大学 赤荻 博 他
- II - 92 母趾基節骨に発生した離断性骨軟骨炎の一例
九州大学 藤本 俊博 他
- II - 93 外側距骨骨軟骨病変に対する経外果アプローチについて
寒川病院 竹内 秀樹 他

距骨骨折

- II - 94 CTにより距骨後突起骨折が明らかになった2症例
愛知県厚生連海南病院 鈴木 雅喜 他
- II - 95 両側距骨外側突起骨折の一例
群馬大学 小林 史明 他
- II - 96 距骨骨折の分類
慶應義塾大学 井口 傑 他
- II - 97 距骨骨折の治療経験
昭和大学 武井 貢彦 他

リウマチ・炎症

- II - 98 Carpal-tarsal osteolysis の1例
マツダ病院 奥田 晃章 他
- II - 99 距骨破壊を伴った関節リウマチの足関節固定術
岡波総合病院 青木 孝 他
- II - 100 外反母趾を伴うRA患者の母趾MTP関節固定術の術後成績
山形大学 石川 朗 他
- II - 101 化膿性細菌による足部感染症の治療
至誠会第2病院 宇佐見則夫 他
- II - 102 踵骨慢性骨髓炎の3例
京都府立医科大学 林田 達郎 他

第21回日本足の外科学会の開催にあたって

第21回日本足の外科学会
会長 山本 晴康

昨年日本足の外科学会は成人式を迎え、大人の学会として歩みを始めました。レベルの高い内容が発表され、科学的に討議される場となることが大人の学会ではないかと私は考えております。今回は多数の演題を頂き誠にありがとうございます。それぞれの演題がこの学会にふさわしい原石かと拝読いたしました。学会での発表と討論を通してこれからの原石が輝く宝石になることを期待いたしております。

主題には現在トピックスになっている外反母趾、スポーツ外傷・障害と、治療上問題となっているPlafond骨折を選び、これまでよりも討論の時間を長くとり十分な検討がなされ、現在の時点での結論が得られればと考えております。教育研修講演には、これまでアメリカの足の外科学会との交流が少なかったので、今年の会長のAdelaar教授をお招きし、交流を計ることにしました。また形態解剖の第一人者で、外科や泌尿器科や婦人科など多岐の領域における手術手技の進歩に大きく貢献されておられる本学の佐藤達夫教授に足底の解剖についての教育講演をお願いいたしました。興味深い講演をして下さるものと楽しみにしております。

国際的に開催し、各国の専門家を交えて討議することも大人の学会に必要なと考え、学会の開催と演題応募の告知をJ. Bone Joint Surg.(Am.,Br.)とFoot & Ankleに出させて頂き、昨年 American Orthopaedic Foot and Ankle Society の Summer meeting で発表した際、学会の開催と演題応募の告知もさせて頂きました。応募の中から主題の外反母趾の治療を国際シンポジウムとして英語で行うことにいたしました。座長の先生にはご迷惑をおかけすることになるかとおもいますが、よろしく願いいたします。

本学会が、参加される皆様に足部・足関節の機能と形態と疾患の病態と治療に関する up to date な知識を供給するとともに、研究の促進と発展に寄与することを念じております。

第21回 日本足の外科学会

平成8年7月5日(金)・6日(土)
シェーンバッハ・砂防

東京医科歯科大学整形外科学教室
山本 晴康

<第1日> 《第1会場》

扁平足

- 1-I-1 先天性垂直距骨の1例(MR像および手術手技について)
東北大学整形外科 斎藤 伸 他
- 1-I-2 先天性垂直距骨の手術治療成績
神奈川県立こども医療センター整形外科 町田 治郎 他
- 1-I-3 表面筋電図所見からみた peroneal spasticity の成因
名古屋市立大学整形外科 和田 郁雄 他
- 1-I-4 外反扁平足における踵骨のレントゲン影射上の変化
奈良県立医科大学整形外科 藤井 唯誌 他
- 1-I-5 Plantar Heel Pain の検討
奈良県立医科大学整形外科 伊東 勝也 他
- 1-I-6 立位時の足底腱膜による巻き上げ現象と後足部内反の関連
長崎大学整形外科 中村 智 他

先天性内反足

- 1-I-7 先天性多発性関節拘縮症の足部変形の治療経験
栃木県身体障害者医療福祉センター整形外科 窪田 誠 他
- 1-I-8 先天性内反足の初期治療におけるアキレス腱皮下切腱術の効果
千葉県こども病院整形外科 篠原 裕治 他
- 1-I-9 我々の考案した Functional Brace による特発性先天性内反足の早期治療
総合病院姫路聖マリア病院整形外科 藤井 英夫 他
- 1-I-10 骨体積からみた先天性内反足の足根骨発育状態
聖マリアンナ医科大学整形外科 畑 昌輝 他
- 1-I-11 先天性内反足の長期経過観察例における距腿関節のX線学的検討
北海道大学整形外科 中野 秀昭 他

イリザロフ

- 1-I-12 イリザロフ創外固定器を用いた先天性内反足治療の反省
長崎大学整形外科 寺本 司 他

- 1 - I -13 イリザロフ法による遺残性足部変形の矯正
大阪大学整形外科 柴田 徹 他
- 1 - I -14 足部変形に対する Ilizarov 創外固定法の治療成績
大阪市立大学整形外科 西村 典久 他
- 1 - I -15 下腿及び足部の疾患に対するイリザロフ創外固定器の使用経験
長崎大学整形外科 寺本 司 他

麻痺足

- 1 - I -16 二分脊椎の麻痺足に生じた難治性潰瘍の治療経験
東邦大学形成外科 吉武 道朗 他
- 1 - I -17 脳性麻痺による尖足変形に対するアキレス腱前進術の治療成績
神奈川県立こども医療センター整形外科 斎藤 幸弘 他
- 1 - I -18 末梢神経障害による下垂足に対する足趾屈筋腱前方移行術の経験
京都府立医科大学整形外科 石田 敏博 他
- 1 - I -19 乳幼児の足部超音波所見の検討 —特に距舟関節について—
香川県身体障害者総合リハビリテーションセンター整形外科 角南 勝利 他

特別講演

Clinical and pedobarographic follow-up of injuries to the tarso-metatarsal joint.

Professor of Orthopaedics,
University of Sheffield

Prof. T. Duckworth

アキレス腱

- 1 - I -20 家兎アキレス腱断裂の実験モデル —MRI と組織像の対比—
東北大学整形外科 後藤 均 他
- 1 - I -21 アキレス腱皮下断裂に対する装具治療の問題点とその対策<第2報>
東邦大学佐倉病院整形外科 阪元 政郎 他
- 1 - I -22 陳旧性アキレス腱断裂に対する人工靭帯を用いた再建術の治療成績
稲田登戸病院整形外科 早稲田明生 他
- 1 - I -23 陳旧性アキレス腱断裂の手術成績
東京慈恵会医科大学整形外科 吉松 千晶 他
- 1 - I -24 足趾屈筋腱によるアキレス腱再建術の経験
京都府立医科大学整形外科 林田 達郎 他

主題1 スポーツ外傷・障害 I

- 1 - I -25 スポーツによる母趾種子骨骨折
大阪医科大学整形外科 木下 光雄 他
- 1 - I -26 スポーツによる距骨滑車骨軟骨損傷の治療
大手前病院整形外科 熊井 司 他

- 1 - I -27 サッカー選手における足関節内果副核の癒合障害
北海道大学整形外科 三上 将 他
- 1 - I -28 クラシックバレエダンサーの足関節及び足部手術例の分析
永寿総合病院整形外科 小川 正三 他
- 1 - I -29 競技レベルの大学スポーツ選手と一般大学生の足関節X線変化の比較
筑波大学整形外科 石井 朝夫 他
- 1 - I -30 足部スポーツ障害における足底支持板（アムフィット）の臨床成績
大阪産業大学教養部 大槻 伸吾 他

主題2 スポーツ外傷・障害II

- 1 - I -31 治療成績からみた新鮮足関節外側靭帯損傷に対する保存療法の適応
大阪医科大学整形外科 森川 潤一 他
- 1 - I -32 新鮮足関節外側靭帯損傷に対する
装具、ギプス、手術療法の比較検討
美唄労災病院整形外科 辻野 淳 他
- 1 - I -33 サッカー選手の足関節外側靭帯損傷
川口工業総合病院整形外科 池田 浩夫 他
- 1 - I -34 トップレベルのサッカー選手における
陳旧性足関節外側靭帯損傷に対する手術的治療
マツダ病院整形外科 福原 宏平 他
- 1 - I -35 スポーツ選手の陳旧性足関節外側靭帯損傷に対する
人工靭帯を用いた外側靭帯再建術
慶應義塾大学整形外科 橋本 健史 他

教育研修講演 I

Tibiotalar joint dynamics : Indications for the syndesmotc screw.
Medical College of Virginia.

Prof. R. Adelaar

<第1日> 《第2会場》

腱外傷

- 1 - II - 1 クラシックバレエダンサーにおける
長母趾屈筋腱狭窄性腱鞘炎の治療経験
名古屋大学整形外科 杉浦 博基 他
- 1 - II - 2 外傷性腓骨筋腱脱臼に対する仮性囊閉鎖術と Du Vries 法の比較検討
川口工業総合病院整形外科 長谷川元信 他
- 1 - II - 3 後脛骨筋腱機能不全例の検討 —MRI 所見を中心に—
京都府立医科大学整形外科 高宮 尚武 他
- 1 - II - 4 後脛骨筋腱脱臼の治療経験
北海道大学整形外科 宮城 登 他

X線分析

- 1 - II - 5 小児足関節の経年的形態変化
奈良県立医科大学整形外科 中井 敏幸 他
- 1 - II - 6 足関節外果裂離骨折の評価に有用なX線撮影法
西東京警察病院整形外科 原口 直樹 他
- 1 - II - 7 ストレスX線撮影による距骨下関節不安定性の評価
東京医科歯科大学整形外科 柳下 和慶 他
- 1 - II - 8 距骨下関節不安定症に対する画像診断
伊勢慶應病院整形外科 水谷 憲生 他
- 1 - II - 9 レーザー偏位測定装置を用いた脛腓関節の動きの計測
奈良県立医科大学整形外科 秋山 晃一 他
- 1 - II -10 足関節外旋ストレスCTによる遠位脛腓靭帯損傷の診断
愛知県厚生連海南病院整形外科 石黒 義章 他

外側靭帯

- 1 - II -11 足関節外側靭帯における感覚神経支配
札幌医科大学整形外科 竹林 庸雄 他
- 1 - II -12 足関節外側側副靭帯損傷における
機能的不安定性の発生メカニズム
長崎大学医療技術短期大学部 松坂 誠應 他
- 1 - II -13 足関節外側副靭帯損傷の超音波断層撮影法における輝度分析
横浜市立大学整形外科 堀 武生 他
- 1 - II -14 足関節外側靭帯再建術における Biodex 筋力測定装置を用いた
足関節外反筋力の評価について
社会保険群馬中央総合病院整形外科 中島 靖行 他

靭帯再建術

- 1 - II -15 自家遊離薄筋腱を用いた足関節外側靭帯再建術の短期成績
東京医科歯科大学整形外科 宮尾 康平 他
- 1 - II -16 陳旧性足関節外側靭帯損傷に対する Endobutton を用いた
解剖学的再建術の経験
東京医科歯科大学整形外科 荻内 隆司 他
- 1 - II -17 鏡視下距踵骨間靭帯再建術の成績
至誠会第二病院整形外科 宇佐見則夫 他
- 1 - II -18 新鮮足関節内側靭帯損傷の保存療法
大阪医科大学整形外科 安田 稔人 他

前足部

- 1 - II -19 QOL よりみた慢性関節リウマチ (RA) に対する前足部形成術
浜松医科大学整形外科 渥美 公勢 他

- 1 - II -20 RA 前足部変形に対する Resection Arthroplasty
東邦大学佐倉病院整形外科 黄 興明 他
- 1 - II -21 Freiberg 病の観血的治療例の検討
慶應義塾大学整形外科 若松 次郎 他
- 1 - II -22 下肢外傷後の足趾変形
聖マリアンナ医科大学整形外科 加藤 篤史 他
- 1 - II -23 サッカーにて足根管内血腫を生じ脛骨神経麻痺をきたした1例
マツダ病院整形外科 奥田 晃章 他

皮弁

- 1 - II -24 軸後性多合趾症の治療経験 —長期経過観察例について—
埼玉県立小児医療センター整形外科 下枝 恭子 他
- 1 - II -25 巻き爪の病態と手術成績
東京慈恵会医科大学形成外科 二ノ宮邦稔 他
- 1 - II -26 逆行性血管茎を移植床とした遊離皮弁移植術
東邦大学形成外科 大崎 政海 他
- 1 - II -27 Valvulotomied Flap：鏡視下静脈弁切開を加えた
下腿遠位側茎皮弁の作成と応用
東邦大学形成外科 澤泉 雅之 他

腫瘍

- 1 - II -28 距骨囊腫状骨破壊を有する足関節滑膜骨軟骨腫症
札幌医科大学整形外科 辻 英樹 他
- 1 - II -29 足部腱鞘内に発生した Tenosynovial Chondromatosis の2例
奈良県立医科大学整形外科 鈴木 順三 他
- 1 - II -30 踵骨に発生した骨肉腫2例の検討
癌研究会付属病院整形外科 谷沢 泰介 他
- 1 - II -31 足部発生の骨軟部悪性腫瘍の外科的切除と再建
東京医科歯科大学整形外科 黒田 浩司 他

<第2日> 《第1会場》

変形性足関節症

- 2 - I - 1 足関節軟骨融解症の治療経験
群馬中央総合病院整形外科 神戸 克明 他
- 2 - I - 2 変形性足関節症に対する足関節形成術の試み
群馬中央総合病院整形外科 長谷川 惇 他
- 2 - I - 3 変形性膝関節症に変形性足関節症を合併した症例に対する
高位脛骨骨切り術 (HTO) の術後成績
横浜市立大学整形外科 竹内 良平 他

2 - I - 4 慢性関節リウマチに対する人工足関節の治療経験
東邦大学整形外科 野末 高史 他

2 - I - 5 足関節周囲の応力分布に関する考察
横浜国立大学工学部生産工学科 森下 信 他

足部外傷 I

2 - I - 6 踵骨骨折の年代別特徴について
稲城市立病院整形外科 平石 英一 他

2 - I - 7 踵骨骨折変形治療に対する手術治療の経験
済生会奈良病院整形外科 杉本 和也 他

2 - I - 8 距骨、踵骨以外の足根骨外傷症例の検討
昭和大学豊洲病院整形外科 堀之内達郎 他

2 - I - 9 リスフラン靭帯損傷の治療経験
静岡赤十字病院整形外科 桜田 卓也 他

2 - I - 10 MTP 関節脱臼の 7 例
けいゆう病院整形外科 宮崎 祐 他

主題 3 外反母趾の病態

2 - I - 11 脳性麻痺に合併する外反母趾の病態について
滋賀県立小児保健医療センター整形外科 鈴木 茂夫 他

2 - I - 12 知覚神経枝の病態からみた外反母趾の治療方針
聖フランシスコ病院整形外科 鈴木 良平 他

2 - I - 13 X線計測値から分析した外反母趾の発生・進行因子の検討
東芝林間病院整形外科 鳥居 俊 他

2 - I - 14 外反母趾における母趾回旋変形の評価
札幌医科大学整形外科 鶴田 文男 他

2 - I - 15 第 1 中足骨の突出度と外反母趾について
— Schuster 角を分割して得た角度の計測 —
府中病院整形外科 正岡 悟 他

2 - I - 16 外反母趾の後足部アライメントの検討
— 荷重時距骨下関節 X線撮影を用いて —
奈良県立医科大学整形外科 田中 康仁 他

2 - I - 17 F-scan を用いた外反母趾患者の足底圧力分布測定
昭和大学整形外科 富田 一誠 他

教育研修講演Ⅱ

足底の筋肉の配置・配列の系統発生

東京医科歯科大学第二解剖学

佐藤達夫 教授

国際シンポジウム 外反母趾の治療成績

- 2 - I -18 外反母趾に対するバニオン切除術を行わない
第一中足骨基部骨切り術の成績
獨協医科大学越谷病院整形外科 大関 覚 他
- 2 - I -19 外反母趾に対する Mann 変法の術後成績の検討
奈良県立医科大学整形外科 田中 康仁 他
- 2 - I -20 外反母趾に対する Hammond 法の治療成績
九州労災病院整形外科 仙波 英之 他
- 2 - I -21 Modified Mitchell osteotomy for hallux valgus.
Dept. of Orthop.
Kaohsiung Medical College Hospital Yuh-Min Cheng,et .al.
- 2 - I -22 The chevron Osteotomy : a critical clinical analysis.
Dept. of Orthop.
Louisiana State University. Keith C. Donatto
- 2 - I -23 外反母趾の再手術例の病態と治療
聖テレジア病院整形外科 加藤 正 他
- 2 - I -24 外反母趾手術における成績不良例の検討
聖母病院整形外科 星野 達 他

主題4 Plafond骨折

- 2 - I -25 Pilon 骨折の治療成績
済生会中和病院整形外科 北田 力 他
- 2 - I -26 脛骨天蓋骨折の治療経験
九州労災病院整形外科 野村 茂治 他
- 2 - I -27 骨移植による plafond 骨折の治療経験
国立長崎中央病院整形外科 藤田 雅章 他
- 2 - I -28 創外固定を利用した足関節天蓋骨折の治療経験
群馬中央総合病院整形外科 金子 洋之 他
- 2 - I -29 脛骨天蓋部骨折に対する規定因子からみた手術治療の検討
荻窪病院整形外科 片岡 公一 他

<第2日> 《第2会場》

外反母趾Ⅰ

- 2 - II - 1 外反母趾に対する母趾屈曲筋力の測定
東芝林間病院理学診療科 渡邊 裕之 他

- 2 - II - 2 外反母趾に対する McBride, Hammond 併用法の術後成績
東京慈恵会医科大学整形外科 国府田英雄 他
- 2 - II - 3 外反母趾に対する Mitchell 変法の長期術後成績
横浜市立大学整形外科 中村 格子 他
- 2 - II - 4 外反母趾に合併した第 2、3 趾 MTP 関節脱臼に対する
手術成績の検討
奈良県立医科大学整形外科 西出 正人 他

外反母趾 II

- 2 - II - 5 当院における外反母趾の手術治療
— Distal Modified Chevron Osteotomy について—
田川市立病院整形外科 張 瑞棠 他
- 2 - II - 6 外反母趾に対する Mann 法の術後成績
兵庫県立総合リハビリテーションセンター整形外科 薩摩 真一 他
- 2 - II - 7 当科における外反母趾手術 Mann 法の治療成績
大阪市立大学整形外科 西村 典久 他
- 2 - II - 8 外反母趾に対する Mann 法の治療成績
大阪医科大学整形外科 奥田 龍三 他

足部外傷 II

- 2 - II - 9 距骨の Transchondral Fracture (Osteochondritis Dissecans) に
対する手術成績に影響する因子
札幌医科大学整形外科 坂本 直俊 他
- 2 - II -10 距骨滑車骨軟骨損傷の MRI 像による治療成績評価
阪奈中央病院整形外科 東山 一郎 他
- 2 - II -11 足部及び足関節の関節内骨折における関節鏡の応用
済生会神奈川県病院整形外科 宮永 将毅 他
- 2 - II -12 足関節鏡による足関節滑膜ひだ障害の治療経験
弘前記念病院整形外科 三浦 一志 他

足部外傷 III

- 2 - II -13 スポーツ選手にみられた Os subtibiale 障害についての治療経験
奈良県心身障害者リハビリテーションセンター整形外科 米田 岳史 他
- 2 - II -14 両側距骨骨折の 1 例
群馬中央総合病院整形外科 草別 秀行 他
- 2 - II -15 距骨外側突起骨折と距骨後内側結節骨折が同時に発生した 1 症例
厚生連松阪中央総合病院整形外科 佐本 憲宏 他
- 2 - II -16 足根部開放性脱臼骨折の 1 例
田無第一病院整形外科 長谷川元信 他

Plafond 骨折

- 2 - II -17 当科における脛骨天蓋骨折の治療経験
東京医科大学整形外科 香取 庸一 他
- 2 - II -18 当教室での脛骨天蓋骨折の治療成績
聖マリアンナ医科大学整形外科 早船 佳文 他
- 2 - II -19 Pilon 骨折の術後成績
大館市立病院整形外科 藤沢 洋一 他
- 2 - II -20 Surgical treatment for pilon fracture.
Dept. of Orthop.,
Kaohsiung Medical College Hospital Yuh-Min Cheng, et .al.

第22回日本足の外科学会の開催にあたり

第22回日本足の外科学会
会 長 青木 治人

第22回日本足の外科学会をこの度、パシフィコ横浜にて開催いたします。

本学会はもともと先天性内反足を熱心に研究されていた先生方が集まり、日本足の外科研究会として昭和51年に第1回が開かれたのであります。その第1回目の会長は私共の教室の、当時主任教授をされていた三好邦達先生でしたが、その私共の教室が開講して25年を経た現在、再びこの会を担当させていただくことは大変光栄に存じております。

本学会はその会則にもありますように、足の外科に関するあらゆるテーマについての基礎、および臨床的研究の発表の場であります。しかし、発足当時からずっと研究の中心のテーマであった先天性内反足は、病態の把握や長期経過観察に基づく治療成績などについては議論されて来たものの、病因の解明についてあまり十分な解明がなされぬまま、数の減少とともに徐々にその主役の座を去ろうとしております。現在では高齢社会にともない、成人足の問題、たとえば外反母趾、RA、スポーツ障害を含んだ外傷、あるいは糖尿病の足、などが主なテーマとなってまいりました。

今回はこのようなものの中から、距骨下関節不安定性の診断と治療、足および足関節のバイオメカニクス、麻痺足の機能再建術、を主題といたしました。また新しい試みといたしましてビデオによる手術手技シンポジウムを行います。テーマは外反母趾を選びました。

多くの施設で、同じ名称の術式のもと、種々な工夫がなされている筈ですので、手術の「コツ」、あるいは手技の違いなどが明らかにされればと思っております。その他に外国からの4名の先生による教育研修講演2題、特別講演2題を予定しております。

日本整形外科学会学術集会の1週間後ですので、演題の集まり具合を心配していましたが、応募していただいた演題は110題となりました。心より御礼申し上げます。

足の外科という分野が多くの方にとって魅力があるものと評価されるよう、本学会がお役に立てばと念じております。

沢山の先生方の御参加をお待ちしております。

第 22 回 日本足の外科学会

平成 9 年 6 月 27 日 (金)・28 日 (土)

パシフィコ横浜

聖マリアンナ医科大学整形外科学教室

青木 治人

<第 1 日> 《第 1 会場》

外反母趾 1

- 1 - I - 1 足部横アーチに対する足底板の効果 —母趾屈曲筋力への影響—
東芝林間病院理学診療科 渡邊 裕之 他
- 1 - I - 2 年齢による外反母趾の相違点 —扁平足の関わり—
滋賀県立成人病センター整形外科 伊藤 宣 他
- 1 - I - 3 第 1 足根中足関節内反と外反母趾について
府中病院整形外科 正岡 悟 他
- 1 - I - 4 外反母趾における母趾基節骨回内に対する X 線学的検討
奈良県立医科大学整形外科 阪本 達哉 他
- 1 - I - 5 第 1 中足骨骨切り術における遠位骨片の回旋
長崎大学整形外科 寺本 司 他

外反母趾 2

- 1 - I - 6 足底圧解析を用いた外反母趾術前術後の評価
慶應義塾大学整形外科 橋本 健史 他
- 1 - I - 7 外反母趾に対する McBride 法と McBride・Hammond
併用法の比較検討
東京慈恵会医科大学整形外科 吉田 一仁 他
- 1 - I - 8 外反母趾に対する第 1 中足骨斜め骨切り術の術後長期成績
神戸大学整形外科 岡本 剛治 他
- 1 - I - 9 外反母趾に対する Mann 法施行後の経年的変化
—X 線学的変化を中心に—
聖マリアンナ医科大学整形外科 加藤 篤史 他
- 1 - I - 10 外反母趾の再手術例と種子骨について
聖テレジア病院整形外科 加藤 正 他

主題 1 距骨下関節不安定症の診断と治療

- 1 - I - 11 足関節不安定症における距骨下関節不安定性の臨床的位置づけ
筑波大学整形外科 石井 朝夫 他

- 1 - I -12 距骨下関節不安定症の新しいX線診断法
—立体距骨下関節撮影—
大阪医科大学整形外科 木下 光雄 他
- 1 - I -13 踵腓靭帯損傷の距骨下関節造影所見
—距骨下関節不安定症に関する考察—
済生会奈良病院整形外科 杉本 和也 他
- 1 - I -14 陈旧性足関節外側側副靭帯断裂に伴う距骨下関節不安定症
に対する距踵骨間靭帯再建術の経験
佐世保共済病院整形外科 中家 一寿 他
- 1 - I -15 足関節外側靭帯再建術後の距骨下関節不安定性
—距骨下関節ストレス撮影による評価—
東京医科歯科大学整形外科 柳下 和慶 他
- 1 - I -16 距骨下関節不安定症の診断
—距踵骨間靭帯再建例の関節鏡所見から—
済生会神奈川病院整形外科 宮永 将毅 他
- 1 - I -17 距骨下関節不安定症の診断と治療
国立東京第二病院整形外科 加藤 哲也 他

特別講演

Chronic laxity of the subtalar joint

Centro di Chirurgia del Piede
Casa di Cura "Fornaca di Sessant"
Torino, ITALY

Prof. G. Pisani

教育研修講演

Adult flat foot

Professor Orthopedic Surgery
University of Washington

Bruce J. Sangeorzan, MD

主題2 足、足関節のバイオメカニクス

- 1 - I -18 後脛骨筋腱断裂による後足部足根骨の kinematics への影響
聖マリアンナ医科大学整形外科 仁木 久照 他
- 1 - I -19 解剖学的足関節外側靭帯再建術後の
ankle、ankle-subtalat joint complex の kinematics
札幌医科大学整形外科 倉 秀治 他
- 1 - I -20 足関節底背屈運動に伴う腓骨の回旋
獨協医科大学越谷病院整形外科 大関 覚 他
- 1 - I -21 レーザー偏位測定装置を用いた脛腓関節の動きの計測 (第2報)
奈良県立医科大学整形外科 秋山 晃一 他

- 1 - I -22 距骨下関節の荷重時接触圧分布
マツダ病院整形外科 福原 宏平 他
- 1 - I -23 距骨関節内骨折のメカニズムの実験的検討
岡山大学整形外科 梶木 美樹 他
- 1 - I -24 アキレス腱の動的粘弾性特性
京都府立医科大学整形外科 麻生 伸一 他
- 1 - I -25 アキレス腱断裂の治療に関する実験的研究
—修復腱の力学的特性に対する膝関節固定の影響—
大阪医科大学整形外科 安田 稔人 他
- 1 - I -26 早期運動による修復アキレス腱の生体力学的検討
京都府立医科大学整形外科 北浦 俊哉 他

足関節外側靭帯

- 1 - I -27 腓骨筋反応時間とバランスボードでの下肢バランス能との関連
筑波大学整形外科 宮城 哲 他
- 1 - I -28 新鮮足関節外側靭帯損傷におけるMRI所見の検討
千葉大学整形外科 栃木 祐樹 他
- 1 - I -29 新鮮足関節外側靭帯損傷に対する保存療法の治療成績
京都府立医科大学整形外科 宗安 克仁 他
- 1 - I -30 陳旧性足関節外側靭帯損傷に対するChrisman-Snook法の治療成績
神戸市立中央市民病院整形外科 小竹 俊郎 他
- 1 - I -31 陳旧性前距腓靭帯性裂離骨折に対する手術療法の検討
京都府立医科大学整形外科 山田 哲也 他
- 1 - I -32 二分靭帯損傷における保存的治療の適応と限界
荻窪病院整形外科 片岡 公一 他

足関節外傷

- 1 - I -33 足関節CTによる遠位脛腓靭帯損傷度の診断
愛知県厚生連海南病院整形外科 古谷 愛晴 他
- 1 - I -34 遠位脛腓靭帯損傷の治療経験
むつ総合病院整形外科 佐々木和広 他
- 1 - I -35 足関節果部骨折の治療成績
—後果骨折と関節症様変化との関係について—
東京慈恵会医科大学整形外科 油井 直子 他
- 1 - I -36 果部骨折後の変形治療に対する矯正術
奈良県立医科大学整形外科 米田 岳史 他
- 1 - I -37 距骨骨軟骨障害の成因についての検討 (第一報)
稲田登戸整形外科 若松 次郎 他
- 1 - I -38 軟骨下骨嚢腫を伴う距骨滑車骨軟骨傷の病態
町立吉野病院整形外科 東山 一郎 他

<第1日> 《第2会場》

先天性足部疾患

- | | | |
|------------|--|---------|
| 1 - II - 1 | 先天性内反足と先天性垂直距骨を合併した2症例
濟生会中和病院整形外科 | 北田 力 他 |
| 1 - II - 2 | 先天性内反足に対するMR撮像法（軸の設定の意義について）
東北大学整形外科 | 斎藤 伸 他 |
| 1 - II - 3 | 先天性内反足の長期術後成績
東京慈恵会医科大学整形外科 | 窪田 誠 他 |
| 1 - II - 4 | 先天性内反足における足関節の経年的形態変化
奈良県立医科大学整形外科 | 中井 敏幸 他 |
| 1 - II - 5 | 踵・舟状骨癒合症における二分靭帯の形態
大阪医科大学整形外科 | 森川 潤一 他 |
| 1 - II - 6 | 踵舟状骨癒合症の手術治療成績について
群馬大学整形外科 | 柳川 天志 他 |
| 1 - II - 7 | 非常に稀な鏡足の1例 —第2報—
埼玉県立小児医療センター整形外科 | 佐藤 雅人 他 |
| 1 - II - 8 | 足関節に発生した片肢性骨端骨異形成症の1例
神戸大学整形外科 | 下奥 靖 他 |

前足部関節症、炎症

- | | | |
|-------------|--|---------|
| 1 - II - 9 | 糖尿病足手術例における予後 —疾患の予後・生命予後—
慶應義塾大学整形外科 | 早稲田明生 他 |
| 1 - II - 10 | RA前足部変形に対する切除関節形成術の検討
東邦大学佐倉病院整形外科 | 黄 興明 他 |
| 1 - II - 11 | 母趾MTP関節固定術後の除痛効果と制限について
平塚市民病院整形外科 | 吉野 匠 他 |
| 1 - II - 12 | 強剛母趾に対する母趾中足趾節関節固定術の検討
医真会八尾総合病院整形外科 | 米井 辰也 他 |

治療法の工夫1

- | | | |
|-------------|--|---------|
| 1 - II - 13 | 新鮮アキレス腱断裂に対する装具療法 —改良装具について—
東邦大学佐倉病院整形外科 | 阪元 政郎 他 |
| 1 - II - 14 | 外傷性尖足に対し後脛骨筋腱移行術を行った2症例
聖マリアンナ医科大学整形外科 | 早船 佳文 他 |
| 1 - II - 15 | 足関節天蓋骨折に対するイリザロフ創外固定器の応用
長崎大学整形外科 | 田代宏一郎 他 |
| 1 - II - 16 | 足関節授動術後の短・中期成績
濟生会横浜市南部病院整形外科 | 水谷 憲生 他 |

1 - II -17 足部変形と病変における距骨体部切除術
岐阜大学整形外科 糸数 万正 他

1 - II -18 距骨下関節鏡の経験
むつ総合病院整形外科 相澤 治孝 他

治療の工夫2

1 - II -19 内側足底皮弁を用いた踵骨慢性骨髄炎の治療経験
京都府立医科大学整形外科 石田 敏博 他

1 - II -20 仮骨延長法による中足骨短縮症の治療（延長後の問題点、合併症）
聖マリアンナ医科大学整形外科 檜崎 和人 他

1 - II -21 母趾陥入爪に対し液体窒素を用いた治療法について
大島整形外科 大島 正義

1 - II -22 弯曲爪に対する形状記憶合金プレートによる矯正治療
日本大学整形外科 町田 英一 他

1 - II -23 Curly toe に対する手術の小経験
札幌医科大学整形外科 大河原三穂 他

1 - II -24 内反小趾に対し Hammond 法を施行した2例
昭和大学整形外科 久木留伸典 他

<第2日> 《第1会場》

主題3 麻痺足1

2 - I - 1 脳性麻痺における外反扁平足の手術的治療
福岡県立粕屋新光園整形外科 元 豊彦 他

2 - I - 2 脳性麻痺における外反扁平足の病態とアキレス腱延長の効果
滋賀県立小児保健医療センター整形外科 鈴木 茂夫 他

2 - I - 3 麻痺性尖足に対する足趾屈筋腱前方移行術の適応と問題点
国立大阪病院整形外科 廣島 和夫

2 - I - 4 成人麻痺足に対する機能再建術の長期成績
国立身体障害者リハビリテーションセンター整形外科 陶山 哲夫 他

2 - I - 5 Grice-Green 手術の Chopart 関節への影響について
香川県身体障害者総合リハビリテーションセンター整形外科 角南 勝利 他

主題3 麻痺足2

2 - I - 6 二分脊椎の踵足変形に対する
前脛骨筋移行術・アキレス腱固定術の検討
福岡市立こども病院整形外科 桶谷 寛 他

2 - I - 7 二分脊椎症の踵足変形に対する機能再建術
千葉県こども病院整形外科 篠原 裕治 他

- 2 - I - 8 後脛骨筋腱移行術による麻痺足の機能再建
愛知県心身障害者コロニー中央病院整形外科 伊藤 弘紀 他
- 2 - I - 9 後脛骨筋腱移行術における移行部位の決定について
高井病院整形外科 藤井 唯誌 他
- 2 - I -10 二分脊椎の麻痺足に対する手術成績
神奈川県立こども医療センター整形外科 野寄 浩司 他
- 2 - I -11 二分脊椎症による麻痺性足部変形に対する手術成績の検討
名古屋市立大学整形外科 和田 郁雄 他
- 2 - I -12 Charcot-Marie-Tooth 病の足変形とその治療経験
聖フランシスコ病院
長崎県立整肢療育園 鈴木 良平
- 2 - I -13 麻痺性後足部内反変形に対する後脛骨筋腱外側移行術の有用性
国立大阪病院整形外科 廣島 和夫

特別講演

Scarf osteotomy of the first metatarsal in the hallux valgus treatment
Polyclinique de Bordeaux, France L. S. Barouk, MD

教育研修講演

Total ankle arthroplasty : current concepts
Department of Orthopedics
Mayo Clinic, Rochester, Minnesota, U.S.A.
Harold B. Kitaoka, MD

変形性関節症

- 2 - I -14 足関節、距骨下関節における関節軟骨変性の解剖学的検討（第一報）
関節軟骨変性の頻度、部位と進行度について
札幌医科大学整形外科 広瀬 和哉 他
- 2 - I -15 足関節、距骨下関節における関節軟骨変性の解剖学的検討（第二報）
両関節の関節軟骨変性の順位相関関係について
札幌医科大学整形外科 広瀬 和哉 他
- 2 - I -16 変形性足関節症におけるX線学的特徴
—内反型と外反型の比較—
長崎大学整形外科 田代宏一郎 他
- 2 - I -17 変形性足関節症における腓骨遠位端の形態
長崎大学整形外科 寺本 司 他
- 2 - I -18 奈良医大式人工足関節（ニュータイプ）の短期成績
奈良県立医科大学整形外科 亀井 滋 他
- 2 - I -19 同一側変形性膝・足関節症に対し、高位脛骨骨切り術後
人工足関節全置換の一例
横浜市立大学整形外科 竹内 良平 他

2 - I -20 原発性変形性 Lisfranc 関節症の病態
奈良県立医科大学整形外科 田中 康仁 他

距骨骨折

2 - I -21 MR 画像による距骨骨折後阻血性骨壊死の検討
京都府立医科大学整形外科 鎌田 圭司 他

2 - I -22 距骨無腐性壊死の治療経験
社会保険群馬中央総合病院整形外科 吉田 和人 他

2 - I -23 距骨骨折と無腐性壊死
慶應義塾大学整形外科 井口 傑 他

2 - I -24 距骨滑車部陥没骨折の1例
市立豊中病院整形外科 多賀 一郎 他

ビデオ 外反母趾の手術手技

2 - I -25 第1中足骨遠位骨切りと軟部組織解離の併用手術
札幌医科大学整形外科 倉 秀治 他

2 - I -26 外反母趾手術におけるポイント<再発防止のために>
聖母病院整形外科 星野 達 他

2 - I -27 外反母趾に対する Mann 法の手術手技：
治療成績からみた手技上の注意点
聖マリアンナ医科大学整形外科 加藤 篤史 他

2 - I -28 外反母趾に対する Mann 変法の手術手技
奈良県立医科大学整形外科 田中 康仁 他

2 - I -29 外反母趾に対する Mann 法 —その手術手技と治療成績—
大阪医科大学整形外科 奥田 龍三 他

2 - I -30 外反母趾手術
聖テレジア病院整形外科 加藤 正

<第2日> 《第2会場》

スポーツ障害と外傷1

2 - II -1 腓骨筋腱脱臼の治療成績
東京慈恵会医科大学整形外科 田口 哲也 他

2 - II -2 足関節後方インピンジメントの病態 —手術例からの検討—
大阪医科大学整形外科 常德 剛 他

2 - II -3 アキレス腱皮下断裂と踵腓靭帯踵骨付着部剥離骨折を
同時に起こした1例
済生会奈良病院整形外科 笠次 良爾 他

2 - II -4 若年者における母趾 MTP 関節骨軟骨病変の2例
社会保険群馬中央総合病院整形外科 中川 由美 他

スポーツ障害と外傷 2

- 2 - II - 5 クラシックバレエダンサーのポアントの肢位における
脛骨踵骨間距離 (T.C.D.)について
永寿総合病院整形外科 小川 正三 他
- 2 - II - 6 スポーツ選手の踵骨棘 —足アーチやスポーツ特性との関係—
慶應義塾大学月ヶ瀬リハビリテーションセンター整形外科 宮崎 祐 他
- 2 - II - 7 足関節脛骨遠位端に発生した osteochondral lesion の一例
札幌医科大学整形外科 小幡 浩之 他
- 2 - II - 8 第一楔状骨単独骨折の一例
神戸労災病院整形外科 高田 徹 他

足部の骨折

- 2 - II - 9 踵骨関節内骨折の予後因子の検討
岡山大学整形外科 佐藤 徹 他
- 2 - II -10 踵骨関節内骨折の骨折型と治療法の選択について
栃木県済生会宇都宮病院整形外科 平石 英一 他
- 2 - II -11 踵骨骨折後に生じた絞扼性腓腹神経障害の一例
日本医科大学整形外科 青木 孝文 他
- 2 - II -12 中足部脱臼骨折成績不良例の検討
至誠会第2病院整形外科 宇佐見則夫 他
- 2 - II -13 踵立方関節から楔舟関節に及ぶ脱臼骨折の2例の治療経験
群馬大学整形外科 田村 幸久 他

足アーチ、扁平足

- 2 - II -14 足趾背屈による足アーチへの影響
長崎大学整形外科 牧野 佳朗 他
- 2 - II -15 歩行時における足の横アーチの計測
聖母病院整形外科 星野 達 他
- 2 - II -16 長・短腓骨筋腱損傷放置による足部変形の一例
奈良県立医科大学整形外科 大川隆太郎 他
- 2 - II -17 成人における扁平足障害の要因
至誠会第2病院整形外科 宇佐見則夫 他
- 2 - II -18 後脛骨筋腱機能不全例の検討 —治療を中心に—
京都府立医科大学整形外科 高宮 尚武 他

第23回日本足の外科学会の開催にあたり

第23回日本足の外科学会
会長 木下 光雄

このたび第23回日本足の外科学会を大阪において開催させていただくことになり、私共の教室にとりまして誠に光栄であります。

日本足の外科学会は先人のご努力のお陰で着実に発展してまいりました。そして、今や国際化の中にあり大きな飛躍の時を迎えようとしています。昨年の夏には英国と、また秋には米国との合同会議が催され、来年度は京都において国際足の外科学会が開催されます。このような状況において、日本足の外科学会の果たす役割は極めて大きいと言えます。

足の外科学は整形外科専門領域のなかでも歴史の古い学問であり、先天性疾患から外傷にいたるまで様々な取り組みがなされてきました。しかし、一般整形外科医にとりましては、「足の外科」が馴染みにくい側面を持ち合わせていることも否定できません。そこで今回は、足の外科への理解が少しでも深まりますように、また足の外科の面白さにもふれていただけますように「わかりやすい足の外科」をテーマとしてプログラムを企画しました。足の外科領域における最新の話題にふれ、従来からの話題については議論がより深められるようにシンポジウムを組みました。教育研修講演としましては「小児足疾患における最新の話題」をR. Seringe先生から、「外反母趾をめぐって」と題して鈴木良平先生からご講演いただきます。また、足の外科を幅広く捉えたいと考え、松尾隆先生には「脳性麻痺の外科研究会における麻痺足研究の現況」について、君塚葵先生には「骨系統疾患と足」についての特別講演をお願いしました。さらに、これから足の外科を勉強しようとされる整形外科医のために、足の外科入門としてイブニングレクチャーを企画しました。「小児の足の診かた」を亀下喜久男先生に、「成人の足の診かた」を高倉義典先生にお話ししていただきます。

会員の先生方からは沢山の演題を応募していただき、心より御礼申し上げます。立派な研究結果をご発表いただきますのに十分な時間が差し上げられず申し訳なく思っていますが、活発な議論を期待しています。

より多くの整形外科医のご参加を得て、実りの多い学会となりますようお願いいたします。

第23回 日本足の外科学会

平成10年6月19日(金)・20日(土)

大阪国際交流センター

大阪医科大学整形外科学教室

木下 光雄

<第1日> 《第1会場》

骨折1

- | | | | | |
|-------|---|----|----|---|
| 1-I-1 | サッカー選手に生じた母趾MTP関節脱臼骨折の一例
シミズ・洛西シミズ病院整形外科 | 朝子 | 晃憲 | 他 |
| 1-I-2 | 観血的整復を要した第5趾近位趾節間関節脱臼の1例
大淀病院整形外科 | 中井 | 敏幸 | 他 |
| 1-I-3 | MTP関節周辺の外傷における治療について
国立小児病院整形外科 | 金治 | 有彦 | 他 |
| 1-I-4 | 母趾種子骨摘出後の短・中期成績
慶應義塾大学整形外科 | 水谷 | 憲生 | 他 |

骨折2

- | | | | | |
|-------|---|----|----|---|
| 1-I-5 | リスフラン関節脱臼骨折の治療成績
聖マリアンナ医科大学整形外科 | 榑崎 | 和人 | 他 |
| 1-I-6 | Lisfranc関節脱臼骨折の治療上の留意点
栃木県済生会宇都宮病院整形外科 | 平石 | 英一 | 他 |
| 1-I-7 | 両足舟状骨単独脱臼骨折の1例
京都きづ川病院整形外科 | 山村 | 成載 | 他 |
| 1-I-8 | 中足部骨折後の疼痛と足部変形
清水市立病院整形外科 | 片岡 | 公一 | 他 |

骨折3

- | | | | | |
|--------|--|----|----|---|
| 1-I-9 | 距骨骨折における体部血流測定を試み
—レーザードップラー血流計を用いて—
済生会泉尾病院整形外科 | 松岡 | 孝志 | 他 |
| 1-I-10 | 距骨下部骨折の診断に対するCTの必要性
愛知県厚生連海南病院整形外科 | 岡本 | 秀貴 | 他 |
| 1-I-11 | 距骨周囲脱臼の2例
練馬総合病院整形外科 | 宮永 | 将毅 | 他 |

-
-
- 1 - I -12 先天性無痛無汗症の後足部および足関節障害
心身障害児総合医療療育センター整形外科 三輪 隆 他

骨折 4

- 1 - I -13 踵骨骨折後の距骨下関節の変化 —鏡視所見による検討—
むつ総合病院整形外科 相澤 治孝 他
- 1 - I -14 踵骨骨折に対する小侵襲手術法 —我々の手術手技と治療成績—
市立豊中病院整形外科 多賀 一郎
- 1 - I -15 観血的整復による踵骨骨折の治療成績
春秋会城山病院整形外科 熊野 穂積 他
- 1 - I -16 内側及び前外側進入法による踵骨骨折の治療経験
社会保険群馬中央総合病院整形外科 野口 英雄 他

腱脱臼

- 1 - I -17 新鮮後脛骨筋腱脱臼の治療経験
うえだ下田部病院整形外科 南 巖太郎 他
- 1 - I -18 外傷性腓骨筋腱脱臼に対する保存療法
古東整形外科 古東 司朗
- 1 - I -19 腓骨筋腱脱臼に対する Du Vries 法の治療成績
北里研究所病院整形外科 島村 知里 他
- 1 - I -20 腓骨筋腱脱臼の治療経験
マツダ病院整形外科 藤井 二郎 他

特別講演

- 脳性麻痺の外科研究会における麻痺足研究の現況
福岡県立粕屋新光園 松尾 隆

神経障害・副骨障害

- 1 - I -21 前足根管症候群の治療経験
古東整形外科 古東 司朗
- 1 - I -22 モルトン病の発症機序について
福岡大学筑紫病院整形外科 松崎 昭夫
- 1 - I -23 有痛性外脛骨に対する経皮的 drilling の適応について
済生会御所病院整形外科 中山正一郎 他

内反足・麻痺足・奇形

- 1 - I -24 内反足に対するティッシュエキスパンダーの使用経験
大阪府立母子保健総合医療センター整形外科 柴田 徹 他
- 1 - I -25 先天性内反足における後方解離術の限界
聖マリアンナ医科大学整形外科 早船 佳文 他

- 1 - I -26 二分脊椎麻痺足に対する組み合わせ手術後の
足関節レントゲン像変化
神奈川県立こども医療センター整形外科 野寄 浩司 他
- 1 - I -27 前脛骨筋移行術後の前足部回内変形
心身障害児総合医療療育センター 君塚 葵 他
- 1 - I -28 先天性皮下脂肪欠損を伴う右足部奇形の一例
九州労災病院整形外科 山下 彰久 他

教育研修講演

Recent Progress in Pediatric Foot Disorders
Hospital St-Vincent de Paul, France Prof. R. Seringe

扁平足・後脛骨筋腱機能不全

- 1 - I -29 横倉法による足縦アーチ計測の信頼性
奈良県立医科大学整形外科 米田 岳史 他
- 1 - I -30 扁平足の分類 —X線学的形態に基づいて—
都立大久保病院整形外科 宮崎 祐 他
- 1 - I -31 後脛骨筋腱機能不全症例のX線学およびMRI評価
聖マリアンナ医科大学整形外科 仁木 久照 他
- 1 - I -32 後脛骨筋腱機能不全に対する後脛骨筋腱再建術
—MRによる術前後の骨 alignment の評価—
仙台赤十字病院整形外科 北 純 他

シンポジウム I . 後脛骨筋腱機能不全の病態と治療

- 1 - I -33 Degeneration of the Posterior Tibial Tendon Caused by Ischemia
— An Animal Study
National Taiwan University Hospital, Taiwan Chung-Li Wang, et.al.
- 1 - I -34 本邦における後脛骨筋腱機能不全症の臨床像
荻窪病院整形外科 早稲田明生 他
- 1 - I -35 後脛骨筋腱機能不全例の病因について
京都府立医科大学整形外科 高宮 尚武 他
- 1 - I -36 後脛骨筋機能不全の保存的治療
千葉大学整形外科 栃木 祐樹 他
- 1 - I -37 後脛骨筋腱機能不全に対する滑膜切除術の成績
医真会八尾総合病院整形外科 高岡 孝典 他
- 1 - I -38 後脛骨筋腱機能不全を伴った後天性外反扁平足障害の治療経験
群馬大学整形外科 中島 靖行 他
- 1 - I -39 後脛骨筋腱機能不全を呈した成人の扁平足に対する手術療法
大阪医科大学整形外科 奥田 龍三 他

イブニングレクチャー（教育研修講演）

講演Ⅰ 「小児の足の診かた」

神奈川県立こども医療センター
肢体不自由児施設長・こども病院整形外科部長 亀下 喜久男

講演Ⅱ 「成人の足の診かた」

奈良県立医科大学整形外科助教授 高倉 義典

<第1日> 《第2会場》

腫瘍・異物

- 1 - II - 1 Tibialis spastic varus foot を呈した踵骨類骨骨腫の1例
大阪医科大学整形外科 嶋 洋明 他
- 1 - II - 2 踵骨に発生した骨内脂肪腫の2例
東北大学整形外科 羽鳥 正仁 他
- 1 - II - 3 踵骨に発生した intraosseous lipoma の3例
奈良県立医科大学整形外科 伊東 勝也 他
- 1 - II - 4 下腿、足の異物の画像診断
東北大学整形外科 伊勢福修司 他

腫瘍・骨軟骨障害

- 1 - II - 5 足部腱鞘滑膜性骨軟骨腫症の一例
済生会奈良病院整形外科 砥綿 雅博 他
- 1 - II - 6 足関節に発生した再発性浸潤性色素性絨毛結節性骨膜炎の一例
群馬大学整形外科 大塚 健一 他
- 1 - II - 7 左足関節部に発生した滑膜性軟骨肉腫の1例
東北大学整形外科 保坂 正美 他
- 1 - II - 8 尖足拘縮をきたした下腿筋肉内血管腫の1例
東京慈恵会医科大学整形外科 田口 哲也 他
- 1 - II - 9 舟状骨に生じた骨軟骨障害の2例
東京女子医科大学膠原病リウマチ痛風センター整形外科 木村 珠青 他

RA

- 1 - II - 10 慢性関節リウマチによる後足部変形についての検討
県立奈良病院整形外科 西出 正人 他
- 1 - II - 11 RA 前足部変形に対する足底板装具の治療成績
東北大学整形外科 佐藤 隆司 他
- 1 - II - 12 RA の前足部変形に対する手術法の検討
聖テレジア病院整形外科 加藤 正 他
- 1 - II - 13 RA 患者に対する人工足関節置換術の検討
奈良県立医科大学整形外科 亀井 滋 他

基礎 1

- 1 - II -14 足内在筋の解剖学的研究
釧路赤十字病院整形外科 倉 秀治 他
- 1 - II -15 距・踵骨間の靭帯の機能解剖 —下伸筋支帯の root の機能—
大阪医科大学整形外科 常德 剛 他
- 1 - II -16 女性クラシックバレエダンサーの距舟関節の動きについて
永寿総合病院整形外科 小川 正三 他
- 1 - II -17 Comparison of the Mechanical Properties of the Heel Pad
Between Young and Elderly Adults
National Taiwan University Hospital, Taiwan Chung-Li Wang

基礎 2

- 1 - II -18 Dynamic Shoe Insole System (DSIS) による
既製パッドの紹介と臨床成績について
東戸塚記念病院整形外科 内田 俊彦 他
- 1 - II -19 Dynamic Shoe Insole System による既製パッド使用時における
足部の動きの変化について
東芝病院リハビリテーション科 佐々木克則 他
- 1 - II -20 荷重時足部 X 線像と圧計測システムを併用した
新しい足底圧分析法の試み
奈良県立医科大学整形外科 阪本 達哉 他
- 1 - II -21 F-scan を用いた片脚起立訓練のふらつきに関する調査
—ふらつきの平均と標準偏差—
昭和大学整形外科 佐藤 芳貞 他

足関節外側靭帯 1

- 1 - II -22 足関節外側靭帯の解剖学的研究
東京慈恵会医科大学整形外科 窪田 誠 他
- 1 - II -23 足関節外側靭帯損傷と関節軟骨変性の解剖学的検討
札幌医科大学整形外科 広瀬 和哉 他
- 1 - II -24 足関節外果裂離骨折に対する軸位撮影の有用性
市立輪島病院整形外科 櫻吉 啓介 他
- 1 - II -25 足関節外側側副靭帯損傷の診断と治療
—アンケート調査を通して—
国立長崎中央病院整形外科 藤田 雅章

足関節外側靭帯 2

- 1 - II -26 足関節外側靭帯新鮮損傷に対する保存的治療
—距骨下関節造影所見と治療成績—
厚生連松阪中央総合病院整形外科 佐本 憲宏 他

- 1 - II -27 陳旧性足関節外側靭帯損傷に対する長掌筋腱を用いた靭帯再建術の治療経験
大阪第二警察病院整形外科 白 雲重 他
- 1 - II -28 骨付き膝蓋腱を用いた足関節外側靭帯再建術
済生会奈良病院整形外科 杉本 和也 他
- 1 - II -29 小児に対する足関節外側靭帯再建術の中・長期成績
至誠会第2病院整形外科 宇佐見則夫 他

<第2日> 《第1会場》

外反母趾1

- 2 - I - 1 第1足根中足関節内反と外反母趾について —第2報—
府中病院整形外科 正岡 悟 他
- 2 - I - 2 外反母趾の動態足底圧解析
東京医科歯科大学整形外科 荻内 隆司 他
- 2 - I - 3 外反母趾手術前後における靴に関する調査
札幌医科大学整形外科 佐藤百合子 他

外反母趾2

- 2 - I - 4 外反母趾第1中足骨遠位骨切り術における矯正のもどりについて
聖母病院整形外科 星野 達 他
- 2 - I - 5 MTP 関節脱臼を伴った外反母趾の治療経験
京都市立医科大学整形外科 生駒 和也 他
- 2 - I - 6 吸収性螺子を使用する外反母趾手術のための骨切りの工夫
慶應義塾大学整形外科 橋本 健史 他
- 2 - I - 7 外反母趾手術における生体内吸収性固定材料の使用経験
済生会奈良病院整形外科 杉本 和也 他

外反母趾3

- 2 - I - 8 Distal Chevron Osteotomy with Intraarticular Lateral Release
in Aged Patient with Severe Hallux Valgus Deformity
Chang Gung Memorial Hospital, Taiwan Yeung-Jen J. Chen
- 2 - I - 9 当科における外反母趾手術 Mann 変法の治療経験
大阪市立大学整形外科 西村 典久 他
- 2 - I -10 外反母趾における Mitchell 変法の術後成績
—中足骨頭部痛および足底部胼胝の対策—
東京医科大学整形外科 小泉 隆司 他
- 2 - I -11 中足痛に対する中足骨基部斜め骨切り短縮術の手術成績
生駒総合病院整形外科 安田 稔人 他

シンポジウムⅡ． 距骨滑車骨軟骨損傷の診断と治療

- 2 - I -12 距骨滑車骨軟骨損傷の病態 —外傷歴の有無による比較検討—
奈良県立奈良病院整形外科 熊井 司 他
- 2 - I -13 距骨骨軟骨障害の成因についての検討 (第2報)
—年齢別病像について—
練馬総合病院整形外科 宮永 将毅 他
- 2 - I -14 距骨の離断性骨軟骨炎に対するMRIの有用性 (第2報)
札幌医科大学整形外科 坂本 直俊 他
- 2 - I -15 距骨骨軟骨損傷における単純X線およびMRI所見の比較検討
京都府立医科大学整形外科 野口 昌彦 他
- 2 - I -16 距骨滑車骨軟骨損傷の画像診断
町立吉野病院整形外科 東山 一郎 他
- 2 - I -17 足関節 osteochondral lesion に対する鏡視診断と鏡視下手術について
社会保険群馬中央総合病院整形外科 長谷川 惇 他
- 2 - I -18 距骨滑車骨軟骨損傷に対する鏡視下経内果的骨軟骨片接合術の経験
九州厚生年金病院整形外科 寺戸 一成 他
- 2 - I -19 距骨滑車骨軟骨損傷に対する関節鏡視下骨接合術の成績
川崎製鉄千葉病院整形外科 土屋 明弘 他
- 2 - I -20 距骨滑車骨軟骨損傷に対する手術的治療
—各術式の治療成績と適応について—
奈良県立奈良病院整形外科 熊井 司 他

特別講演

骨系統疾患と足

心身障害児総合医療療育センター 君塚 葵

足関節症 1

- 2 - I -21 内反型変形性足関節症における距骨下関節の偏位の検討
奈良県立医科大学整形外科 田中 康仁 他
- 2 - I -22 内側型変形性膝関節症患者における距骨下関節の
ゴニオメータを用いた可動域計測
横浜市立大学整形外科 竹内 良平 他
- 2 - I -23 変形性関節症の高位及び下位骨切り手術の最適化
横浜国立大学工学部生産工学科 吉田 晃士 他
- 2 - I -24 人工足関節のルーシングに関する研究
横浜国立大学工学部生産工学科 山田 拓 他

足関節症 2

- 2 - I -25 生体内吸収性ポリL乳酸ピンを用いた足関節固定術の新法
東芝病院整形外科 榑井 隆 他

- 2 - I -26 人工足関節全置換術後感染に対し血管柄付腓骨移植を用いて
足関節固定術を行った1例
済生会泉尾病院整形外科 三橋 浩 他
- 2 - I -27 足関節固定術後のX線像上の変遷について
厚生連魚沼病院整形外科 谷島 浩 他
- 2 - I -28 変形性足関節症に対する脛骨果上骨切り術の成績
横浜市立大学整形外科 佐藤 昌明 他
- 2 - I -29 IS ARTHRODESIS THE ONLY OPTION FOR ANKLE ARTHRITIS?
Alternative Operations for Ankle Arthritis
Kaohsiung Medical College, Taiwan. Yuh-Min Cheng., et. al.

教育研修講演

外反母趾をめぐって

長崎大学名誉教授 鈴木 良平

足の外科における創外固定の応用

- 2 - I -30 第一中足骨延長術に加え母趾基節骨短縮術を行った
両第一中足骨短縮症の一例
北海道大学整形外科 宮城 登 他
- 2 - I -31 前足部変形に対する創外固定の応用
慶應義塾大学整形外科 吉野 匠 他
- 2 - I -32 足趾短縮症に対する仮骨延長術の治療成績
医真会八尾総合病院整形外科 鈴木 順三 他
- 2 - I -33 足趾変形に対する創外固定の応用
大阪医科大学整形外科 森川 潤一 他
- 2 - I -34 セラミックピンを使用した中足骨短縮症の治療経験
京都府立医科大学整形外科 石田 敏博 他

シンポジウムⅢ．足の外科における創外固定の応用

- 2 - I -35 脛骨天蓋骨折に対する創外固定法の応用
東京医科大学整形外科 矢代 昭仁 他
- 2 - I -36 足部変形に対する Ilizarov 創外固定器の使用経験
九州労災病院整形外科 野村 茂治 他
- 2 - I -37 尖足に対するイリザロフ法の治療経験
大阪市立大学整形外科 西村 典久 他
- 2 - I -38 高度足部変形に対するイリザロフ創外固定器による治療経験
群馬大学整形外科 金子 洋之 他
- 2 - I -39 足の外科における Ilizarov 創外固定法の応用
獨協医科大学越谷病院整形外科 大関 覚 他

2 - I - 40 下腿および足部疾患に対するイリザロフ創外固定法の応用
長崎大学整形外科 寺本 司 他

<第2日> 《第2会場》

足根骨癒合症

- 2 - II - 1 内側楔状骨・第1中足骨癒合症の1例
大阪医科大学整形外科 堀之内 崇 他
- 2 - II - 2 第一楔状骨中足骨間癒合症の1例
西奈良中央病院整形外科 宮城 剛 他
- 2 - II - 3 距骨舟状骨癒合症の2症例
済生会中和病院整形外科 北田 力 他
- 2 - II - 4 先天性内反足に伴う足根骨癒合症
高知県立子鹿園 高橋 義仁 他
- 2 - II - 5 足根骨癒合症の治療経験
名古屋市立大学整形外科 杉村 育生 他
- 2 - II - 6 距踵関節癒合症成人例の治療経験
奈良県立医科大学整形外科 秋山 晃一 他

アキレス腱

- 2 - II - 7 アキレス腱縫合術後の外固定が腱修復に与える組織学的影響
京都府立医科大学整形外科 北浦 俊哉 他
- 2 - II - 8 腱黄色腫が治癒遷延の原因と考えられる
アキレス腱皮下断裂の2症例
大阪第二警察病院整形外科 中野 敦之 他
- 2 - II - 9 足趾屈筋腱を用いたアキレス腱再建術の成績
京都府立医科大学整形外科 宗安 克仁 他
- 2 - II - 10 アキレス腱炎・腱周囲炎のMRI所見について
京都府立医科大学整形外科 長沢 浩治 他
- 2 - II - 11 踵骨骨折後のアキレス腱炎に対し踵骨隆起切除術を施行した三例
九州労災病院整形外科 山下 彰久 他

趾変形(小児)・骨端症

- 2 - II - 12 第1中足骨骨端症の1例
北海道大学整形外科 中野 秀昭 他
- 2 - II - 13 先天性内反母趾の長期治療成績
埼玉県立小児医療センター整形外科 佐藤 雅人 他
- 2 - II - 14 先天性外反母趾の治療中に発症した進行性骨化性筋炎の1例
東京医科歯科大学整形外科 古賀 大介 他

2 - II -15 前足部先天異常における MRI の有用性
金沢医科大学形成外科 白石 尚基 他

趾変形 (成人)

2 - II -16 強剛母趾に対する cheilectomy の成績
京都府立医科大学整形外科 宗安 克仁 他

2 - II -17 内反小趾に対する逆 Mitchell 法の経験
奈良県立医科大学整形外科 阪本 達哉 他

2 - II -18 下腿骨骨折に合併したコンパートメント症候群による
足部変形に対する治療経験
東十条病院整形外科 今村 安秀 他

2 - II -19 長母趾屈筋の機能障害による槌趾変形の病態と治療
奈良県立医科大学整形外科 米田 岳史 他

第 24 回日本足の外科学会の開催にあたって

会 長 井 口 傑

このたびは、日本足の外科学会を開催させていただき、光栄に存じます。まず、ご支援いただいた多くの方々に、心から感謝申し上げます。

今回は「足と靴」をテーマに、密接な関係にあるべき足の外科学会と靴医学会を連続して同じ会場で行うことにしました。当初は、ポスター展示を主体に両学会併せて1会場2日間と計画しましたが、結局は2会場3日間となってしまいました。学会を集中的、効率的に行うことが急務と感じています。

一般演題は105題で18、19日の午前中、2会場に分かれて行います。午後は第1日目がシンポジウム、第2日目が特別講演と教育研修です。シンポジウムは外側靭帯、外反母趾、中足部骨折、鏡視下手術の4テーマを選びました。特別講演は言語学者の柴田武東大名誉教授に「足には薬趾がない」と題して、認知と言語についてご講演いただきます。医学で言えば、病名が無ければ「見れども見えず」の世界でしょうか。教育研修講演（日本整形外科学会認定3単位）は治療の難しい後足部の骨折の手術について、経験豊富な野村先生、北田先生、宇佐見先生に各々Plafond骨折、踵骨骨折、距骨骨折の講演をお願いしました。長年の経験に基づく臨床に即したコツが聞けると楽しみにしています。

今年の秋には第20回国際足の外科学会（CIP）が京都の国際会議センターで開催されます。CIPは今回で発展的に解消し、第1回国際足の外科学会連合（IFFAS / International Federation of Foot and Ankle Societies）となる予定です。同時に開催される日英足の外科合同会議も第4回を迎えます。来年にはスペインのサマランカで合同学会が予定されており、第2回の米国との合同会議も話題になっています。足の外科は内外共に隆盛期を迎えていると言えます。

発足してから10年足らず、10名そこそこの慶大整形足の外科が、第24回日本足の外科学会を開催させて頂けたのも、一重に皆様のご支援、ご協力の賜と心から感謝申し上げます。まさに手作りの学会ですが、有意義な学会にすべく努力しますので、ご協力、ご支援をお願いします。

第24回 日本足の外科学会

平成11年6月18日(金)・19日(土)
コクヨホール

慶應義塾大学整形外科学教室
井口 傑

<第1日> 《第1会場》

画像診断1

- | | | | |
|------|---------------------------------------|-------|---|
| 1111 | 足部・足関節におけるヘリカルCTの検討
至誠会第二病院整形外科 | 佐々木政幸 | 他 |
| 1112 | 足部の外表面を含めた三次元画像
埼玉県立小児医療センター整形外科 | 佐藤 雅人 | 他 |
| 1113 | 動脈閉塞性足部疾患の三相骨シンチ所見について
生長会府中病院整形外科 | 正岡 悟 | 他 |
| 1114 | 新しい後足部X線撮影の試み
京都府立医科大学整形外科 | 長沢 浩治 | 他 |

画像診断2

- | | | | |
|------|--|-------|---|
| 1121 | 遊離皮弁術後におけるMRAの有用性
金沢医科大学形成外科 | 白石 尚基 | 他 |
| 1122 | 小児足部疾患に対するMRIの有用性
名古屋市立大学整形外科 | 和田 郁雄 | 他 |
| 1123 | MR画像による足根骨癒合症の検討
—癒合部周囲の信号変化について—
奈良県立奈良病院整形外科 | 林 宏治 | 他 |

過剰骨障害

- | | | | |
|------|---|-------|---|
| 1131 | 疼痛性外脛骨症に対する骨接合術の治療成績
社会保険群馬中央総合病院整形外科 | 大塚 健一 | 他 |
| 1132 | 有痛性のOs peroneum障害について
医真会八尾総合病院整形外科 | 高岡 孝典 | 他 |
| 1133 | Os calcaneus secundarius障害2例の治療経験
社会保険群馬中央総合病院整形外科 | 内田 徹 | 他 |
| 1134 | 老年期に発症した三角骨による長母趾屈筋腱炎の一例
筑波大学整形外科 | 安部伊知朗 | 他 |

外反母趾 1

- 1141 外反母趾の X 線計測 —裸足と靴装着時の比較検討—
東戸塚記念病院整形外科 内田 俊彦 他
- 1142 外反母趾の足底圧分析～荷重時足部 X 線像と
圧計測センサーシステムを併用した足底圧分析法を用いて
奈良県立医科大学整形外科 阪本 達哉 他
- 1143 外反母趾における扁平足の X 線学的形態分類
慶應義塾大学整形外科 宮崎 祐 他
- 1144 外反母趾の第 1 足根中足関節と第 1・第 2 楔状骨関節に
おける矢状面での弛緩性
東京医科歯科大学整形外科 長谷川元信 他

外反母趾 2

- 1151 外反母趾術後の足底圧分布の変化について
川崎市立川崎病院整形外科 谷島 浩 他
- 1152 外反母趾術後症例の母趾屈曲筋力
東芝林間病院リハビリテーション科 渡邊 裕之 他
- 1153 外反母趾における第 1 中足骨の回内が
骨頭形態に及ぼす影響についての実験的研究
浜松みなみ病院整形外科 吉田 一仁 他
- 1154 外反母趾に対する母趾内反運動訓練の効果
—表面筋電図を用いた検討—
厚生連松阪中央総合病院整形外科 佐本 憲宏 他

外反母趾 3

- 1161 外反母趾に対する Mann 変法の術後成績
京都府立医科大学整形外科 生駒 和也 他
- 1162 外反母趾に対する遠位斜め骨切り術（術後 2 年以上）の
術後変形再発例の検討
札幌医科大学整形外科 中野 和彦 他
- 1163 Mann 法と中足骨短縮斜め骨切り術の併用による MTP 関節部痛の軽減
横浜市立大学整形外科 加藤 信岳 他
- 1164 重度外反母趾の術前後における靴に関する調査
札幌医科大学整形外科 佐藤百合子 他
- 1165 外反母趾に合併した第 2 中足骨基節骨関節の脱臼の治療
東京医科歯科大学整形外科 大久保治修 他

シンポジウム1. 足関節外側靭帯損傷の長期予後

- 1171 新鮮足関節外側靭帯損傷に対する保存療法の長期成績
—臨床症状の経時的変化について—
大阪医科大学整形外科 森川 潤一 他
- 1172 足関節外側靭帯損傷の長期予後
愛知県厚生連海南病院整形外科 柴田 義守 他
- 1173 陳旧性足関節外側靭帯損傷に対する短腓骨筋腱を用いた
再建術の長期成績
慶應義塾大学整形外科 橋本 健史 他
- 1174 足関節外側靭帯再建術10年以上上例の成績
国立病院東京医療センター整形外科 加藤 哲也 他
- 1175 陳旧性足関節外側靭帯損傷に対する Watson-Jones 法の長期成績
済生会奈良病院整形外科 杉本 和也 他
- 1176 人工靭帯による足関節外側靭帯再建術の長期成績
至誠会第2病院整形外科 宇佐見則夫 他

シンポジウム3. 中足部の新鮮外傷 —Lisfranc 関節脱臼骨折を中心に—

- 1181 リスフラン関節脱臼および脱臼骨折の治療成績と問題点
日本医科大学整形外科 青木 孝文 他
- 1182 リスフラン関節周辺損傷の検討
清水市立病院整形外科 片岡 公一
- 1183 リスフラン関節の適合性からみた中足骨、足根骨骨折症例の再検討
聖マリアンナ医科大学整形外科 仁木 久照 他
- 1184 母趾リスフラン関節損傷の分類
九州労災病院整形外科 福岡 真二 他
- 1185 Lisfranc 関節開放性脱臼骨折の4例
山形県立新庄病院整形外科 阿部 義幸 他
- 1186 リスフラン関節脱臼骨折の治療
獨協医科大学越谷病院整形外科 今野 裕章 他

<第1日> 《第2会場》

腫瘍・関節炎

- 1211 Spindle cell hemangioendothelioma の一例
福岡大学筑紫病院整形外科 松崎 昭夫 他
- 1212 足底に発生した fibro-osseous pseudotumor of the digit とされる一例
大阪医科大学整形外科 馬場 一郎 他
- 1213 足趾関節炎を初発症状とした若年者の乾癬性関節炎の2例
社会保険神戸中央病院整形外科 小見山洋人 他

1214 診断に難渋した単発性足関節炎
奈良県立医科大学整形外科 大内 一夫 他

スポーツ外傷

1221 スポーツによる第1・第2楔状骨間単独遊離開の診断と治療成績
京都府立医科大学整形外科 野口 昌彦 他

1222 スポーツによる第1・第2楔状骨間離開の治療経験
(財)スポーツ医・科学研究所 亀山 泰 他

1223 スノーボードによる足関節周囲の外傷
昭和大学整形外科 塩谷 英司 他

1224 スポーツによる短腓骨筋腱縦断裂の1症例
古東整形外科 古東 司朗 他

捻挫後遺症

1231 足関節捻挫で見落とされ易い合併損傷
済生会神奈川県病院整形外科 吉野 匠 他

1232 足関節捻挫後の遺残性疼痛の治療
済生会奈良病院整形外科 杉本 和也 他

1233 足関節捻挫後の遺残性疼痛と機能的不安定性
筑波大学整形外科 石井 朝夫 他

1234 捻挫後の後足部遺残性疼痛の検討
仙台赤十字病院整形外科 安島 雄二 他

先天性障害

1241 先天性絞扼輪による前足部欠損の1経過観察例
昭和大学整形外科 古森 哲 他

1242 内反凹足(後足部内反前足部回内変形)矯正のために行った
下腿骨踝上内捻骨切り術の小経験
神奈川県立こども医療センター整形外科 亀下喜久男 他

1243 先天性垂直距骨に対する手術療法
千葉県こども病院整形外科 篠原 裕治 他

1244 中足骨短縮症に対する延長骨の変化についての検討
聖マリアンナ医科大学整形外科 橋崎 和人 他

1245 Apert症候群における足底パッドの遺残について
札幌医科大学整形外科 大河原三穂 他

内反足1

1251 先天性内反足児の下腿CTの解析
心身障害児総合医療療育センター整形外科 城 良二 他

- 1252 先天性内反足例の歩行分析
心身障害児総合医療療育センター整形外科 山田 高嗣 他
- 1253 子宮内における胎児の足の肢位について
済生会富田林病院整形外科 中井 敏幸 他

内反足 2

- 1261 超音波診断法による先天性内反足の距骨下関節可動性の評価
高知県立子鹿園 高橋 義仁
- 1262 脳性麻痺性内反足の治療結果
滋賀県立小児保健医療センター整形外科 鈴木 茂夫 他
- 1263 両先天性内反足を伴った Ehlers-Danlos 症候群の 1 例
東北大学整形外科 後藤 昌子 他

シンポジウム 2 . 外反母趾のサルベージ手術

- 1271 外反母趾の手術成績不良例に対する再手術法の検討
奈良県立医科大学整形外科 田中 康仁 他
- 1272 外反母趾変形術後再発例に対する手術療法
大阪医科大学整形外科 奥田 龍三 他
- 1273 外反母趾のサルベージ手術<その症例とコンセプト>
聖母病院整形外科 星野 達 他
- 1274 外反母趾手術のサルベージ
札幌医科大学整形外科 倉 秀治 他
- 1275 外反母趾手術後の遺残変形
長崎大学整形外科 寺本 司 他
- 1276 外反母趾のサルベージ手術
聖テレジア病院整形外科 加藤 正 他

シンポジウム 4 . 足部・足関節鏡視下手術

- 1281 足関節鏡の適応と実際
奈良県立奈良病院整形外科 熊井 司 他
- 1282 足関節外側靭帯損傷後の疼痛遺残例に対する鏡視下手術について
社会保険群馬中央総合病院整形外科 長谷川 惇 他
- 1283 足関節外果骨折に対する足関節鏡視下骨接合術の治療成績
島根医科大学整形外科 高尾 昌人 他
- 1284 足関節内骨折および踵骨骨折に対する関節鏡の応用
むつ総合病院整形外科 竹内 和成 他
- 1285 距骨下関節における関節鏡の応用
練馬総合病院整形外科 宮永 将毅 他
- 1286 足部・足関節の鏡視下手術 —関節外における応用—
荻窪病院整形外科 早稲田明生

<第2日> 《第1会場》

バイオメカ1

- 2111 垂直荷重負荷下における足関節複合体の関節運動解析
千葉大学整形外科 栃木 祐樹 他
- 2112 床反力測定板を用いて測定した歩行時の前足部荷重分布
聖マリアンナ医科大学整形外科 早船 佳文 他
- 2113 歩行時の各趾における圧分布の測定 一荷重時足部X線撮影と
圧計測センサーシステムを併用した足底圧分析法を用いて—
奈良県立医科大学整形外科 門野 邦彦 他

関節固定術

- 2121 Blair 手術後の機能評価
平塚市民病院整形外科 水谷 憲生 他
- 2122 足関節鏡視下固定術の治療経験
社会保険群馬中央総合病院整形外科 中島 靖行 他
- 2123 フィン付髓内釘を用いた足関節固定 一折損例の検討—
岐阜市民病院整形外科 上村 修一 他
- 2124 足関節固定術後の距骨下関節の変化
奈良県立医科大学整形外科 秋山 晃一 他

骨折等 (前足部)

- 2131 中足骨骨頭部骨軟骨骨折の3例
慶應義塾大学整形外科 藤巻 亮二 他
- 2132 中足骨骨折に対してキルシュナー鋼線を用いた
髓内固定法の手術手技及び有用性
長崎大学整形外科 寺本 司 他
- 2133 PLLA 骨接合材の足部手術への応用
済生会奈良病院整形外科 森本 守 他
- 2134 第5中足骨頭荷重部に対する新しい皮弁
釧路赤十字病院整形外科 三好 俊行 他

骨折等 (中足部)

- 2141 中間楔状骨単独脱臼の3例
北里研究所病院整形外科 島村 知里 他
- 2142 前足部が矢状方向に離開した踵立方関節脱臼の一例
医真会八尾総合病院整形外科 高岡 孝典 他
- 2143 脛骨骨幹部 AO タイプ分類 A における術式 Ender-nail,
Interlocking-nail 間の比較検討
浜脇整形外科病院 名倉 誠朗 他

骨折等（後足部） 1

- 2151 踵骨骨折治療前後のCT所見と治療成績
姫路聖マリア病院整形外科 鍋島 祐次 他
- 2152 踵骨骨折手術例の中・長期成績について
三宿病院整形外科 水村 珠青 他
- 2153 踵骨骨折モデルを用いた距骨下関節における圧分布の動的解析
岡山大学整形外科 相谷 哲朗 他

骨折等（後足部） 2

- 2161 合併損傷を伴った距骨下関節脱臼の検討
奈良県立奈良病院整形外科 西出 正人 他
- 2162 踵骨前方突起骨折についての検討
市立輪島病院整形外科 櫻吉 啓介 他
- 2163 皮膚壊死をきたした踵骨嘴状骨折の治療経験
岡山大学整形外科 佐藤 徹 他
- 2164 距骨後内側結節突起骨折 1 例の治療経験
むつ総合病院整形外科 福田 陽 他

骨折等（足関節） 1

- 2171 足関節外果裂離骨折に対する撮影方法の検討
恵寿総合病院整形外科 土田 敏典 他
- 2172 足関節外果骨折に対する後方プレート固定法
(antiglide plate 法) の有用性
愛知県厚生連海南病院整形外科 奥村 弥 他
- 2173 Maisonneuve 骨折変形治癒による足関節垂脱臼遺残の一例
奈良県立医科大学整形外科 飯田 仁 他
- 2174 足関節果部骨折後変形治癒に対する足関節再建術の経験
群馬大学整形外科 金子 洋之 他

骨折等（足関節） 2

- 2181 脛腓結合損傷を伴う足関節果部骨折の治療成績
東京慈恵会医科大学整形外科 國府田英雄 他
- 2182 当院における足関節果部骨折の治療成績
聖マリアンナ医科大学整形外科 畑 昌輝 他
- 2183 腓骨天蓋骨折の治療成績
東京医科大学整形外科 矢代 昭仁 他
- 2184 距腿関節周辺骨折に対するサルベージ手術の小経験
札幌医科大学整形外科 竹内 宏仁 他

特別講演

「足には薬趾が無い —認知と言語—」

東京大学名誉教授 (言語学)

柴田 武

教育研修講演 1

Plafond 骨折の手術

九州労災病院整形外科

野村 茂治

教育研修講演 2

距骨骨折の手術

至誠会第 2 病院整形外科

宇佐見則夫

教育研修講演 3

踵骨骨折の手術

東大阪市総合病院整形外科

北田 力

<第 2 日> 《第 2 会場》

バイオメカ 2

2211 第 1・第 2 中足骨間における靭帯性制動の分析 —第 3 報—

慶應義塾大学整形外科

早稲田明生 他

2212 DSIS 3 軸アーチパットの使用効果について

～ゲイトスキャンによる検討～

東芝病院リハビリテーション科

佐々木克則 他

2213 人工足関節の形状最適化に関する研究

横浜国立大学工学部生産工学科

善住 寛之 他

2214 超弾性ワイヤー (super elastic wire) による陥入爪、彎曲爪の矯正治療

日本大学整形外科

町田 英一 他

骨軟骨障害

2221 距骨滑車骨軟骨損傷の画像評価

町立榛原総合病院整形外科

東山 一郎 他

2222 MRI を用いた足関節外側靭帯損傷の骨軟骨損傷の評価

横浜市立大学整形外科

酒井 明彦 他

2223 距骨滑車骨軟骨損傷に対する治療経験

東京医科大学整形外科

宍戸 孝明 他

2224 Freiberg 病の成人例に対する中足骨頭背側楔状骨切り術の経験

東京慈恵会医科大学整形外科

油井 直子 他

靭帯損傷

2231 外果裂離骨折の病態と治療成績

獨協医科大学越谷病院整形外科

大関 覚 他

- 2232 陳旧性足関節外側靭帯損傷の手術時所見からみた
靭帯の損傷様式と残存靭帯の性状
マツダ病院整形外科 福原 宏平 他
- 2233 外側靭帯不全足関節における距骨前方移動量に対する X線学的検討
群馬大学整形外科 神戸 克明 他
- 2234 新鮮足関節外側靭帯損傷に対する手術治療の成績
九州厚生年金病院整形外科 寺戸 一成
- 2235 足根洞内の靭帯の解剖学的研究
大阪医科大学整形外科 常德 剛 他

腱障害

- 2241 アキレス腱皮下断裂に対する断裂腱修復過程の
Computed radiogram による画像解析
東邦大学佐倉病院整形外科 古府 照男 他
- 2242 dynamic MRI を用いた断裂アキレス腱修復過程の血行動態評価
兵庫県立総合リハビリテーションセンター整形外科 水野 敏行 他
- 2243 家兎修復アキレス腱に対する膝関節固定の影響
生駒総合病院整形外科 安田 稔人 他
- 2244 外傷性前脛骨筋腱断裂に対して
自家遊離腸脛靭帯を用いて再建術を施行した一例
川口市立医療センター整形外科 後藤 雄史 他
- 2245 後脛骨筋腱機能不全に対する腱移行併用手術の小経験
大阪医科大学整形外科 木下 光雄 他

変形性関節症

- 2251 変形性関節症の下位骨切り手術の最適化
横浜国立大学工学部生産工学科 吉田 晃士 他
- 2252 踵舟間癒合症の手術成績の検討
奈良県立医科大学整形外科 米田 岳史 他
- 2253 原発性変形性リスフラン関節症に対する固定術の治療成績
松原市立松原病院整形外科 伊東 勝也 他
- 2254 一次性変形性足根中足関節症の 1 例
国立鯖江病院整形外科 八田陽一郎 他
- 2255 特発性第一中足骨骨頭壊死の一例
医真会八尾総合病院整形外科 鈴木 順三 他

リウマチ 1

- 2261 慢性関節リウマチにおける足関節破壊の進行と後足部変形の関係
星ヶ丘厚生年金病院整形外科 大脇 肇

-
- 2262 慢性関節リウマチ足部変形X線像の自然経過
 —疾患重症度との関連及び変形相互の関連—
 大阪大学整形外科 史 賢林 他
- 2263 慢性関節リウマチ患者に見られる足根中足関節不安定性の評価
 大阪厚生年金病院整形外科 平尾 眞 他

リウマチ2

- 2271 慢性関節リウマチに合併したモートン病の経験
 奈良県立医科大学整形外科 谷口 晃 他
- 2272 RA 前足部変形に対する切除関節形成術の検討
 東邦大学佐倉病院整形外科 黄 興明 他
- 2273 慢性関節リウマチに対する人工足関節置換術の治療成績
 大阪大学整形外科 富田 哲也 他

第 25 回日本足の外科学会を開催するにあたって

会 長 今給黎 篤弘

第 25 回日本足の外科学会を平成 12 年 6 月 30 日（金）、7 月 1 日（土）の両日、新宿・京王プラザホテルにて開催いたします。今年度は本学会が昭和 51 年に足の外科学会として発足後 25 周年が経過し、二十世紀最後の学会でもあり大きな節目にあたります。

この記念すべき学会のため記念文化講演と特別講演を企画いたしました。記念文化講演として、私の中・高校時代からの親友の早稲田大学文学部教授・歌人の佐佐木幸綱先生に『旅と詩歌～人の名前・土地の名前～』の題目でご講演をお願い致しました。また 25 周年記念特別講演には、本足の外科学会に創世期より携わってこられた 3 人の名誉教授の先生がたにお願いいたしました。初日に長崎大学名誉教授の鈴木良平先生より『足と履物の雑学』、昭和大学名誉教授の藤巻悦夫先生に『足関節脱臼骨折の病態と治療』の題目でご講演をお願い致しました。二日目の午後には、大阪市立大学名誉教授の島津 晃先生に『乳幼児扁平足の発症と緩解』の題目でご講演をお願い致しました。

シンポジウムでは『麻痺性足・痙性麻痺』、『麻痺性足・弛緩性麻痺』、『先天性内反足の治療』という足の外科領域における二つの永遠のテーマについて discussion していただきます。主題には『RA による足部変形的手術的治療』、『足関節部外傷の治療』、『スポーツによる足の痛み』の 3 題をとりあげました。いずれも二十世紀の診断・治療の総括をしていただきたいと思います。関連演題・一般演題など加えますと 138 という過去最多の演題を採用することができました。またランチョン・セミナーには東京女子医大糖尿病センター講師の新城孝道先生による『糖尿病足病変とその対応』を講演していただき、さきの特別講演 2 題と合わせて、3 題の日本整形外科学会教育研修講演を予定いたしました。

日本足の外科学会創立後四半世紀が過ぎ、この間に会員数も応募演題数も着実に増加し、足の外科に関するすべての分野での研究発表の場として、名実ともに価値ある学会として発展しつつあります。今回の学会が記念学会としてだけで終わることなく、二十一世紀へつながる有意義な学会となりますよう、会員各位の活発な討論討議を期待したいと思います。

終わりにあたり本学会の開催にあたり、皆様より多大の御指導、ご高配をいただき心より感謝致します。

第25回 日本足の外科学会

平成12年6月30日(金)・7月1日(土)
京王プラザホテル

東京医科大学整形外科学教室
今給黎 篤弘

<第1日> 《第1会場》

先天性内反足

- 1-I-1 先天性内反足に対する後外方解離術10年以上例の成績
赤磐郡医師会病院整形外科 近藤陽一郎 他
- 1-I-2 内反足遺残変形に対する距胛下関節全周解離術とイリザロフ法の併用手術の有用性と問題点
大阪大学整形外科 中瀬 尚長 他
- 1-I-3 先天性内反足に対する月出の方法によるギプス矯正の短期成績
大阪市立大学整形外科 村上 理子 他
- 1-I-4 発達障害を伴った先天性内反足
高知県立療育福祉センター整形外科 高橋 義仁 他

シンポジウム1 先天性内反足の治療

- 1-I-5 X線学的計測に基づいた先天性内反足治療法の検討
市立松原病院整形外科 秋山 晃一 他
- 1-I-6 重度先天性内反足に対する広範軟部組織解離術の成績
名古屋市立大学整形外科 杉村 育生 他
- 1-I-7 先天性内反足の軟部組織解離術—距踵関節解離を行わない後内側解離術
神奈川県立こども医療センター整形外科 亀下喜久男 他
- 1-I-8 先天性内反足に対する軟部組織解離術の適応とタイミング
獨協医科大学越谷病院整形外科 大関 覚 他
- 1-I-9 先天性内反足の治療—保存例と観血例の比較
国立病院東京医療センター整形外科 加藤 哲也 他
- 1-I-10 先天性内反足に対するTurco法による後内方解離術の術後成績と問題点
東京医科大学整形外科 今給黎篤弘 他

25周年記念特別講演1

「足と履物の雑学」

長崎大学名誉教授

鈴木 良平

25周年記念特別講演2

「足関節脱臼骨折の病態と治療」

昭和大学名誉教授

藤巻 悦夫

RA

- 1 - I -11 慢性関節リウマチ患者に見られる第2～5 MTP関節の背側脱臼と前足部変形の関係
大阪厚生年金病院整形外科 藤井隆太郎 他
- 1 - I -12 慢性関節リウマチ患者に生じた前脛骨筋腱皮下断裂の1例
大阪医科大学整形外科 常德 剛 他
- 1 - I -13 慢性関節リウマチにおける後脛骨筋腱機能不全の検討
京都府立医科大学整形外科 高宮 尚武 他

主題1 RAによる足部変形的手術的治療

- 1 - I -14 慢性関節リウマチ患者における足趾形成術の検討
東京女子医科大学膠原病リウマチ痛風センター 水村 珠青 他
- 1 - I -15 RA患者の前足部変形に対するClayton法の術後成績
近畿大学整形外科 辻本 晴俊 他
- 1 - I -16 RA前足部病変に対するresection arthroplasty
東邦大学整形外科 筒井 俊行 他
- 1 - I -17 慢性関節リウマチの前足部変形に対する手術治療と成績(Hohmann変法を用いて)
日本医科大学リウマチ科 加藤 興 他
- 1 - I -18 RA前足部変形に対する中足骨骨切り術変法の短期成績
星ヶ丘厚生年金病院整形外科 大脇 肇
- 1 - I -19 リウマチ中・後足部変形に対する関節固定術の経験
大阪医科大学整形外科 木下 光雄 他

主題2 スポーツによる足の痛み

- 1 - I -20 舟状骨疲労骨折を受傷したスポーツ選手の足部アーチ形態の分析
早稲田大学人間科学部スポーツ科学科 鳥居 俊
- 1 - I -21 スポーツによる足部周辺の痛みと全身動作性
—少年サッカーチームのメディカルチェックの検討より—
川口市立医療センター整形外科 今村 安秀 他
- 1 - I -22 スポーツ選手の立方骨症候群
(財)スポーツ医・科学研究所 亀山 泰 他
- 1 - I -23 小児期の足関節soft tissue impingement症候群の関節鏡視下治療について
むつ総合病院整形外科 西川 真史 他
- 1 - I -24 バレエダンサーの足部・足関節の障害について
永寿総合病院整形外科 平石 英一 他

腫瘍

- 1 - I -25 距骨下関節に発生した滑膜性骨軟骨腫症の1例
群馬大学整形外科 門田 聡 他
- 1 - I -26 慢性足関節痛の原因となった脛骨遠位端 osteoid-osteoma の一例
東京都立墨東病院整形外科 金井 宏幸 他
- 1 - I -27 当科における足底線維腫症の治療経験
九州労災病院整形外科 光安 廣倫 他
- 1 - I -28 後脛骨筋腱鞘内に発生した色素性絨毛結節性滑膜炎の一例
獨協医科大学越谷病院整形外科 井村 純也 他
- 1 - I -29 足関節に発生した色素性絨毛結節性滑膜炎 (PVS) の2例
東京医科大学整形外科 新村光太郎 他
- 1 - I -30 下腿悪性軟部腫瘍切除後のアキレス腱再建術
京都府立医科大学整形外科 石田 敏博 他

<第1日> 《第2会場》

バイオメカニクス・1

- 1 - II - 1 足底腱膜炎症例における足アーチの検討
慶応義塾大学整形外科 小久保哲郎 他
- 1 - II - 2 歩行時における足外側縦アーチの計測
聖母病院整形外科 星野 達 他
- 1 - II - 3 足部縦アーチ形態と母趾屈曲筋力との関係
東芝林間病院リハビリテーション科 渡邊 裕之 他
- 1 - II - 4 荷重時中足骨頭前部横アーチの検討
田北病院整形外科 鈴木 順三 他
- 1 - II - 5 DSIS 3軸アーチパッドの使用効果について—第2報—
東芝病院リハビリテーション科 佐々木克則 他
- 1 - II - 6 足関節 - 距骨下関節複合体の不安定性に対するアーチサポートの効果
渡辺病院整形外科 栃木 祐樹 他
- 1 - II - 7 足白蓋の形態学的検討
奈良県立医科大学整形外科 谷口 晃 他

バイオメカニクス・2

- 1 - II - 8 ばね靭帯線維軟骨複合体の断裂形態に対する解剖学的検討
奈良県立医科大学整形外科 田中 康仁 他
- 1 - II - 9 正常人におけるヒラメ筋と腓腹筋の機能差異—筋電図学的検討—
九州大学整形外科 松尾 篤 他
- 1 - II -10 健常女性における足底圧の検討
東邦大学佐倉病院整形外科 黄 興明 他

- 1 - II -11 全身関節弛緩性と足部の柔軟性との関連性
早稲田大学人間科学部スポーツ科学科 鳥居 俊
- 1 - II -12 変形性膝関節症における脛骨内反変形を考慮した高位脛骨骨切り術の最適化
横浜国立大学工学部生産工学科 坂東 陽子 他
- 1 - II -13 成人の外脛骨障害の病態—扁平足との関連—
大阪医科大学整形外科 森川 潤一 他
- 1 - II -14 成人扁平足に対する観血的治療の小経験
札幌医科大学整形外科 倉 秀治 他

距骨障害

- 1 - II -15 距骨滑車骨軟骨骨折のT1強調像における低信号域の受傷後経過期間との検討
町立榛原総合病院整形外科 東山 一郎 他
- 1 - II -16 距骨離断性骨軟骨炎の診断と治療
獨協医科大学越谷病院整形外科 安村 建介 他
- 1 - II -17 距骨骨軟骨骨折に対する鏡視下骨接合術の手術適応
田無病院整形外科 早稲田明生 他
- 1 - II -18 距骨滑車骨軟骨障害におけるMRIと鏡視所見の検討
練馬総合病院整形外科 宮永 将毅 他
- 1 - II -19 距骨に対する踵骨からの血管柄付き骨移植術の可能性：後脛骨動脈踵骨枝の解剖学的検討
奈良県立医科大学整形外科 田中 康仁 他
- 1 - II -20 距骨体部壊死に対するBlair fusionの治療経験
聖マリアンナ医科大学整形外科 新井賢一郎 他

距骨骨折

- 1 - II -21 Helical CT (MPR画像)を用いた踵骨骨折の骨折型の評価
—特にいわゆるprimary fracture lineについて—
岡山済生会総合病院整形外科 長野 博志 他
- 1 - II -22 踵骨隆起骨折の治療経験
神奈川県リハビリテーション病院整形外科 田口 哲也 他
- 1 - II -23 踵骨骨折に対するWesthues法の検討
東京医科大学霞ヶ浦病院整形外科 中島 一馬 他
- 1 - II -24 踵骨骨折後のサルベージ手術の小経験—subtalar distraction fusion法—
札幌医科大学整形外科 小笹 泰宏 他

外反母趾1

- 1 - II -25 第1中足骨近位骨切り術の際の中足骨骨頭と種子骨の関連
長崎友愛病院整形外科 寺本 司 他

- 1 - II -26 高度外反母趾に対する第1中足骨近位骨切り術の治療成績
聖母病院整形外科 星野 達 他
- 1 - II -27 外反母趾手術における種々の第一中足骨骨切り術に対する生体力学的検討
大阪市立大学整形外科 西村 典久 他
- 1 - II -28 外反母趾に対する両側同時手術例の検討
京都府立医科大学整形外科 生駒 和也 他
- 1 - II -29 外反母趾に対する呼吸性インプラントを用いた手術法の検討
慶應義塾大学月ヶ瀬リハビリテーションセンター 橋本 健史 他
- 1 - II -30 当科における Mitchell 変法の術後成績の検討
東京医科大学整形外科 香取 庸一 他

外反母趾 2

- 1 - II -31 外反母趾の変形増大に関与する一因子
長崎友愛病院整形外科 寺本 司 他
- 1 - II -32 外反母趾における歩行時前足部足底圧分布の検討
Fscan と荷重時全足部 X線撮影を組み合わせる
奈良県立医科大学整形外科 門野 邦彦 他
- 1 - II -33 荷重位単純 X線による外反母趾患者足部縦アーチの解析
慶應義塾大学整形外科 谷島 浩 他
- 1 - II -34 外反母趾における第1中足骨骨頭回旋の X線計測
長崎記念病院整形外科 田代宏一郎 他
- 1 - II -35 Visual Analog Scale による外反母趾患者の主観の評価
東京医科歯科大学整形外科 池田 浩夫 他
- 1 - II -36 当院におけるアンケート調査から見た外反母趾について
(手術に至った症例について)
聖テレジアン病院整形外科 加藤 興 他

25周年記念文化講演

旅の詩歌～人の名前・土地の名前～

早稲田大学

佐佐木幸綱

<第2日> 《第1会場》

麻痺足

- 2 - I - 1 脳性麻痺の尖足変形に対するアキレス腱延長術の成績
愛媛整肢療護園 濱本雄一郎 他
- 2 - I - 2 痙性麻痺足に対する選択的後方筋解離術の効果—3D歩行分析的検討—
福岡県立粕屋新光園整形外科 泉 貞有 他
- 2 - I - 3 痙性尖足に対する選択的後方筋解離術の治療成績
九州労災病院整形外科 白仁田 厚 他

シンポジウム2 弛緩性麻痺足

- 2-I-4 二分脊椎足部内反変形に対する観血的治療の検討
信濃医療福祉センター 朝貝 芳美 他
- 2-I-5 二分脊椎性麻痺足に対する腱移行術の成績
千葉県こども病院整形外科 篠原 裕治 他
- 2-I-6 二分脊椎症による麻痺性足部変形に対する手術治療成績の検討
名古屋市立大学整形外科 富田 浩司 他
- 2-I-7 二次ニューロン障害に起因する内反凹足に合併した
足関節変形・不安定性について
国立大阪病院整形外科 廣島 和夫
- 2-I-8 弛緩性麻痺足に対する三関節固定術の治療成績
九州労災病院整形外科 野村 茂治 他

シンポジウム3 痙性麻痺足

- 2-I-9 痙性麻痺足部変形に対する手術療法
熊本機能病院整形外科 高橋修一朗
- 2-I-10 痙性麻痺足に対する機能再建手術の経験
東京都立府中病院リハビリテーション科 飛松 治基 他
- 2-I-11 痙性麻痺足に対する我々の観血的治療
熊本県こども総合療育センター整形外科 池田 啓一 他
- 2-I-12 痙性麻痺性尖足に対するアキレス腱延長前進術の術後中期成績
札幌医科大学整形外科 吉本 三徳 他
- 2-I-13 脳性麻痺の足部内反・外反変形の治療
滋賀県立小児保健医療センター整形外科 鈴木 茂夫 他

鏡視下手術

- 2-I-14 足底筋膜炎に対する鏡視下手術
至誠会第二病院整形外科 宇佐見則夫 他
- 2-I-15 鏡視下骨間距踵靭帯再建術の中・長期成績
至誠会第二病院整形外科 宇佐見則夫 他
- 2-I-16 足関節鏡視下手術の合併症—神経損傷に対する検討—
公立相馬総合病院整形外科 斎藤 昭 他

25周年記念特別講演3

教育研修講演「乳幼児扁平足の発病と緩解」
大阪市立大学名誉教授

島津 晃

足関節部外傷

- 2 - I -17 INACCURACY OF CONVENTIONAL STRESS TEST IN CLINICAL
DIAGNOSIS OF SIMULATED ANKLE SPRAIN
Biomechanics Laboratory
Dept. of Orthopedic Surgery, Mayo Clinic 藤井 唯誌 他
- 2 - I -18 新鮮足関節外側靭帯損傷に対する機能的装具療法の予後
筑波大学臨床医学系整形外科 石井 朝夫 他
- 2 - I -19 脛骨遠位骨端線損傷の特徴
平塚市民病院整形外科 水谷 憲生 他
- 2 - I -20 脛骨天蓋部の骨軟骨損傷の1例
恵寿総合病院整形外科 土田 敏典 他
- 2 - I -21 足関節捻挫後に生じた希な距骨下関節障害
東京女子医科大学膠原病リウマチ痛風センター
整形外科 川村孝一郎 他

主題3 足関節部外傷の治療

- 2 - I -22 脛骨天蓋骨折に対する創外固定法の応用
東京医科大学整形外科 宮島 久幸 他
- 2 - I -23 創外固定による脛骨天蓋骨折の治療経験
慶友整形外科病院 綾部 敬生 他
- 2 - I -24 足関節三果骨折における後果骨折の治療について
東京慈恵会医科大学整形外科 中野 信宏 他
- 2 - I -25 足関節果部骨折と脛腓間結合損傷との関連について
日本医科大学整形外科 青木 孝文 他
- 2 - I -26 足関節外側靭帯損傷後遺障害例の臨床的検討
社会保険群馬中央総合病院整形外科 長谷川 惇 他
- 2 - I -27 足関節外側靭帯再建術に併せて行った関節鏡検査の工夫と鏡視所見
済生会奈良病院整形外科 杉本 和也 他
- 2 - I -28 足関節外側靭帯損傷の関節内合併症について(当科における足関節鏡所見)
公立藤田総合病院整形外科 菊池 一郎 他
- 2 - I -29 足関節外側靭帯付着部裂離骨折に対する保存的治療
—靭帯断裂と比較した前向き研究—
東京警察病院整形外科 原口 直樹 他

<第2日> 《第2会場》

小児の足部障害

- 2 - II - 1 学童期以降のこどもにみられる足の痛み
国立大阪病院整形外科 廣島 和夫

- 2 - II - 2 イリザロフ法により矯正された小児足部変形症例の術後経過
大阪市立大学整形外科 和田麻由子 他
- 2 - II - 3 当科における小児外反扁平足の治療（アンケート調査を中心に）
名古屋大学整形外科 塩之谷 香 他

画像診断

- 2 - II - 4 足関節 mortise 撮影における至適下腿内旋角度
島根医科大学整形外科 高尾 昌人 他
- 2 - II - 5 CT を用いた踵骨骨折の解剖学的評価法の検討—正常例について—
愛知医科大学整形外科 桜木哲太郎 他
- 2 - II - 6 CT 画像からみた足関節後果骨折の病態
東京警察病院整形外科 原口 直樹 他
- 2 - II - 7 足関節捻挫に伴う Bone bruise、骨軟骨損傷の MRI 評価
横浜市立大学整形外科 堀 武生 他
- 2 - II - 8 遠位脛腓靭帯損傷の診断における MRI の有用性
大田市立病院整形外科 大饗 和憲 他
- 2 - II - 9 MR 画像による足根骨癒合症の検討—癒合部周囲の信号変化について—
阪奈中央病院整形外科 林 宏治 他

アキレス腱障害

- 2 - II - 10 陳旧性アキレス腱断裂に対して自家遊離腱移植による再建術をおこなった
5 例
札幌医科大学整形外科 丹野 巖 他
- 2 - II - 11 Double Tsuge 変法によるアキレス腱縫合術後の早期運動療法
京都府立医科大学整形外科 長沢 浩治 他
- 2 - II - 12 アキレス腱断裂に対する超音波の応用
川崎病院整形外科 山田 徹 他
- 2 - II - 13 アキレス腱皮下断裂に対する保存的装具療法
東邦大学佐倉病院整形外科 芦沢 修一 他
- 2 - II - 14 アキレス腱骨化症の治療経験
群馬大学整形外科 中島 靖行 他
- 2 - II - 15 Achillobursitis interna の治療経験
聖マリアンナ医科大学整形外科 植崎 和人 他

足関節部障害

- 2 - II - 16 腓骨神経麻痺に対する腱移行術例の検討
東邦大学第二整形外科 古屋賀津雄 他
- 2 - II - 17 脛骨・腓骨骨折後に足関節アライメント異常をきたした 1 症例
熊本機能病院整形外科 梅田 修二 他

- 2 - II -18 血管柄付腓骨移植術後の採骨側の足関節変形
札幌医科大学整形外科 金谷 耕平 他
- 2 - II -19 変形性足関節症に対する脛骨低位骨切り術の小経験
札幌医科大学整形外科 井上 篤志 他
- 2 - II -20 当科における足関節固定術の治療成績
大阪市立大学整形外科 西村 典久 他
- 2 - II -21 足関節固定術の予後について
札幌医科大学整形外科 合六 孝広 他

強剛母趾

- 2 - II -22 強剛母趾患者の足部X線計測と歩行時足底分布圧
横浜市立大学整形外科 小林 勇人 他
- 2 - II -23 骨軟骨腫症を伴った強剛母趾の1例
済生会奈良病院整形外科 内山 雅之 他
- 2 - II -24 強剛母趾に対する capsular interposition arthroplasty の治療経験
聖マリアンナ医科大学整形外科 仁木 久照 他
- 2 - II -25 強剛母趾に対する cheilectomy の治療成績
聖マリアンナ医科大学整形外科 仁木 久照 他

ランチョンセミナー

「糖尿病足病変とその対応」

東京女子医科大学糖尿病センター 新城 孝道

中足骨障害

- 2 - II -26 第2、3、4中足骨骨折を伴った第2、3中足趾関節脱臼の1例
順天堂伊豆長岡病院整形外科 中野 裕治 他
- 2 - II -27 中足骨短縮症の治療経験
埼玉県立小児医療センター整形外科 梅村 元子 他
- 2 - II -28 中足骨痛に対する足底挿板療法
東戸塚記念病院整形外科 内田 俊彦 他
- 2 - II -29 有痛性バニオネットに対する第5中足骨近位ドーム状骨切り術
大阪医科大学整形外科 奥田 龍三 他
- 2 - II -30 Freiberg 病に対する中足骨短縮術の長期成績
済生会山形済生病院整形外科 清重 佳郎
- 2 - II -31 MTP 関節脱臼と中足骨頭骨折の治療について
済生会神奈川県病院 吉野 匠 他
- 2 - II -32 外反母趾を伴わない母趾種子骨障害の検討
慶應義塾大学整形外科 島村 知里 他

2 - II -33 仮骨延長法を施行した第4趾短縮症の1例
昭和大学整形外科 市川 二郎 他

治療の工夫1

2 - II -34 小児足部外傷による腱欠損に対し腱移行術を行った2症例
福岡大学整形外科 井上 敏生 他

2 - II -35 凹足変形に対する足根中足関節台形骨切り術の有用性
群馬大学整形外科 金子 洋之 他

2 - II -36 深腓骨神経絞扼性神経障害（前足根管症候群）に対する
手術的治療の検討
マツダ病院整形外科 木村 修司 他

2 - II -37 脛骨骨折後、遅発性に発症した claw-toe deformity の1例
健和会大手町病院整形外科 三原 潤二 他

2 - II -38 金属アレルギーの4症例
長崎記念病院整形外科 田代宏一郎 他

治療の工夫2

2 - II -39 足根骨癒合症に合併した舟状骨疲労骨折の一例
阪奈中央病院整形外科 林 宏治 他

2 - II -40 踵骨部分切除により治癒した踵部難治性潰瘍の1例
姫路聖マリア病院整形外科 柳浦 敬子 他

2 - II -41 難治性踵骨痛症候群に対する低出力体外衝撃波療法
千葉大学整形外科 高橋 謙二 他

2 - II -42 一次性変形性 Lisfranc 関節症の小経験
札幌医科大学整形外科 大坪 英則 他

2 - II -43 Ehlers-Danlos 症候群に合併した高度な足部変形に対して
手術治療を行った1例
札幌医科大学整形外科 相馬 有 他

日本足の外科学会 25年の歩み

平成12年6月30日発行

編集者：第25回日本足の外科学会

会長 今給黎 篤弘

〒160-0023 東京都新宿区西新宿6-7-1

東京医科大学整形外科学教室内

電話 03-3342-6111 FAX 03-3342-5295

